

目次

第17卷, 第1期, 2010年12月28日出版

Volume 17, Number 1, January 28, 2010

· 变应性鼻炎专题 ·

- 1 转化医学在过敏性鼻炎相关研究中的应用[述评]
张罗, 韩德民

- 3 标准化尘螨变应原疫苗舌下免疫治疗变应性鼻炎的临床研究[论著]
李祖望, 许昱, 陶泽璋, 陈婉仪, 邓爱玲, 孔勇刚
**Sublingual immunotherapy with a standardized dermatophagoides
farinae extract for allergic rhinitis**
LI Zuwang, XU Yu, TAO Zezhang, CHEN Wanyi, DENG Ailing, KONG
Yonggang

- 7 194例变应性鼻炎患者的心理健康调查报告[论著]
锡琳, 吕晓飞, 赵岩, 刘仲燕, 张罗
**The pschologic investigation of the 194 patients with allergic
rhiniti**
XI Lin, LU Xiaofei, ZHAO Yan, LIU Zhongyan, ZHANG Luo

- 11 我国西部四城市变应性鼻炎门诊患者相关情况调查[论著]
尹蓉, 刘世喜, 梁传余, 洪苏玲
**Survey on the epidemiological features of allergic rhinitis at out-
patient in western area of China**
YIN Rong, LIU Shixi, LIANG Chuanyu, HONG Suling

- 15 变应性鼻炎鼻黏膜结构变化及微血管重塑实验研究[论著]
刘建国, 刘月辉
**Allergic rhinitis nasal mucosa exposed to allergen
histopathologic and the microvascular remodeling of SD rats**
LIU Jianguo, LIU Yuehui

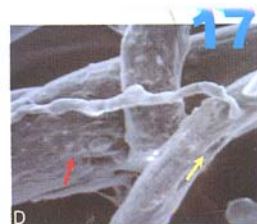

图2 各组鼻中隔黏膜血管铸型扫描电镜观察。D 抗原攻击16周组, 血管壁纤维组织增生(红箭头所示), 内壁粗糙不平, 血管内皮细胞肿胀(黄箭头所示), 血管壁表面见明显压迹, SEM×200



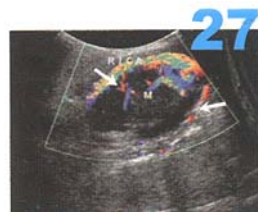

图3 颈动脉体瘤彩色多普勒声像图, 颈内动脉受压移位, 并见动脉细小分支进入瘤体内

论著

- 19

择区性颈清扫和改良性颈清扫术后肩功能的评估及比较

刘木元, 杨熙鸿, 林建英, 郭海鹏, 陈伟正, 徐敏, 彭汉伟

Evaluation of shoulder function in patients after selective neck dissection or modified neck dissection

LIU Muyuan, YANG Xihong, LIN Jianying, GUO Haipeng, CHEN Weizheng, XU Min, PENG Hanwei
- 23

术中喉返神经监测系统在甲状腺开放手术中的应用

韦伟, 韩彬, 李朋, 于志强, 何和平

Application of intraoperative neuromonitoring system in thyroid gland surgery

WEI Wei, HAN Bin, LI Peng, YU Zhiqiang, HE Heping
- 26

颈动脉体瘤的超声影像学特征研究

李娜, 戴晴

Sonographic features of carotid body tumor

LI Na, DAI Qing
- 29

黏着斑激酶与基质金属蛋白酶9在垂体腺瘤中的表达

程超, 张剑

Expressions of focal adhesion kinase and matrix metalloproteinase-9 in pituitary adenomas

CHENG Chao, ZHANG Jian
- 33

新生儿自发性耳声发射与瞬态诱发性耳声发射的相关性

石宝玉, 刘锦峰, 王宁宇, 夏菲, 王辉, 王洵, 原晶晶, 付欣

Correlation between spontaneous otoacoustic emissions and transient evoked otoacoustic emissions in neonate

SHI Baoyu, LIU Jinfeng, WANG Ningyu, XIA Fei, WANG Hui, WANG Xun, YUAN Jingjing, FU Xin



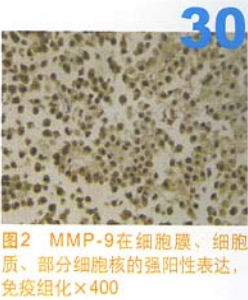

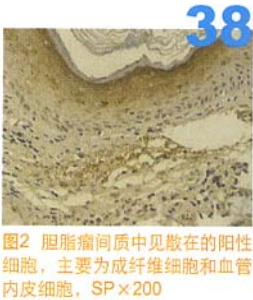

- 37

角化细胞生长因子在中耳胆脂瘤的表达及意义

方练，林刃舆

The expression and significance of keratinocyte growth factor in the regulation of cholesteatoma growth

FANG Lian, LIN Renyu
- 40

Toll样受体4信号途径在大鼠中耳积液中的表达

付涛，王苹，杜宝东，祝威

The expression of TLR4 signaling pathway in rat with secretory otitis media

FU Tao, WANG Ping, DU Baodong, ZHU Wei
- 43

影像导航辅助内镜下额隐窝气房分布解剖特征研究

黄谦，周兵，张罗，马晶影，葛文彤，焦宇，韩德民

The distributional characteristics of frontal recess cells during image navigation assisted endoscopic sinus surgery

HUANG Qian, ZHOU Bing, ZHANG Luo, MA Jingying, GE Wentong, JIAO Yu, HAN Demin

临床经验

- 18

氨溴索治疗豚鼠分泌性中耳炎实验观察

侯玉凡，李泽民，郭颖，姜涛，华娜

病例报道

- 32

舌根部异位甲状腺1例

张会芳，杨红珍，肖士卿
- 47

莱泽-特雷拉综合征

郑晶琼，吴国民，虞义建
- 48

鼻咽癌漏诊1例

胡献惠，黄益灯，夏思文
- 52

会厌脂肪瘤1例

樊伟，丛林海，何晓光

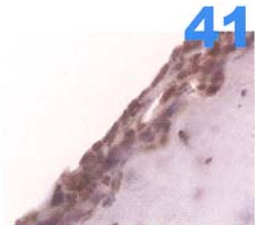

图2 大鼠中耳积液第5天中耳黏膜NF- κ B p65表达，阳性细胞主要位于上皮细胞、间质中的炎性细胞和血管内皮细胞



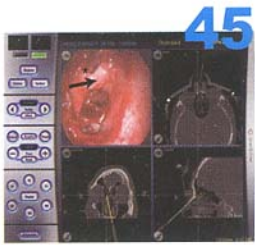

图1 导航影像，ANC（*所示），FC1（箭头所示）

继续教育园地

- 49 推动中国成人语后聋人工耳蜗植入
 杨仕明，李佳楠，韩东一

综述

- 53 慢性嗜酸细胞性鼻及鼻窦炎
 欧阳昱晖，张罗，韩德民

消息

- 6 2010鼻内镜微创手术和技术新进展学习班通知
- 25 2010年首都医科大学附属北京同仁医院耳鼻咽喉头颈外科中心
 北京市耳鼻咽喉科研究所举办学习班通知
- 36 2010全国耳鼻咽喉头颈外科诊疗技术高级研修班通知
- 39 2010鼻内镜外科技术进阶课程第二期（FESS step by step）通知
- 56 《中国耳鼻咽喉头颈外科》杂志投稿须知

广告索引

页码	公司名称	内容
封二	阿斯利康	雷诺考特
对封二	美国领先仿生有限公司	人工耳蜗
对版权	杭州裕华医用光学技术有限公司	耳鼻咽喉头颈外科专业产品
对目次1	杭州桐庐尖端内窥镜有限公司	耳鼻咽喉头颈外科专业产品
封三	先灵葆雅	内舒拿
封底	美敦力	神经监护仪