

目次

第17卷, 第10期, 2010年10月28日出版

Volume 17, Number 10, October 28, 2010

突发性聋专题

- 505 突发性聋治疗概述[述评]
余力生
- 507 突发性聋伴眩晕患者临床特点分析[论著]
唐俊翔, 刘博, 陈秀伍, 段金萍, 赵小燕, 左丽静
The clinical characteristics of idiopathic sudden sensorineural hearing loss with vertigo
TANG Junxiang, LIU Bo, CHEN Xiuwu, DUAN Jinping, ZHAO Xiaoyan, ZUO Lijing
- 511 磁微粒栓塞法突发性聋动物模型建立[论著]
迟晓琳, 夏瑞明, 余力生
Cochlear ischemia induced by circulating iron particles under magnetic control: An animal model for sudden hearing loss
CHI Xiaolin, XIA Ruiming, YU Lisheng
- 514 糖皮质激素鼓室给药治疗突发性聋Meta分析[论著]
赵仁伍, 熊国锋, 陈波蓓
A Meta-analysis of treatment of sudden deafness with intratympanic glucocorticoids administration
ZHAO Renwu, XIONG Guofeng, CHEN Bobei
- 519 突发性聋临床疗效与相关因素探讨[论著]
叶放蕾, 帅华, 张改霞
Correlation factors influence prognosis of sudden deafness
YE Fanglei, SHUAI Hua, ZHANG Gaixia

论著

- 523 钬激光手术治疗早期声门型喉癌疗效分析
张军, 王丽权, 李唐英
Curative effect of holmium laser surgery on early glottic cancer
ZHANG Jun, WANG Liquan, LI Tangying

527

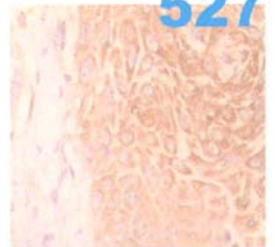

图1 VEGF-D在喉癌组织中的阳性表达, SP×400

533



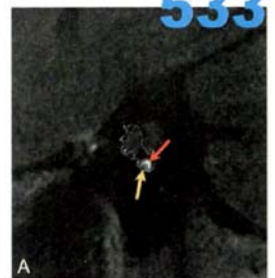

图3 健康受试者8内耳MRI。A 耳蜗底转外淋巴间隙可见对比剂充盈(红箭头所示), 呈高信号影; 内淋巴间隙呈低信号影(黄箭头所示)

526 D2-40标记微淋巴管密度和血管内皮生长因子D在喉癌中的表达及临床意义

詹晓东, 强化龙, 王伟

Expression and their clinical significance of lymphatic microvessel density marked by D2-40 and VEGF-D in laryngeal carcinoma

ZHAN Xiaodong, QIANG Hualong, WANG Wei

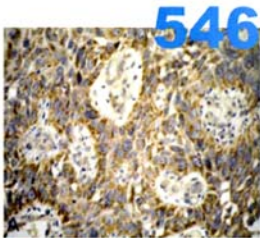

图1 Sema4D (A) 在喉癌组织中的阳性表达。SP×400

531 梅尼埃病内淋巴积水影像学测定

刘芳, 余力生, 黄魏宁, 王振常, 陈青华

Measurement of endolymphatic hydrops in Meniere's disease using magnetic resonance imaging

LIU Fang, YU Lisheng, HUANG Weining, WANG Zhenchang, CHEN Qinghua

537 不同术式治疗鼻内翻性乳头状瘤疗效分析

周宁, 汪银凤, 孙敬武, 李显光, 王亚林

Therapeutic effect of different operation procedures on sinonasal inverted papilloma

ZHOU Ning, WANG Yinfeng, SUN Jingwu, LI Xianguang, WANG Yalin

540 组胺H3受体拮抗剂对变应性鼻炎大鼠的作用

燕志强, 洪锦科, 高盛宏, 张俊, 邵晓丽

Effect of histamine receptor H3 antagonists on allergic rhinitis in rats

YAN Zhiqiang, HONG Jinke, GAO Shenghong, ZHANG Jun, SHAO Xiaoli

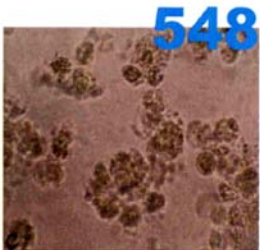

图1 C 40 μ g/ml细胞培养72 h, SABC×10

543 快动眼睡眠相关阻塞性睡眠呼吸暂停低通气综合征的睡眠监测特点

郑雪松, 后农生, 郝锐

Polysomnographic features of obstructive sleep apnea and hypopnea syndrome associated with rapid eye movement

ZHENG Xuesong, HOU Nongsheng, HAO Rui

临床经验

- 522 认知行为疗法在耳鸣治疗中的应用
钟纯, 刘月辉
- 530 学龄儿童阻塞性睡眠呼吸暂停低通气综合征筛查诊断指标探讨
杨扬, 张杰, 刘卫一, 张亚梅
- 536 鼻内镜下局部生理盐水注射治疗鼻出血
刘勇, 倪鑫, 陈惟虎
- 546 Semaphorin 4D在喉癌组织中表达及与血管生成、转移的关系
黄晓玲, 李慧军, 刘江涛
- 548 人参皂甙单体Rh2对人喉癌细胞株Hep-2抗增殖作用
郭凤, 于广久, 朱立营, 郑周红, 常江, 王斌, 陈伟刚
- 555 脑蛋白水解物贴膜治疗外伤性鼓膜穿孔
王雪凌, 张虹, 裴士庚, 段晓辉, 王延臣, 张庆军
- 557 外伤性鼓膜穿孔症状及愈合时间与穿孔部位关系
楼正才, 胡云星, 何建国, 张艳慧
- 559 耳内镜辅助显微镜下内置法鼓膜修补术
张德章, 李志儒, 卫元峡
- 560 贴补治疗外伤性鼓膜穿孔
魏峰, 魏嘉勋

图2 淋巴细胞呈圆形或椭圆形, 数量较少, 染色均匀一致。可见少量破损或死亡的细胞碎片, Lymph $\times 20$

技术与方法

- 550 小鼠脾脏调节性T细胞分离纯化方法比较
范尔钟, 李颖, 锡琳, 欧阳昱晖, 张罗

继续教育园地

- 553 鼓膜穿孔的治疗
潘滔



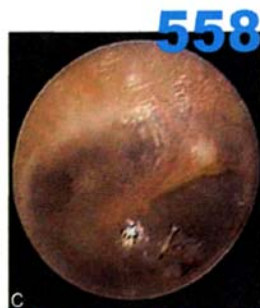

图2 女, 31岁, 右耳紧张部双穿孔, C 13 d后下穿孔愈合, 前下穿孔遗留缝隙

消 息

- 506 《中国耳鼻咽喉头颈外科》、《国际耳鼻咽喉头颈外科杂志》、《中国医学文摘耳鼻咽喉科学》
2011年征订启事
- 518 中国医师协会耳鼻咽喉科医师分会第二届（2010）全国耳鼻咽喉头颈外科医师学术大会征文通知
- 521 第六届全国解剖与临床学术研讨会（头颈部专题）征文通知
- 535 2010年头颈肿瘤诊治新进展学习班通知

广告索引

页码	公司名称	内容
封二	阿斯利康	雷诺考特
对封二	爱耳伟业	登康网
对版权	杭州裕华医用光学技术有限公司	耳鼻咽喉头颈外科专业产品
对目次1	杭州桐庐尖端内窥镜有限公司	耳鼻咽喉头颈外科专业产品
封三	先灵葆雅	开瑞坦
封底	美敦力	神经监护仪