

目次

第17卷, 第11期, 2010年11月28日出版

Volume 17, Number 11, November 28, 2010

变应性鼻炎专题

- 561 重视过敏性鼻炎研究[述评]
张罗, 韩德民

- 563 鼻用激素预防治疗变应性鼻炎临床研究[论著]
宁显会, 邢志敏, 王旻, 高志红
Clinical study of prophylactic effect of budesonide on allergic rhinitis
NING Xianhui, XING Zhimin, WANG Min, GAO Zhihong

- 567 鼻用激素与孟鲁司特钠治疗中重度持续性变应性鼻炎的随机对照研究[论著]
孟娟, 张虹婷, 刘世喜
Randomized controlled clinical trial comparing Budesonide plus Montelukast and Loratadine plus Montelukast for treatment of moderate and severe persistent allergic rhinitis
MENG Juan, ZHANG Hongting, LIU Shixi

- 571 变应性鼻炎联合用药及鼻用激素维持治疗的疗效[论著]
张珂, 柯嘉, 马芙蓉, 张迎宏, 王琳, 赵建辉, 谢立锋, 鹿培泉, 赵艳萍, 许嘉, 朱丽
Efficacy of combined therapy and maintenance treatment with intranasal glucocorticoid on allergic rhinitis
ZHANG Ke, KE Jia, MA Furong, ZHANG Yinghong, WANG Lin, ZHAO Jianhui, XIE Lifeng, LU Peiquan, ZHAO Yanping, XU Jia, ZHU Li

- 575 儿童及成人变应性鼻炎患者症状及生活质量评估[论著]
曹瑞娟, 许昱, 陶泽璋, 张怡, 陈婉仪, 邓爱玲
Analysis of symptoms and quality of life in adults and children with allergic rhinitis
CAO Ruijuan, XU Yu, TAO Zezhang, ZHANG Yi, CHEN Wanyi, DENG Ailing

图1 鼻腔中高分化黏液表皮样癌(低度恶性), 肿瘤呈浅分叶状, 回声不均匀, 少血流

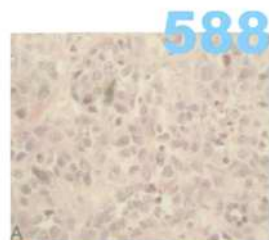

图2 HIF-1α反义寡核苷酸结合放疗组中HIF-1α与VEGF、p53蛋白表达, A 荷瘤裸鼠肿瘤, HE×400

580

粉尘螨点刺试验与粉尘螨鼻黏膜激发实验相关性分析[论著]

刘洪燕, 徐盈盈, 程可佳, 倪超, 汪审清

Relativity of nasal provocation test and skin prick test in patients with perennial allergic rhinitis

LIU Hongyan, XU Yingying, CHENG Kejia, NI Chao, WANG Shenqing

论 著

583

唾液腺恶性肿瘤的超声征象及与病理类型关系

荣雪余, 贾文秀, 冀鸿涛, 黄慧莲, 马腾, 朱强

Sonographic appearances of malignant salivary gland tumors and the pathological classification

RONG Xueyu, JIA Wenxiu, JI Hongtao, HUANG Huilian, MA Teng, ZHU Qiang

586

缺氧诱导因子1 α 反义寡核苷酸对喉鳞状细胞癌的放疗增效作用

李震, 屈永涛, 李晓明, 路秀英, 张佳宁

A study of enhancement of radiosensitivity of the allograft model of human laryngeal squamous carcinoma in nude mice by hypoxia inducible factor-1 α (HIF-1 α) anti-sense oligodeoxynucleotide

LI Zhen, QU Yongtao, LI Xiaoming, LU Xiuying, ZHANG Jianing

591

内镜下经鼻入路暴露岩尖的解剖研究

彭振兴, 尹金淑, 胡吟燕, 白娟, 徐先发

The anatomical study of transnasal endoscopic approach to petrous apex

PENG Zhenxing, YIN Jinshu, HU Yinyan, BAI Juan, XU Xianfa

595

中国数字化可视人体咽鼓管薄层断层解剖研究

孙悍军, 谭立文, 单希征, 刘光久, 龙顺波, 马丽涛, 李娜, 张绍祥

The sectional anatomy of the Eustachian tube in the Chinese visible human

SUN Hanjun, TAN Liwen, SHAN Xizheng, LIU Guangjiu, LONG Shunbo, MA Litao, LI Na, ZHANG Shaoxiang

590

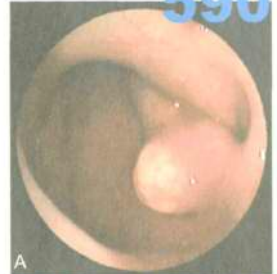

图1 A 电子鼻咽喉镜检查, 右侧咽鼓管圆枕内侧缘有一表面光滑的肿块

593

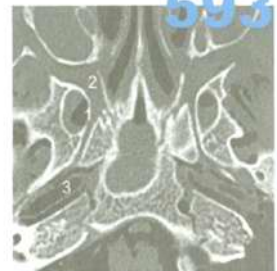

图4 翼管 (1) 前口在蝶窦孔 (2) 的后方, 后口正对颈内动脉管水平段 (3)

599

面肌痉挛责任血管压迫面神经根的解剖特点

赵永宏, 蔡其刚, 张炎, 肖昌武, 翁维

Microanatomic study on the facial nerve and their adjacent vessels in idiopathic hemifacial spasm

ZHAO Yonghong, CAI Qigang, ZHANG Yan, XIAO Changwu, WENG Wei



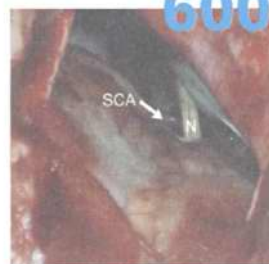

图1 小脑上动脉 (SCA) 主干压迫面神经根 (N) 前内上部

603

3D-FIESTA序列在先天性内耳畸形中应用

何立岩, 王振常, 鲜军舫, 杨本涛, 燕飞

Role of 3D-FIESTA sequence in congenital inner ear malformations

HE Liyan, WANG Zhenchang, XIAN Junfang, YANG Bentao, YAN Fei

临床经验

607

鼻侧切开额眶联合入路治疗鼻颅眶沟通肿瘤

张晓斌, 王泰敏, 王浩, 渠敬锋, 欧阳林辉

609

鼻咽浆细胞瘤

仇志强, 席克虎, 马春霞

611

脑肿瘤误诊为耳源性脑脓肿分析

马荣昌, 元立国, 杨振刚, 李勇强

613

Th1/Th2细胞因子在变应性鼻炎患者中表达

潘刚强, 袁岳沙, 陈杰

615

新生儿喉软骨软化及相关疾病

王桂香, 张亚梅, 刘卫一

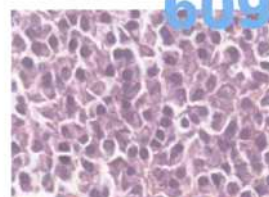

图1 浆细胞样细胞呈弥漫分布, 细胞分化程度各异, 间质较少, HE × 100

病例报道

590

咽鼓管圆枕黏液囊肿1例

郑晶琼, 叶秀菊, 虞义建, 梁耕田, 吴国民

606

虫类外耳道异物2例

李为



消息

- 562
- 《中国耳鼻咽喉头颈外科》、《国际耳鼻咽喉头颈外科杂志》、《中国医学文摘耳鼻咽喉科学》
2011年征订启事
- 566
- 第六届全国解剖与临床学术研讨会（头颈部专题）征文通知

广告索引

页码	公司名称	内容
封二	阿斯利康	雷诺考特
对封二	美国领先仿生有限公司	人工耳蜗
对版权	杭州裕华医用光学技术有限公司	耳鼻咽喉头颈外科专业产品
对目次1	杭州桐庐尖端内窥镜有限公司	耳鼻咽喉头颈外科专业产品
封三	先灵葆雅	内舒拿
封底	美敦力	神经监护仪