

目次

第17卷, 第6期, 2010年6月28日出版

Volume 17, Number 6, June 28, 2010

述评

- 281 喉及喉咽癌喉功能保全性治疗动向
刘绍严, 屠规益

论著

- 285 喉癌喉部分切除术切缘状况与患者预后的相关性研究
孙树军, 李文美, 赵立民, 王洪增, 郭美红, 刘清明
Prognosis and surgical margin of the partial laryngectomy
SUN Shujun, LI Wenmei, ZHAO Limin, WANG Hongzeng,
GUO Meihong, LIU Qingming
- 288 Snail、Slug和E-cadherin在鼻咽癌中的表达及临床意义
孟大为, 暴继敏, 孙静, 李宝月, 马云鹏, 李哲
Expression of the Snail, Slug, and E-cadherin and their clinical significance in nasopharyngeal carcinoma
MENG Dawei, BAO Jimin, SUN Jing, LI Baoyue, MA Yunpeng, LI Zhe
- 291 比较不同材料人工听骨听力重建术
郑雅丽, 龚树生, 于子龙, 李永新
Discussion of influencing factors on effect of ossicular chain reconstruction
ZHENG Yali, GONG Shusheng, YU Zilong, LI Yongxin
- 294 前庭下神经炎的临床分析
张道宫, 樊兆民, 韩月臣, 于刚, 王海波
Clinical features of inferior vestibular neuritis
ZHANG Daogong, FAN Zhaomin, HAN Yuechen, YU Gang,
WANG Haibo
- 297 良性阵发性位置性眩晕预后分析
郭向东, 叶放蕾, 李莹, 张治成, 杨晓
Prognostic factors of benign paroxysmal positional vertigo
GUO Xiangdong, YE Fanglei, LI Ying, ZHANG Zhicheng, YANG Xiao

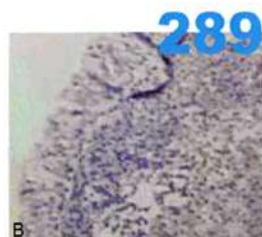

图1 鼻咽癌和鼻咽炎性组织在 Slug、Snail、E-cadherin 中的阳性表达, Slug、Snail 主要定位于胞核和胞浆, E-cadherin 多定位于胞膜和胞膜, 呈紫蓝色为着色细胞。B Slug 在鼻咽炎性组织中的阳性表达, HE × 100

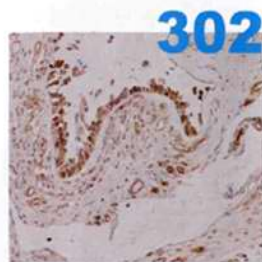

图2 CRS黏膜上皮TGF-β2表达强阳性, 主要为基底细胞和黏膜下成纤维细胞, ABC × 200

301

上皮-间充质营养单位在慢性鼻及鼻窦炎发病机制中的作用

王彤, 臧洪瑞, 张盛忠, 范尔钟, 李云川

Role of epithelial mesenchymal trophic unit in chronic rhinosinusitis

WANG Tong, ZANG Hongrui, ZHANG Shengzhong, FAN Erzhong, LI Yunchuan

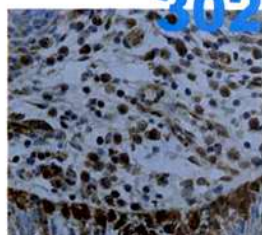

图3 CRS黏膜固有层炎性细胞表达TGF- β 2强阳性, 主要为嗜酸性粒细胞, ABC $\times 400$

305

SEB/OVA变应性鼻炎模型中调节性T细胞的作用研究

马靖, 刘涛

Effect of regulatory T cell in SEB/OVA allergic rhinitis of animal model

MA Jing, LIU Tao

308

鼻内镜手术局部麻醉的临床观察

黄纯, 舒畅, 张焰, 孙常领, 沈佳

Local anesthesia in endoscopic sinus surgery

HUANG Chun, SHU Chang, ZHANG Yan, SUN Changling, SHEN Jia

311

多道睡眠监测在儿童睡眠呼吸障碍诊断中的应用

马京琪, 肖洋, 王军, 叶京英

Diagnostic value of polysomnography in children with sleep disordered breathing

MA Jingqi, XIAO Yang, WANG Jun, YE Jingying

314

咽异感症与精神焦虑及抑郁症状相关性研究

万汉锋, 金建新, 刘学军, 高金建, 凡启军, 陈波蓓, 黄加云

Study on the correlation among anxiety, depression and pharyngeal paraesthesia

WAN Hanfeng, JIN Jianxin, LIU Xuejun, GAO Jinjian, FAN Qijun, CHEN Bobei, HUANG Jiayun

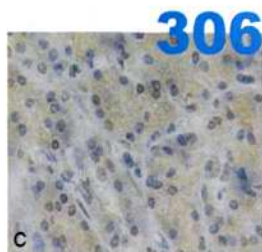

图1 C OVA+SEB组, 鼻中隔黏膜Foxp3阳性细胞数较少, 免疫组化 $\times 250$

临床经验

- 318 误诊为分泌性中耳炎的病例分析
胡明, 马元煦, 李丽
- 320 先天性耳前瘻管感染期手术
张峰, 姚红兵, 徐洁
- 321 鼻咽腔浸泡在放射性颅底骨坏死鼻内镜手术后的作用
黄波, 司勇锋, 江河, 杨涌, 李冰, 覃颖, 李敏
- 322 慢性中耳炎颞骨CT中鼻部影像学改变
杜锦朵, 王丽, 马芙蓉, 潘滔
- 324 中下鼻道联合径路治疗上颌窦良性病变
董吕华, 侯秋来, 毛华杰, 赵波
- 326 鼻内镜下联合尖牙窝穿刺术治疗真菌性上颌窦炎
毛庆杰, 宗建华
- 328 舌扁桃体肥大治疗分析
黄伟欣, 许凤山, 何振锋, 陈有德, 廖美珍, 杨玉珍
- 330 腺样体切除术对儿童慢性鼻及鼻窦炎的疗效观察
金卫东

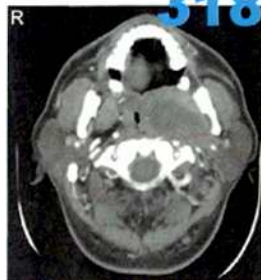

图1 颈部增强CT轴位, 左咽旁间隙肿块伴囊变, 考虑左侧腮腺深叶多形性腺瘤

病例报道

- 300 高压氧治疗致鼓膜穿孔1例
李飞, 万红, 裴新峰, 赛热娜
- 332 鼻腔纽扣电池异物的诊断和治疗
刘宏建, 王广科, 马嵩, 谢卫民



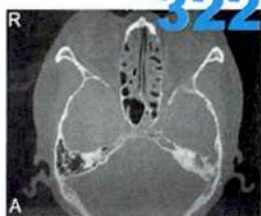

图1 颞骨CT轴位, A 中耳炎合并鼻窦炎

继续教育园地

- 333 EB病毒诱导基因3蛋白的生物学效应
沈慧, 张罗



消息

- 304 2010年头颈肿瘤诊治新进展学习班通知
- 310 第十八届耳鼻咽喉头颈外科解剖学习班通知
- 313 中耳炎基础及临床研究新进展学习班通知
- 319 2010年国际眩晕论坛第一轮通知
- 325 中国医师协会耳鼻咽喉科医师分会第二届(2010)全国耳鼻咽喉头颈外科医师学术大会征文通知
- 327 2010年北京国际鼻科学论坛通知
- 329 第三届国际睡眠呼吸障碍论坛暨第十三届睡眠呼吸障碍诊治高级研修班通知
- 331 第三届(2010)头颈手术解剖与功能手术学习班通知
- 336 第二十六届鼻内镜外科技术学习班——额窦手术专项技术研修班通知

广告索引

页码	公司名称	内容
封二	阿斯利康	雷诺考特
对封二	爱耳伟业	聋康网
对版权	杭州裕华医用光学技术有限公司	耳鼻咽喉头颈外科专业产品
对目次1	杭州桐庐尖端内窥镜有限公司	耳鼻咽喉头颈外科专业产品
封三	先灵葆雅	恩理思
封底	美敦力	神经监护仪