

目次

第17卷, 第7期, 2010年7月28日出版

Volume 17, Number 7, July 28, 2010

论著

- 337 鼻咽癌治疗后颈转移灶残留或复发的再治疗
覃扬达, 司勇锋, 张政, 黄波, 周日晶, 陆锦龙, 李冰, 兰桂萍, 翁敬锦
Re-treatment of residual/recurrent cervical metastasis after radiotherapy for nasopharyngeal carcinoma
QIN Yangda, SI Yongfeng, ZHANG Zheng, HUANG Bo, ZHOU Rijin, LU Jinlong, LI Bing, LAN Guiping, WENG Jingjin
- 340 腮腺部分切除术在腮腺浅叶下极良性肿瘤中的临床价值
吕晓智, 殷学民, 张磊涛, 李燕
Clinical value of partial parotidectomy for benign tumor in posterior-inferior part of parotid superficial lobe
LU Xiaozhi, YIN Xuemin, ZHANG Leitao, LI Yan
- 343 喉癌中Fas、FasL和Fas相关死亡结构域蛋白的表达及其意义
孙海丽, 郭华, 刘玉和, 李挺, 肖水芳
Significance of Fas, FasL and FADD expression in squamous cell carcinoma of larynx
SUN Haili, GUO Hua, LIU Yuhe, LI Ting, XIAO Shuifang
- 346 人类端粒酶逆转录酶在鼻腔鼻窦内翻性乳头状瘤恶性转化过程中的表达
王岸柳, 刘红刚, 张波, 侯琳
Expression of human telomerase reverse transcriptase in malignant transformation of sinonasal inverted papilloma
WANG Anliu, LIU Honggang, ZHANG Bo, HOU Lin
- 349 煤矿井下噪声暴露工人畸变产物耳声发射检测
翟春生, 刘泊, 刘华, 钟硕, 苗伟, 赵坚
Detection of distortion product otoacoustic emission in noise exposure coal miners working underground
ZHAI Chunsheng, LIU Bo, LIU Hua, ZHONG Shuo, MIAO Wei, ZHAO Jian



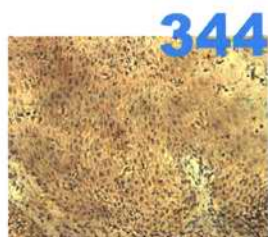

图3 喉高分化鳞癌胞浆FADD表达阳性, SP×400

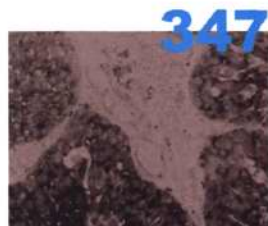

图2 hTERT在恶变的鼻腔鼻窦内翻性乳头状瘤中的表达, 原位杂交×400

352 难治性中耳真菌感染的诊治分析

刘湘, 陈崇喜, 杨琼

Clinical features and treatment of refractory mycotic otitis media

LIU Xiang, CHEN Chongxi, YANG Qiong

355 青海地区突发性聋发病危险因素分析

凌宁, 杨英, 李善红

The observation on risk factors of the sudden sensorineural hearing loss in Qinghai

LING Ning, YANG Ying, LI Shanhong

358 言语诱发听性脑干反应的潜伏期特性分析

符秋养, 梁勇, 苏园园, 王涛

Latency characteristics of speech evoked auditory brainstem response

FU Qiuyang, LIANG Yong, SU Yuanyuan, WANG Tao

363 鼻内镜术后术腔清理频率对疗效的影响

翟立杰, 石林, 李勇

Effect of repeated debridement on the efficacy of endoscopic sinus surgery

ZHAI Lijie, SHI Lin, LI Yong

366 户尘螨过敏与血清嗜酸细胞阳离子蛋白的关系

倪超, 徐盈盈, 刘洪燕, 程可佳, 汪审清

Relationship between Dermatophagoides pteronyssinus sensitivity and serum Eosinophil cationic protein

NI Chao, XU Yingying, LIU Hongyan, CHENG Kejia, WANG Shenqing

369 阻塞性睡眠呼吸暂停低通气综合征患者的心理状况分析

高云, 马丽涛, 张彩, 孙悍军, 吕明, 杨金丽, 李红云, 单希征

Psychological status of patients with obstructive sleep apnea hypopnea syndrome

GAO Yun, MA Litao, ZHANG Cai, SUN Hanjun, LU Ming, YANG Jinli, LI Hongyun, SHAN Xizheng

372 舌骨上肌与喉内肌的同步肌电生理实验研究

周霓, 徐志文, 温文胜

Electromyographic study of suprahyoid muscles and intrinsic laryngeal muscles in dogs

ZHOU Ni, XU Zhiwen, WEN Wensheng

353



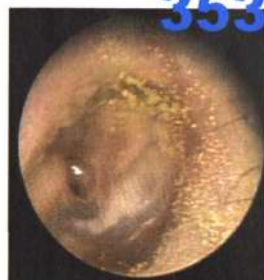

图2 鼓膜大穿孔, 鼓室内可见大量白色真菌

379

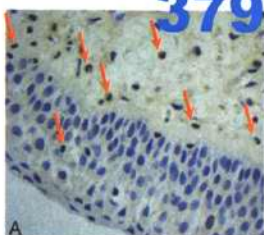

图1 Galectin-3 (A, 红箭头所示) 在鼻息肉组织中的表达, 免疫组化×400

临床经验

- 362 耳后进路全翻内植法治疗鼓膜大穿孔
张炳辉, 王晓晖, 肖玉丽, 郭化敏, 刘鸣
- 376 低温等离子射频及针形电刀在腺样体扁桃体切除术中的联合应用
张庆翔, 于振坤, 李光飞, 孟玮, 刘宏刚, 胡慧英
- 377 鼻内镜下鼻甲黏膜下成形术切口的改良
龙益兴, 应根东, 邱景山, 徐展, 朱能, 俞亮, 刘白梅, 章晓妍
- 379 鼻息肉组织半乳凝素3和胞间黏附分子1表达在嗜酸细胞浸润中的意义
孔红, 刘巍巍, 郑军, 高鸽, 张旭鹤
- 381 水通道蛋白3在鼻息肉组织中的表达
张鑫, 张书玲
- 383 上颌窦内翻性乳头状瘤的临床分析
方练, 洪娟, 周健
- 385 鼻腔硅胶扩张引流管临床应用观察
张永杰, 王彤, 臧洪瑞
- 387 显微镜下耳廓假性囊肿切除术
吴年周, 贺建桥, 陈一新, 陈君, 赵锐, 周晓东, 宁伯祥, 唐红旗
- 388 穿刺抽液射频治疗耳廓假性囊肿
吴国会
- 389 穿刺持续负压引流治疗耳廓假性囊肿
朱洪源, 毛鑫礼, 李小燕, 吴国民

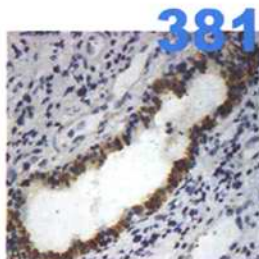

图2 A 鼻息肉组织固有层腺体AQP3强表达, SP×400



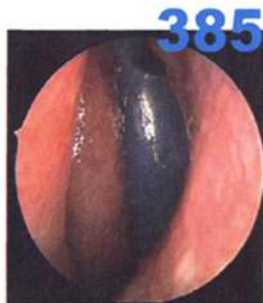

图2 术后1周随访, 中鼻道留置短硅胶管

继续教育园地

- 391 对耳廓假性囊肿治疗的认识
潘滔

消息

339	2010年头颈肿瘤诊治新进展学习班通知
342	第十八届耳鼻咽喉头颈外科解剖学习班通知
348	2010第二届东亚国际耳科医学研讨会
351	2010年国际眩晕论坛第一轮通知
354	中国医师协会耳鼻咽喉科医师分会第二届(2010)全国耳鼻咽喉头颈外科医师学术大会征文通知
365	2010年北京国际鼻科学论坛通知
371	第三届国际睡眠呼吸障碍论坛暨第十三届睡眠呼吸障碍诊治高级研修班通知
378	第三届(2010)头颈手术解剖与功能手术学习班通知
380	第二十六届鼻内镜外科技术学习班——额窦手术专项技术研修班通知
384	第五届全国鼻窦及颅底内镜微创外科新技术学习班通知
386	补充说明

广告索引

页码	公司名称	内容
封二	阿斯利康	雷诺考特
对封二	美国领先仿生有限公司	人工耳蜗
对版权	杭州裕华医用光学技术有限公司	耳鼻咽喉头颈外科专业产品
对目次1	杭州桐庐尖端内窥镜有限公司	耳鼻咽喉头颈外科专业产品
封三	先灵葆雅	内舒拿
封底	美敦力	神经监护仪