

目次

第17卷, 第8期, 2010年8月28日出版

Volume 17, Number 8, August 28, 2010

论 著

- 393 甲状旁腺全切除术治疗难治性继发性甲状旁腺功能亢进
花瞻, 张凌, 姚力, 卞维静
Total parathyroidectomy for secondary hyperparathyroidism
HUA Zhan, ZHANG Ling, YAO Li, BIAN Weijing
- 396 头颈部鳞状细胞癌细胞热疗后HSP70/HSP90的表达规律及其抑制对热疗疗效的影响
崔晓波, 于兆衍, 刘伟, 李玲香, 王薇, 郑艳秋
HSP70/HSP90 Expression in CA9-22 after thermotherapy and the effect of inhibition of HSP70/HSP90 expression on the efficacy of thermotherapy
CUI Xiaobo, YU Zhaoyan, LIU Wei, LI Lingxiang, WANG Wei, ZHENG Yanqiu
- 399 稳定表达siRNA-STAT3基因Hep-2细胞系的建立
孙红村, 王俊阁, 皮丽宏, 高昆
Construction of stable expression of siRNA-STAT3 gene in Hep-2 cell line
SUN Hongcun, WANG Junge, PI Lihong, GAO Kun
- 403 人工耳蜗植入在Mondini畸形患者中的应用
万良财, 郭梦和, 陈浩, 刘双秀, 陈帅君, 龚剑
Cochlear implantation in patients with Mondini malformation
WAN Liangcai, GUO Menghe, CHEN Hao, LIU Shuangxiu, CHEN Shuaijun, GONG Jian
- 407 缺血后处理减轻缺血再灌注大鼠耳蜗血管损伤的研究
常傲霜, 童雪涛, 卓贤露, 刘鲜林, 陈乾美
Protection of ischemic postconditioning on cochlear ischemia and reperfusion injury in rats
CHANG Aoshuang, TONG Xuetao, ZHUO Xianlu, LIU Xianlin, CHEN Qianmei

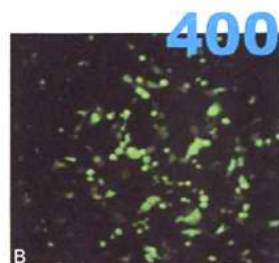

图2 瞬时转染24 h后的Hep-2细胞荧光表达量, 荧光显微镜×100



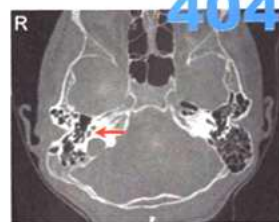

图2 颞骨HRCT轴位, Mondini畸形, 右侧耳蜗仅1.5转(箭头所示), 左侧耳蜗仅显示底转

- 411 多巴胺对豚鼠噪声性听力损失的保护作用

郭玲玲, 余力生, 李兴启

The protective effect of dopamine on the noise-induced hearing loss of guinea pigs

GUO Lingling, YU Lisheng, LI Xingqi

- 415 鼻息肉中碳酸酐酶IX表达与嗜酸细胞浸润相关性分析

林海, 林董, 陈贤明, 张贤

Correlation of carbonic anhydrase IX expression and eosinophils infiltration in nasal polyps

LIN Hai, LIN Dong, CHEN Xianming, ZHANG Xian

- 418 利多卡因雾化吸入麻醉在频闪喉镜检查中的应用

李进让, 汪海燕, 沈春彩, 刘阳

Nebulized lidocaine inhalation for stroboscopy

LI Jinrang, WANG Haiyan, SHEN Chuncai, LIU Yang

- 421 小儿下呼吸道异物500例临床分析

袁林林, 娄卫华, 桑建中

Clinical analysis on 500 children with tracheobronchial foreign bodies

YUAN Linlin, LOU Weihua, SANG Jianzhong

- 423 外科手术治疗对阻塞性睡眠呼吸暂停低通气综合征患者生活质量的影响

沈尚楹, 王红梅, 杨相立, 刘吉祥, 王林, 秦永欣

The health-related quality of life in patients with obstructive sleep apnea hypopnea syndrome after surgical treatment

SHEN Shangying, WANG Hongmei, YANG Xiangli, LIU Jixiang, WANG Lin, QIN Yongxin

临床经验

- 406 耳内镜下鼓膜置管治疗儿童分泌性中耳炎

柏正群, 周素珍, 李曼, 颜晓梅, 董晓斌

- 427 高频电凝治疗颌面部脉管性疾病

李锁兰, 雷鸣, 申凤江, 曾海燕, 王文文

409

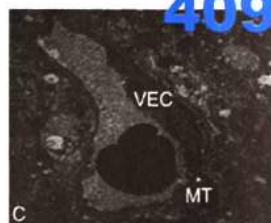

图1 血管纹血管透射电镜观察结果对比, 透射电镜 $\times 16\ 000$ 。C 缺血后处理组, 血管内皮细胞形态完整, 细胞核清晰, 线粒体数量增多, 排列尚整齐。VEC血管内皮细胞, MT线粒体

416



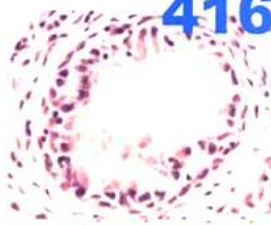

图2 鼻息肉组织中浆液性腺体腺腔扩大, 腺体内皮细胞多呈嗜酸性改变, HE $\times 400$

429 腮腺内部分切除术治疗腮腺多形性腺瘤
刘洪泉, 张文东

431 慢性化脓性中耳炎再次手术及原因分析
刘鹏, 李士新, 孙德义, 甄莹

433 唐山地区小儿分泌性中耳炎现状及分析
闫宏岭, 田佳新, 李凤伟

435 自制上颌窦置管器治疗慢性上颌窦炎
刘领波, 李红英

437 鼻内镜手术麻醉方式选择
喻国冻, 张田, 周定刚, 罗香梅

439 经上颌窦硅胶板修复眶底骨折
逢明杰, 姜霄晖

441 鼻内镜下低温等离子泪囊鼻腔吻合术
熊志洁, 章松勤, 董玉春, 陈龙

443 鼻内镜下经双径路应用电动吸切器治疗腺样体肥大
姚书霞, 郜向丽, 王倩

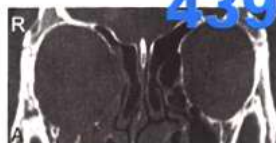

图1 鼻窦CT冠状位。A 右眼下颌骨肌中断

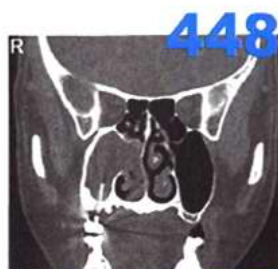

图1 鼻窦CT冠状位, 示右侧鼻腔及上颌窦腔内软组织密度影, CT值42 Hu。上颌窦窦口扩大, 窦外侧壁增厚, 窦底可见螺钉植入

综述

445 无创正压通气在小儿气道疾病的临床应用
刘大波, 周婧

病例报道

448 人工种植牙植入上颌窦致鼻息肉形成1例
王建国



消息

402	2010年国际眩晕论坛第一轮通知
410	中国医师协会耳鼻咽喉科医师分会第二届（2010）全国耳鼻咽喉头颈外科医师学术大会征文通知
420	2010第二届东亚国际耳科医学研讨会
426	2010年北京国际鼻科学论坛通知
430	第二十六届鼻内镜外科技术学习班——额窦手术专项技术研修班通知
434	第三届（2010）头颈手术解剖与功能手术学习班通知
436	第三届国际睡眠呼吸障碍论坛暨第十三届睡眠呼吸障碍诊治高级研修班通知
440	2010年头颈肿瘤诊治新进展学习班通知
442	第五届全国鼻窦及颅底内镜微创外科新技术学习班通知
444	第六届全国解剖与临床学术研讨会（头颈部专题）征文通知

广告索引

页码	公司名称	内容
封二	阿斯利康	雷诺考特
对封二	爱耳伟业	聋康网
对版权	杭州裕华医用光学技术有限公司	耳鼻咽喉头颈外科专业产品
对目次1	杭州桐庐尖端内窥镜有限公司	耳鼻咽喉头颈外科专业产品
封三	先灵葆雅	开瑞坦
封底	美敦力	神经监护仪