

目次

第17卷, 第9期, 2010年9月28日出版

Volume 17, Number 9, September 28, 2010

论著

- 449 分化型甲状腺癌手术中暴露并保护甲状旁腺的必要性分析
杜伟, 刘善廷, 黑虎, 赵铭
Study on the necessity to find and protect the parathyroid glands in the differentiated thyroid cancer surgery
DU Wei, LIU Shanting, HEI Hu, ZHAO Ming

- 452 RECK基因在鼻咽癌中的表达及其临床意义
周冬妮, 邓燕飞, 曾亮, 殷平
Expression of RECK gene in nasopharyngeal carcinoma and its clinical significance
ZHOU Dongni, DENG Yanfei, ZENG Liang, YIN Ping

- 455 初发鼻咽癌差异基因的染色体定位及功能分析
林森, 黄振校, 李文峰, 张春鸿, 方潇碧, 廖志芬
Function and chromosome location of differentially expressed genes in primary nasopharyngeal carcinoma
LIN Sen, HUANG Zhenxiao, LI Wenfeng, ZHANG Chunhong, FANG Xiaobi, LIAO Zhisu

- 459 病史两问法在良性阵发性位置性眩晕诊断中的意义
马鑫, 李蕾, 余力生
Significance of typical complaints in diagnosis of benign paroxysmal positional vertigo
MA Xin, LI Qiang, YU Lisheng

- 462 国内眩晕研究的文献计量学分析
张洪庆, 林琤, 郎军添, 范静平
Evaluation of papers on vertigo studies in China
ZHANG Hongqing, LIN Cheng, LANG Juntian, FAN Jingping

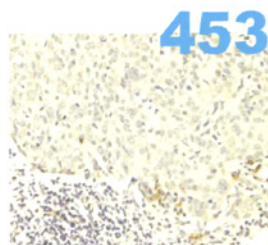

图2 RECK mRNA在NPC原发灶中的阳性表达, 原位杂交×400

图1 GABA能神经元在正常大鼠听皮层中的分布, GABA能神经元主要分布在II~IV听皮层中, 以锥形细胞和中小圆形细胞为主, SP×200

466 大鼠单侧耳蜗损毁对听皮层 γ 氨基丁酸能神经元分布的影响
王勤瑛, 华清泉, 肖伯奎, 汪审清, 鲁裕玉
Effect of unilateral cochlea ablation on distribution of gamma-aminobutyric acid ergic neurons in auditory cortex of rats
WANG Qinying, HUA Qingquan, XIAO Bokui, WANG Shengqing, LU Yuyu

469 山西省听力残疾人抽样调查结果分析
张芩娜, 杨向茹, 张艳红, 周丽媛, 于文咏
Analysis of hearing disability patients in Shanxi province
ZHANG Qinna, YANG Xiangru, ZHANG Yanhong, ZHOU Liyuan, YU Wenyong

473 蝶窦气化程度与蝶窦周围相关结构关系的影像分析
崔顺九, 韩德民, 于文玲, 周兵, 王振常
Study of the pneumatization of sphenoid sinus and structures related to the sphenoid sinus in CT
CUI Shunjiu, HAN Demin, YU Wenling, ZHOU Bing, WANG Zhenchang

477 慢性鼻及鼻窦炎中筛骨病理学分析和CT的诊断价值
谷京城, 李玉霞, 孙旭云, 穆兰, 刘振华
Pathological changes of the ethmoid bones in chronic rhinosinusitis and the clinical diagnostic value of CT
GU Jingcheng, LI Yuxia, SUN Xuyun, MU Lan, LIU Zhenhua

480 常年性持续性变应性鼻炎患者鼻黏膜组织中类固醇受体- β mRNA的表达
罗鸿, 刘珺, 王先松, 梁晋军, 曾平凡, 严能兵, 沈莹, 姜妍, 王鹏举
Expression of corticosteroids receptor mRNA in nasal mucosa in patients with persistent allergic rhinitis
LUO Hong, LIU Jun, WANG Xiansong, LIANG Jinjun, ZENG Pingfan, YAN Nengbing, SHEN Ying, JIANG Yan, WANG Pengju

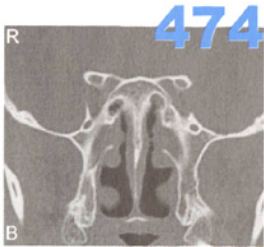

图1 鼻窦CT冠状位示蝶窦甲型气化

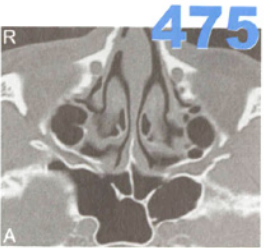

图3 鼻窦CT示颈内动脉全管型(右), 半管型(左)

485 应用肉毒杆菌毒素建立阻塞性睡眠呼吸暂停低通气综合征

动物模型的研究

王伊宁, 李森恺, 叶京英

Animal model of obstructive sleep apnea hypopnea syndrome built with injection of botulinum toxin into genioglossus

WANG Yining, LI Senkai, YE Jingying

临床经验

484 耳部原发性横纹肌肉瘤

赵慧贤, 朱丽雅, 叶放蕾, 彭丹丹

491 熊果酸诱导人舌鳞状细胞癌Tca8113细胞凋亡的作用

李爱霞, 赵玉林, 张军辉

493 鼻内镜下额窦开放术

周汝环, 徐明安, 谢金, 胡燕明

495 鼻内镜下摘除上颌窦囊肿的术式探讨

李旭征, 张淑香, 李开元

497 外伤性脑脊液鼻漏鼻内镜治疗分析

高云海, 李蕾

499 真菌球型蝶窦炎经鼻内镜手术及疗效分析

吴秀云, 胡世民, 王建国

501 内镜鼻窦手术临床分析

刘新霞, 田传美

503 内镜下腺样体切除治疗儿童慢性鼻及鼻窦炎

吕凌燕, 张骞, 王玉芝

病例报道

458 手法复位治疗学龄前儿童良性阵发性位置性眩晕1例

谢华顺, 马芙蓉

488 内淋巴囊低度恶性腺癌1例并文献复习

戴艳红, 王冬梅, 徐新运, 黄正华, 高下

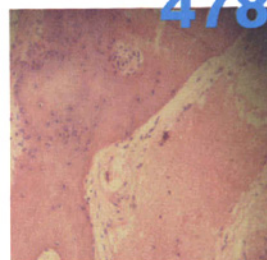

图4 筛骨骨小梁有明显的骨髓纤维化现象, 骨髓腔内类似于骨髓炎的改变, HE×200

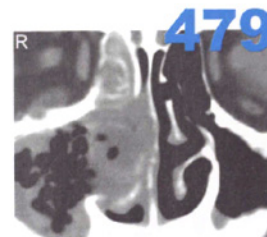

图7 右侧鼻窦炎。鼻窦CT冠状位, 示右侧筛骨增厚, CT值均值为360.5 Hu

消息

- 451 中国医师协会耳鼻咽喉科医师分会第二届（2010）全国耳鼻咽喉头颈外科医师学术大会征文通知
- 496 第三届国际睡眠呼吸障碍论坛暨第十三届睡眠呼吸障碍诊治高级研修班通知
- 498 2010年头颈肿瘤诊治新进展学习班通知
- 500 第六届全国解剖与临床学术研讨会（头颈部专题）征文通知
- 504 2010年先天性外中耳畸形的外科治疗学习班通知

广告索引

页码	公司名称	内容
封二	阿斯利康	雷诺考特
对封二	美国领先仿生有限公司	人工耳蜗
对版权	杭州裕华医用光学技术有限公司	耳鼻咽喉头颈外科专业产品
对目次1	杭州桐庐尖端内窥镜有限公司	耳鼻咽喉头颈外科专业产品
封三	先灵葆雅	内舒拿
封底	美敦力	神经监护仪