

目次

第18卷, 第1期, 2011年1月28日出版

Volume 18, Number 1, January 28, 2011

述评

- 001 亚科划分是医学科学发展趋向
屠规益

论著

- 003 游离股前外侧穿支血管皮瓣修复上颌骨切除后缺损
房居高, 黄志刚, 廉猛, 王琪, 马泓智, 江玲燕, 于振坤, 陈晓红, 陈学军, 周维国, 韩德民
Application of anterolateral thigh flap for reconstruction of the defect after maxillectomy
FANG Jugao, HUANG Zhigang, LIAN Meng, WANG Qi, MA Hongzhi, JIANG Lingyan, YU Zhenkun, CHEN Xiaohong, CHEN Xuejun, ZHOU Weiguo, HAN Demin

- 006 外耳道及中耳恶性肿瘤的临床分析
赵慧贤, 朱丽雅, 叶放蕾, 彭丹丹
Carcinoma of the external auditory canal and middle ear
ZHAO Huixian, ZHU Liya, YE Fanglei, PENG Dandan

- 009 Polo样激酶1在喉鳞状细胞癌中的表达及意义
曹华, 史广涛
Expression of PLK1 in laryngeal squamous cell carcinoma
CAO Hua, SHI Guangtao

- 013 眼耳脊椎发育不良
钱燕妮, 赵守琴, 龚树生, 王丹妮, 李洁
Oculo-auriculo-vertebral spectrum
QIAN Yanni, ZHAO Shouqin, GONG Shusheng, WANG Danni, LI Jie

- 017 激光辅助镫骨手术治疗耳硬化症的系统评价
楼响瑜, 赵守琴, 李洁
The systematic review of stape surgery assisted by laser on otosclerosis
LOU Xiangyu, ZHAO Shouqin, LI Jie

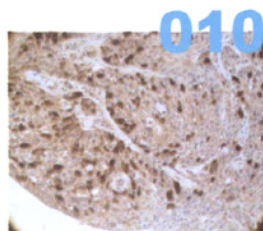

图2 PLK1在中分化喉鳞状细胞癌中阳性表达, SP×200

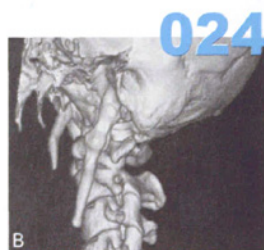

图1 B 茎突三维重建显示茎突全貌

- 021

耳鸣不同治疗方案的疗效观察

陈婕, 黄平, 李明

Tinnitus efficacy of different treatment programs

CHEN Jie, HUANG Ping, LI Ming
- 025

肺表面活性蛋白A在变应性鼻炎患者鼻黏膜和血清中的表达

任杰, 邓玉琴, 陶泽璋, 肖伯奎

The expression of SP-A in nasal mucosa and blood serum of patients with allergic rhinitis

REN Jie, DENG Yuqin, TAO Zezhang, XIAO Bokui
- 029

急性侵袭性真菌性鼻及鼻窦炎的临床和病理学观察

何春燕, 朴颖实, 田澄, 李丽丽, 刘红刚

Clinicopathologic study of acute invasive fungal rhinosinusitis

HE Chunyan, PIAO Yingshi, TIAN Cheng, LI Lili, LIU Honggang
- 033

闭合性喉气管损伤手术指征与手术时机的探讨

马丽晶, 王军, 叶京英, 杨庆文, 徐文, 刘健慧

The indication and timing of surgical treatment for blunt laryngotracheal trauma

MA Lijing, WANG Jun, YE Jingying, YANG Qingwen, XU Wen, LIU Jianhui

临床经验

- 012

X线胶片夹板在预防鼻中隔术后穿孔中的应用

杨光东, 虞红莲, 程东斌, 凌丹, 邓华燕, 马刚
- 037

鼻内镜下钩突尾端切除治疗前组鼻窦炎

李永强, 张文山, 皮士军, 于德先, 张作勇
- 039

内镜下腺样体分度在儿童腺样体肥大诊治中的应用

陆军, 余新泽, 孙敬武
- 041

外耳道胆脂瘤临床分析

吴秀云, 王春华, 胡世民
- 043

鼻息肉中细胞间黏附分子1和E-选择素的表达及意义

刘大英, 张燕, 李胜水, 李双标, 许华

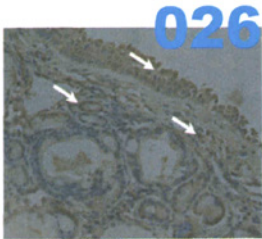

图1 变应性鼻炎组, SP-A主要表达于浸润上皮层、腺体及黏膜固有层的炎性细胞中(箭头所示), 免疫组化×400

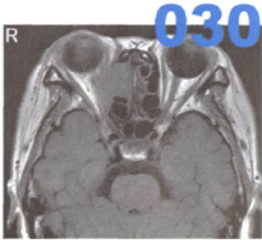

图1 鼻窦MRI轴位, 示病变累及右侧眼眶, 眶壁骨质不连续, 视神经模糊不清, 右侧眼球突出

034

病例报道

- 024 茎突舌骨韧带骨化1例
姜绍红, 张庆泉, 孙岩, 王强
- 045 颈部坏死性筋膜炎侵蚀面动脉、颈动脉鞘1例
麻琼钺, 黄益灯, 黄子喜, 胡献惠, 郑英松, 陈春宵
- 054 鼻泪管平滑肌瘤1例
马丁, 王全桂



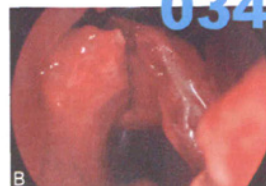

图1 喉气管急性损伤, 气管与环状软骨未完全断裂, 行靖喘吻合术。术中支撑喉镜探查, B 气管右侧与环状软骨断裂, 黏膜撕脱

继续教育园地

- 047 《变应性鼻炎及其对哮喘的影响》指南2010年修订版解读
马玲, 李华斌

会议纪要

- 055 第三届国际睡眠呼吸障碍论坛(北京)会议纪要
叶京英, 陈惟虎

消息

- 005 2011年全国甲状腺肿瘤外科治疗专题学术会议征稿通知
- 008 2011年全国感音神经性聋专题学术会议征稿通知
- 011 2011鼻内镜外科技术进阶课程第四期(FESS step by step)通知
- 016 2011上海国际耳鼻咽喉头颈外科论坛第一轮会议通知
- 020 2011年首都医科大学附属北京同仁医院耳鼻咽喉头颈外科北京市耳鼻咽喉科研究所举办学习班和学术会议目录
- 028 2011年全国阻塞性睡眠呼吸暂停低通气综合征专题学术会议征稿通知

041

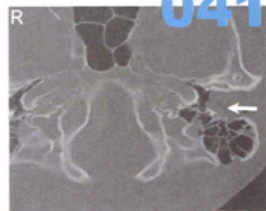

图1 颞骨CT轴位, 左侧外耳道内可见软组织密度影(箭头所示), 后壁可见骨质破坏, 向后累及乳突

- 038
- 第二届COPD和睡眠呼吸疾病国际会议通知
- 046
- 2011年全国鼻部感染与变态反应专题学术会议征稿通知

投稿须知

- 056
- 《中国耳鼻咽喉头颈外科》杂志投稿须知

广告索引

页码	公司名称	内容
封二	阿斯利康	雷诺考特
对封二	美国领先仿生有限公司	人工耳蜗
对版权	杭州裕华医用光学技术有限公司	耳鼻咽喉头颈外科专业产品
对目次1	杭州桐庐尖端内窥镜有限公司	耳鼻咽喉头颈外科专业产品
封三	先灵葆雅	内舒拿
封底	美敦力	神经监护仪