

目次

第18卷, 第6期, 2011年6月28日出版

Volume 18, Number 6, June 28, 2011

论著

- 281 带有真皮下血管网脂肪片I期重建颅底缺损
刘文胜, 祁永发, 唐平章, 王晓雷, 陈默启, 李德志
Study on one stage reconstruction of cranial base defects with preserved subcutaneous vascular network fat-graft
LIU Wensheng, QI Yongfa, TANG Pingzhang, WANG Xiaolei, CHEN Moqi, LI Dezhi



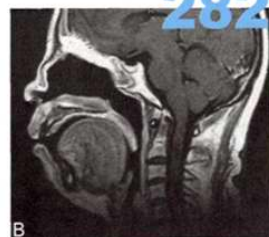

图2 带有真皮下血管网脂肪片修复颅底缺损的MRI图像。B 手术后6个月, 脂肪片与颅底融合成一体, 无坏死、塌陷或移位, 颅内外面平整

- 284 口咽鳞状细胞癌患者治疗及预后因素分析
许德斌, 陈文宽, 郭朱明, 张淦, 杨安奎, 宋明, 李秋梨
Treatments and prognosis of patients with squamous cell carcinoma of the oropharynx
XU Debin, CHEN Wenkuan, GUO Zhuming, ZHANG Quan, YANG Ankui, SONG Ming, LI Qiuli

- 288 细胞学检查在 ≥ 4 cm甲状腺结节中的假阴性率研究
叶栋, 沈志森, 沈晓涵, 裘世杰, 邬振华, 丁华新, 汪春年
Investigation of false-negative rate of cytology in thyroid nodules ≥ 4 cm
YE Dong, SHEN Zhisen, SHEN Xiaohan, QIU Shijie, WU Zhenhua, DING Huaxin, WANG Chunnian

- 291 低氧诱导因子-1 α 反义寡核苷酸联合化疗对Hep-2细胞的影响
路秀英, 李晓明, 宋冬梅, 韩海平
The effect of HIF-1 α antisense oligonucleotide and chemotherapy on the growth and apoptosis of Hep-2 laryngeal squamous carcinoma cells
LU Xiuying, LI Xiaoming, SONG Dongmei, HAN Haiping



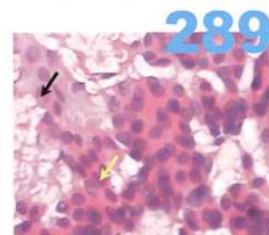

图1 甲状腺乳头状癌, 毛玻璃状核, 核内假包涵体(黑箭头所示)、核沟(黄箭头所示), HE $\times 400$

- 295 Jab1靶向shRNA质粒构建及其对Hep-2细胞目的基因沉默效应
李海霞, 曹华
Construction of shRNA plasmid specifically targeting Jab1 and the effects of down-regulation of Jab1 on cell proliferation of human laryngeal cancer cell line Hep-2
LI Haixia, CAO Hua

- 299 根据鼓室积液物理特性处理伴腺样体肥大的分泌性中耳炎
向明亮, 吴皓, 王振涛, 黄琦, 孟国珍, 陈祁
Different treatment strategy for patients with secretory otitis media and adenoid vegetation based on the character of tympanic effusion

XIANG Mingliang, WU Hao, WANG Zhentao, HUANG Qi, MENG Guozhen, CHEN Qi

- 303 裸鼠面瘫模型诱导型一氧化氮合酶表达分析
全世明, 蔡金华, 褚亚明, 刘健, 高志强

Expression of iNOS in the facial motoneuron of nude mice with facial nerve axotomy

QUAN Shiming, CAI Jinhua, CHU Yaming, LIU Jian, GAO Zhiqiang

- 307 鼻内镜手术治疗鼻腔黏膜接触点性头痛
王佳, 尹金淑

Clinical outcomes of contact point headaches treated with endoscopic surgery

WANG Jia, YIN Jinshu

- 311 变应原皮肤点刺试验与儿童变应性鼻炎进程变化的相关性
张杰, 张星, 陈敏, 赵靖, 郝津生, 张亚梅

Skin prick test and allergic rhinitis nature course in children

ZHANG Jie, ZHANG Xing, CHEN Min, ZHAO Jing, HAO Jinsheng, ZHANG Yamei

- 315 上颌窦后鼻孔息肉中嗜酸性粒细胞浸润与白细胞介素5表达
钱进, 李雪盛, 李厚恩, 刘亮, 孙建军

Observation on eosinophils infiltration and IL-5 expression in antrochoanal polyps

QIAN Jin, LI Xuesheng, LI Hou'en, LIU Liang, SUN Jianjun

- 318 阻塞性睡眠呼吸暂停低通气综合征手术的主观和客观疗效分析
霍红, 李五一, 田旭, 刘建汉, 神平, 余蓉, 王剑, 徐春晓

Investigation of outcomes of surgical treatment for patients with obstructive sleep apnea hypopnea syndrome

HUO Hong, LI Wuyi, TIAN Xu, LIU Jianhan, SHEN Ping, YU Rong, WANG Jian, XU Chunxiao

296

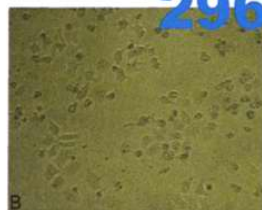

图1 B pJab1重组质粒转染细胞后, 倒置显微镜×400

304

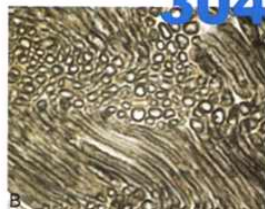

图4 面瘫14 d裸鼠左侧面神经(未损伤侧), 因剪切作用在图中同时可见神经横切面和纵切面, 面神经排列规整、髓鞘完整、厚度均匀, 纵切面可见郎飞结节, B 银酸染色×1000

- 322 儿童阻塞性睡眠呼吸暂停低通气综合征围手术期处理
王旭平, 罗伟, 常英展, 缪东生, 何飞
Perioperative management of obstructive sleep apnea hypopnea syndrome in children
WANG Xuping, LUO Wei, CHANG Yingzhan, MIAO Dongsheng, HE Fei

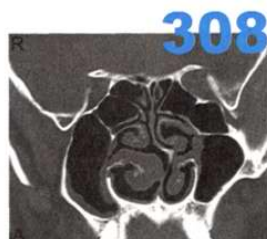

图1 鼻窦CT冠状位, A 术前, 鼻中隔嵴与左侧中鼻甲、下鼻甲接触, 无鼻窦炎、鼻息肉、鼻腔肿块征象

临床经验

- 298 扁桃体切除术后并发出血的临床分析
王彩云, 王朝山, 周立娟
- 325 预防先天性耳前瘻管术后复发技巧
王钧, 焦传家, 焦琳
- 327 分泌性中耳炎对听力阈值的影响
李孝丰, 李霞, 王中亮, 徐丽
- 329 成人咽鼓管咽口/圆枕比值与分泌性中耳炎相关性
张向博, 张品, 刘军
- 331 鼓室硬化的高分辨CT表现与手术对比
王燕玲, 秦兆冰, 李素娟, 陈秀兰
- 333 腺样体切除术出血原因及预防方法
朱宇宏, 王丽, 柳忠禄
- 335 阻塞性睡眠呼吸暂停低通气综合征患者合并高血压的临床分析
刘勇, 崔玉萍



图3 鼻息肉组织, IL-5蛋白高表达, 且主要集中于Eos, 呈深棕色, 免疫组化×200

病例报道

- 302 颈部良性对称性脂肪瘤病1例
张志梅, 曹文栋, 李俊峰, 安新山, 张玲染, 苏淼, 李宁



消息

- 290 第十九届耳鼻咽喉头颈外科解剖学习班通知
- 294 第十八期鼻内镜微创外科培训班通知
- 306 2011年嗓音医学及嗓音外科学习班通知
- 310 2011年OSAHS外科实用技术及焦点问题研讨会暨第14届睡眠呼吸障碍诊治高级研修班通知
- 326 第六届小儿耳鼻咽喉头颈外科新进展研讨会通知
- 328 第十届新华耳科论坛暨颞骨及侧颅底解剖训练班通知
- 334 第二届全国听力筛查、诊断及干预培训班通知
- 336 2011鼻内镜微创手术技术与鼻科学进展学习班通知

广告索引

页码	公司名称	内容
封二	阿斯利康	雷诺考特
对封二	美国领先仿生有限公司	人工耳蜗
对版权	杭州裕华医用光学技术有限公司	耳鼻咽喉头颈外科专业产品
对目次1	杭州桐庐尖端内窥镜有限公司	耳鼻咽喉头颈外科专业产品
封三	先灵葆雅	内舒拿
封底	美敦力	神经监护仪