

中国医疗保健国际交流促进会系列杂志
中文核心期刊
中国科技论文统计源期刊
世界华人耳鼻咽喉头颈外科学会官方杂志

ISSN 1672-7002
CN11-5175/R



中国耳鼻咽喉头颈外科

ZHONGGUO ER BI YANHOU TOUJING WAIKE

*CHINESE ARCHIVES OF
OTOLARYNGOLOGY-HEAD AND NECK SURGERY*

2013年12月 第20卷

December 2013, Vol.20, No.12

论 著

游离组织瓣修复头颈部术后缺损并发组织瓣坏死的原因分析 魏宏明等

利用残余耳垂修复累及耳廓的外耳道鳞状细胞癌术区缺损 余文发等

茎突综合征临床误诊分析 董淑霞等

鼻中隔偏曲患者术后鼻阻力变化的研究 马赉等

同期鼻腔扩容术联合改良悬雍垂腭咽成形术治疗

阻塞性睡眠呼吸暂停低通气综合征 李景慧, 吴红敏

第12期

ISSN 1672-7002



中华人民共和国国家卫生和计划生育委员会主管

中国医疗保健国际交流促进会 北京市耳鼻咽喉科研究所主办

目次

第20卷, 第12期, 2013年12月28日出版

Volume 20, Number 12, December 28, 2013

论著

617

游离组织瓣修复头颈部术后缺损并发组织瓣坏死的原因分析

魏宏明, 李振东, 刘宏伟, 李树春

Analysis for the reason of postoperative complications of free tissue flaps which were used to repair the vacancy of head and neck tumors

WEI Hongming, LI Zhendong, LIU Hongwei, LI Shuchun

626

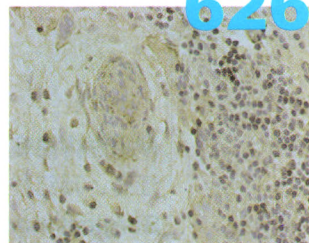

图1 RECK在外耳道鳞状细胞癌细胞浆中表达, SP×400

621

E6.BARF1p调控自杀基因CD/UPRT.UL49的表达

对鼻咽癌细胞的体外杀伤效应

卿菁, 赵素萍, 蒋卫红, 章华

Lethal effect of the expression of suicide gene CD/UPRT.UL49 modulated by E6.BARF1p on nasopharyngeal carcinoma cells in vitro

QING Jing, ZHAO Suping, JIANG Weihong, ZHANG Hua

625

逆向诱导半胱氨酸丰富蛋白和基质金属蛋白酶9蛋白

在外耳道鳞状细胞癌中的表达

刘湘, 陈崇喜, 林森, 周静, 王春雷, 王武庆

Expression and clinical significance of RECK and MMP9 in the external auditory canal squamous cell carcinoma

LIU Xiang, CHEN Chongxi, LIN Sen, ZHOU Jing, WANG Chunlei, WANG Wuqing

627

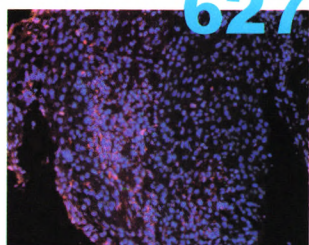

图7 MMP9在外耳道鳞状细胞癌组织细胞质内可见红色亮光, 免疫荧光×200

629

利用残余耳垂修复累及耳廓的外耳道鳞状细胞癌术区缺损

余文发, 王萍, 马慧敏, 鲁保才, 王慧敏

Use of residual earlobe to repair auricular defect of external auditory canal squamous cell carcinoma

YU Wenfa, WANG Ping, MA Huimin, LU Baocai, WANG Huimin

632

茎突综合征临床误诊分析

董淑霞, 卫元峡, 金海江, 张德章

Research on misdiagnosis of styloid process syndrome

DONG Shuxia, WEI Yuanxia, JIN Haijiang, ZHANG Dezhang

635

侵犯眶内鼻窦囊肿的手术治疗

江涛, 孙红村, 张建耀, 胡建道, 江文博

Surgical management of sinus cyst invaded the orbit

JIANG Tao, SUN Hongcun, ZHANG Jianyao, HU Jiandao, JIANG Wenbo

639

鼻中隔偏曲患者术后鼻阻力变化的研究

马赟, 刘翔, 邹华, 陈美恒

Changes of nasal resistance after surgery in patients with nasal septum deviation

MA Yun, LIU Xiang, ZOU Hua, CHEN Meiheng

642

同期鼻腔扩容术联合改良悬雍垂腭咽成形术治疗
阻塞性睡眠呼吸暂停低通气综合征

李景慧, 吴红敏

Nasal cavity expansion simultaneously combined with
Han-uvulopalatopharyngoplasty for obstructive sleep
apnea hypopnea syndrome

LI Jinghui, WU Hongmin

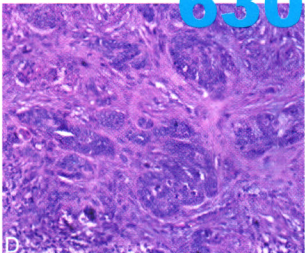

图2 D 肿瘤细胞分化差, 异型性明显, 无角化珠形成, 属低分化鳞状细胞癌, HE × 100



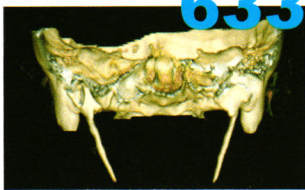

图2 螺旋CT三维重建后清晰显示双侧茎突过长

临床经验

- 645 儿童分泌性中耳炎病因与咽鼓管圆枕形态的相关性
田佳新, 王军, 王荣新
- 647 上气道阻塞患者术后早期鼻阻力值分析
韩宇丹, 佟佳梅, 焦宇, 郭宇
- 649 缝扎法在儿童扁桃体切除术中的应用
谢志刚
- 651 保留喉软骨框架的喉垂直部分切除术
张浩亮, 于锋, 龚辉成, 张群慧
- 653 低温等离子辅助扁桃体切除术与传统手术疗效的比较
项光早, 胡建文, 陈伟军
- 655 内镜下三线减张法与鼻中隔黏膜下切除术矫正鼻中隔偏曲疗效分析
张春雨

继续教育园地

- 656 “主刀”思维培训在年轻外科医师成长中的作用
陈晓红, 李云
- 658 浅论临床-科研“两栖型”研究生培养
王向东, 张罗
- 659 听力学课程设置的思考与体会
王硕, 王媛, 张华

636

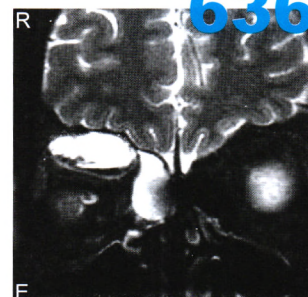

图1 E 眼眶MRI冠状位T₂WI, 右侧筛窦囊肿呈哑铃状, 累及额窦及眼眶, 相互连接通道狭窄引流不畅所致

637

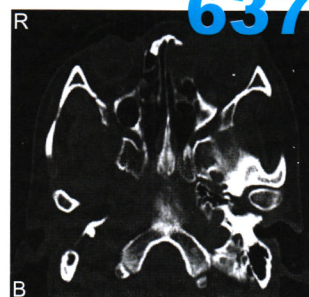

图2 鼻窦CT, B 轴位, 示左侧筛窦囊肿累及眼眶, 连接通道较粗大



索引

660 《中国耳鼻咽喉头颈外科》2013年第20卷主题词索引

消息

- 620 《中国耳鼻咽喉头颈外科》2014年征订启事
- 628 《国际耳鼻咽喉头颈外科杂志》2014年征订启事
- 631 第四届东亚耳科研讨会征文通知
- 634 更正
- 646 《中国耳鼻咽喉头颈外科》、《国际耳鼻咽喉头颈外科杂志》开通网络远程投稿审稿系统
- 648 上海交通大学医学院附属新华医院耳鼻咽喉头颈外科博士后招聘启事
- 650 2014年起本刊直接使用缩略语的医学词汇

广告索引

页码	公司名称	内容
封二	阿斯利康	普米克令舒
对封二	美国领先仿生有限公司	人工耳蜗
对版权	杭州裕华医用光学技术有限公司	耳鼻咽喉头颈外科专业产品
对目次1	杭州桐庐尖端内窥镜有限公司	耳鼻咽喉头颈外科专业产品
封三	艾克松	全新一代电子鼻咽喉镜
封底	美敦力	综合手术动力系统



Medtronic
美敦力

综合手术动力系统 IPC

应对耳鼻咽喉头颈外科手术更多挑战

- 双泵设计
- 兼容多种手柄
- 360° 刀头旋转
- EndoscrubII内窥镜冲洗功能
- 大尺寸触摸屏
- 多插口同时工作
- 80000rpm Visao高速耳钻



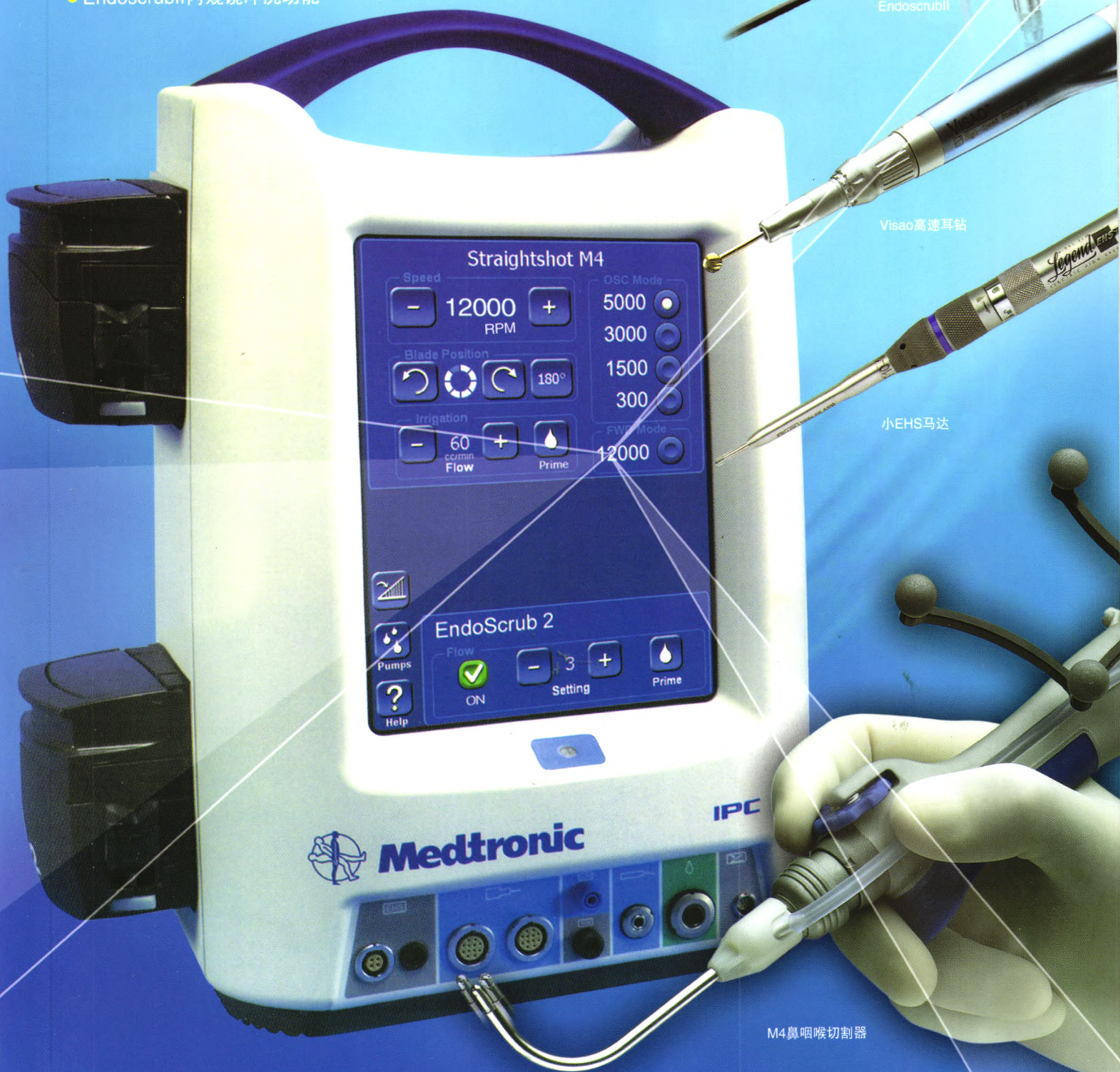

美敦力(上海)管理有限公司
电话: (021)20325888
传真: (021)50800978

美敦力 北京办事处
电话: (010)58698989
传真: (010)85150866

美敦力 广州办事处
电话: (020)87323661
传真: (020)87324961

美敦力 西安办事处
电话: (029)87206030
传真: (029)87206425

美敦力 成都办事处
电话: (028)86199528
传真: (028)86199538

美敦力 武汉办事处
电话: 027-68850636
传真: 027-68850632

美敦力 沈阳办事处
电话: 024-22815626
传真: 024-22815632

美敦力 南京办事处
电话: 025-83248099
传真: 025-83241005

美敦力 杭州办事处
电话: (0571)87396101
传真: (0571)87396102

产品注册证号: SFDA (I) 20102542747 京医械广审 (文) 第2012030072号
禁忌内容或注意事项详见说明书

ISSN 1672-7002 CN 11-5175/R 邮发代号: 82-613 国内定价: 15.00元

Medtronic Xomed, Inc.