

中国医疗保健国际交流促进会系列杂志
中文核心期刊
中国科技论文统计源期刊
世界华人耳鼻咽喉头颈外科学会官方杂志

ISSN 1672-7002
CN11-5175/R



中国耳鼻咽喉头颈外科

ZHONGGUO ER BI YANHOU TOUJING WAIKE

CHINESE ARCHIVES OF

OTOLARYNGOLOGY-HEAD AND NECK SURGERY

2013年3月 第20卷

March 2013, Vol.20, No.3

论 著

国内喉癌中人乳头状瘤病毒阳性率的Meta分析 郜晶等

内镜辅助鼓室给药治疗老年突发性聋 李长青等

中耳炎相关研究趋势的文献计量学分析 田芳洁等

影响Z形腭咽成形术联合颏舌肌前移舌骨悬吊术手术疗效的相关因素分析 孙晓强, 张玉君

藏族成人中高血糖与正常血糖咽旁间隙感染患者的临床特点分析 巴罗等

小儿甲状舌管囊肿和瘻管术后复发因素的探讨及再次手术治疗 马静等

第 3 期

ISSN 1672-7002



9 771672 700130



中华人民共和国卫生部主管

中国医疗保健国际交流促进会 北京市耳鼻咽喉科研究所主办

目次

第20卷, 第3期, 2013年3月28日出版

Volume 20, Number 3, March 28, 2013

论 著

- 113 国内喉癌中人乳头状瘤病毒阳性率的Meta分析
郜晶, 李慧军, 刘江涛
HPV positive rate of laryngeal carcinoma in China: a Meta analysis
GAO Jing, LI Huijun, LIU Jiangtao
- 117 头颈部出血的救治体会
陈秀梅, 张庆泉, 宋西成, 栾建刚, 张华, 孙岩, 王丽, 柳忠禄
Management of bleeding in head and neck area
CHEN Xiumei, ZHANG Qingquan, SONG Xicheng, LUAN Jiangang, ZHANG Hua, SUN Yan, WANG Li, LIU Zhonglu
- 121 内镜辅助鼓室给药治疗老年突发性聋
李长青, 李刚, 张景华, 董淑萍, 王萱, 王娜
Otoendoscope-assisted transtympanic injection for sudden deafness in the elderly
LI Changqing, LI Gang, ZHANG Jinghua, DONG Shuping, WANG Xuan, WANG Na
- 123 甲强龙与地塞米松治疗突发性聋的对比研究
汪建, 武肖娜, 彭华
Comparative study of methylprednisolone and dexamethasone in treatment of sudden deafness
WANG Jian, WU Xiaona, PENG Hua
- 126 分泌性中耳炎中Foxp3⁺CD4⁺CD25⁺T细胞的初步研究
王丹妮, 李洁, 赵守琴, 王阳, 杨琳
Role of Foxp3⁺CD4⁺CD25⁺T cells in otitis media with effusion
WANG Danni, LI Jie, ZHAO Shouqin, WANG Yang, YANG Lin
- 129 中耳炎相关研究趋势的文献计量学分析
田芳洁, 刁明芳, 孙建军
Bibliometric analysis of the trends of otitis media literatures
TIAN Fangjie, DIAO Mingfang, SUN Jianjun



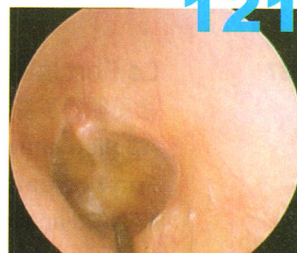

图1 鼓膜穿刺鼓室给药

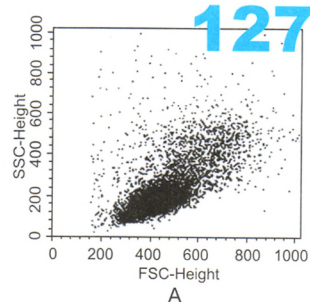

图1 人外周血中Foxp3⁺CD4⁺CD25⁺T细胞流式细胞检测结果。A 根据细胞体积大小初步筛选淋巴细胞

- 133 真菌特异性IgE与支气管哮喘严重程度
邹晖, 苏磊, 方秋红, 马迎民, 王学艳
Specific IgE response to fungi and asthma severity
ZOU Hui, SU Lei, FANG QiuHong, MA Yingmin, WANG Xueyan
- 137 Le Fort I型截骨术相关的上颌骨后部应用解剖
杨见明, 王峰, 陶冶, 朱友余, 邓雪飞
Applied anatomy of the posterior part of maxilla area in relation to Le Fort I osteotomy
YANG Jianming, WANG Feng, TAO Ye, ZHU Youyu, DENG Xuefei
- 141 影响Z形腭咽成形术联合颈舌肌前移舌骨悬吊术手术疗效的相关因素分析
孙晓强, 张玉君
Prediction success rate of Z-palatopharyngoplasty plus genioglossus advancement and hyoid suspension
SUN Xiaoqiang, ZHANG Yujun
- 144 反流症状指数量表和反流体征指数量表在喉咽反流性疾病诊断中的应用研究
华杜鹃, 屈季宁, 周涛
Application of reflux symptom index and reflux finding score in the diagnosis of laryngopharyngeal reflux disease
HUA Dujuan, QU Jining, ZHOU Tao
- 147 藏族成人中高血糖与正常血糖咽旁间隙感染患者的临床特点分析
巴罗, 刘吉峰, 尼玛吉宗, 王江淼, 边片, 陈飞
Analysis of clinical features of Tibetan adult parapharyngeal space infection in hyperglycemia and euglycemia patients
BA Luo, LIU Jifeng, NIMA Jizong, WANG Jiangmiao, BIAN Pian, CHEN Fei
- 150 小儿甲状舌管囊肿和瘻管术后复发因素的探讨及再次手术治疗
马静, 李赟, 张铁松, 郭亚丽, 林垦, 赵斯君
Postoperative recurrence factors and reoperative therapy of thyroglossal duct cysts or fistula in children
MA Jing, LI Yun, ZHANG Tiesong, GUO Yali, LIN Ken, ZHAO Sijun
- 153 容积CT扫描在食管异物诊疗中的价值
陈浩, 孙敬武
Diagnostic value of thinner CT scanning in esophageal foreign bodies
CHEN Hao, SUN Jingwu

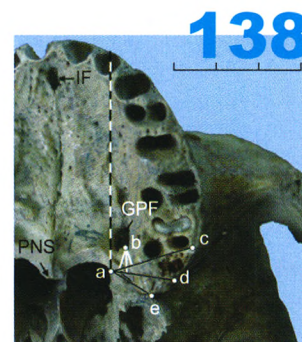

图2 上颌后部解剖结构的计算机图像分析与测量。IF 切牙孔, GPF 腭大孔, PNS 鼻后棘, a 硬腭后外侧缘, b 腭大孔远外侧缘, c 上颌第二磨牙远颊面, d 上颌第三磨牙远颊面, e 翼上颌联合外侧缘; a-c 上颌结节至第二磨牙距离(上颌结节-第二磨牙切口深度), a-d 上颌结节至第三磨牙距离。白色线条示腭大孔与上颌结节或翼上颌联合切口距离, 黑白交替虚线为腭中缝平行线

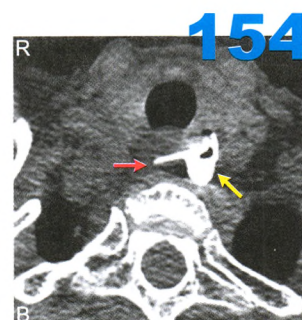

图1 患者, 男, 89岁, B 颈部CT轴位示憩室(黄箭头所示)至食管后壁条索状骨片(红箭头所示), 周围食管壁增厚, 造影剂无外溢

156

临床路径在耳鼻咽喉头颈外科中的应用研究

曾勇, 王跃建, 章成国, 陈露诗, 廖珊, 于青青

Applied study of the clinical pathway in otorhinolaryngologic diseases

ZENG Yong, WANG Yuejian, ZHANG Chengguo, CHEN Lushi, LIAO Shan, YU Qingqing

临床经验

159

鼓室注射庆大霉素治疗顽固性梅尼埃病

王燕玲, 陈璐, 张学聪

161

鼓室内注射地塞米松治疗2型糖尿病伴突发性聋

刘丹, 万浪, 王桃姣, 岑瑞祥

163

不同鼓膜修补材料在不同鼓膜穿孔中的应用及术式选择

宋纪军, 康瑞, 杨庆军

病例报道

120

食管异物穿孔并发气胸纵隔气肿1例

许雯, 周永新, 金玲, 葛荣明

165

闭合性颈段气管断裂伤1例

叶栋, 沈志森, 张宇园, 裘世杰, 康骋

167

环甲膜切开巨大声带息肉摘除1例

吴龙军, 黄益灯, 麻琼钊

消息

119

《中国中西医结合耳鼻咽喉科杂志》创刊20周年庆典公告

125

全国中西医结合耳鼻咽喉科2013学术年会征文通知

128

2013年嗓音医学及嗓音外科学学习班第一轮通知

140

2013年全国喉癌、下咽癌诊治学术大会会议通知

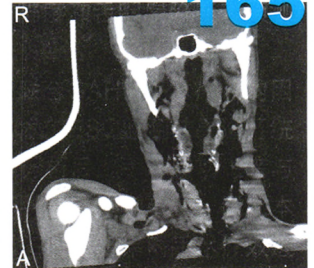

图1 A 颈部CT冠状位, 颈段气管局部管壁不连续, 颈部皮下软组织广泛积气

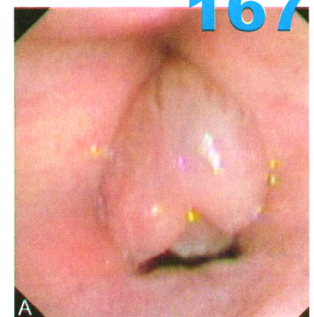

图1 A 电子喉镜下吸气相, 双侧声带见巨大肿块, 部分突入声门下

- 152 北京市耳鼻咽喉科研究所60周年庆典公告
- 155 海军总医院全军耳鼻咽喉头颈外科中心继续医学教育项目通知
- 166 第三届上海交通大学耳鼻咽喉头颈外科国际论坛通知

广告索引

页码

封二

对封二

对版权

对目次1

封三

封底

公司名称

阿斯利康

美国领先仿生有限公司

杭州裕华医用光学技术有限公司

杭州桐庐尖端内窥镜有限公司

艾克松

美敦力

内容

雷诺考特

人工耳蜗

耳鼻咽喉头颈外科专业产品

耳鼻咽喉头颈外科专业产品

全新一代电子鼻咽喉镜

综合手术动力系统