



中国耳鼻咽喉头颈外科

ZHONGGUO ER BI YANHOU TOUJING WAIKE

CHINESE ARCHIVES OF

OTOLARYNGOLOGY-HEAD AND NECK SURGERY

2013年8月 第20卷

August 2013, Vol.20, No.8

论 著

侵犯眼眶的鼻腔鼻窦恶性肿瘤临床和病理学特征 储杨等

婴幼儿头颈部畸胎瘤临床分析 王生才等

KCNJ10通道蛋白在C57BL/6J小鼠耳蜗的年龄相关性表达及与听力关系 郑旭青等

细胞色素C、凋亡蛋白酶3和凋亡蛋白酶8在大鼠双侧耳蜗切除后听皮层的表达 黄河银等

B细胞活化因子在鼻息肉组织中的表达及与合并哮喘的关联性 黄思海等

反流性食管炎伴咽喉疾病的分型及预后 刘畅等

第 8 期

ISSN 1672-7002



9 771672 700130

中华人民共和国国家卫生和计划生育委员会主管

中国医疗保健国际交流促进会 北京市耳鼻咽喉科研究所主办

目次

第20卷, 第8期, 2013年8月28日出版
Volume 20, Number 8, August 28, 2013

论著

- 393 头颈部错构瘤临床分析
徐刚, 刘冰, 何刚, 徐仲明
Hamartoma of the head and neck
XU Gang, LIU Bing, HE Gang, XU Zhongming
- 396 侵犯眼眶的鼻腔鼻窦恶性肿瘤临床和病理学特征
储杨, 刘红刚, 于振坤
Clinical and histopathological features of sinonasal malignancy with orbital invasion
CHU Yang, LIU Honggang, YU Zhenkun
- 400 婴幼儿头颈部畸胎瘤临床分析
王生才, 陈敏, 张杰
Clinical analysis of head and neck teratoma in infants
WANG Shengcai, CHEN Min, ZHANG Jie
- 404 中颅底肿瘤的手术治疗
王晓彬, 宫崧峰, 卢永田, 潘新良, 陶晶, 王天铎
Surgical treatment in middle skull base tumors
WANG Xiaobin, GONG Songfeng, LU Yongtian, PAN Xinliang, TAO Jing, WANG Tianduo
- 409 KCNJ10通道蛋白在C57BL/6J小鼠耳蜗的年龄相关性表达及与听力关系
郑旭青, 代天星, 林晓敏, 熊浩, 杨海弟
Association of age-related hearing loss with ion transporter KCNJ10 expression in cochlea of C57BL/6J mice
ZHENG Xuqing, DAI Tianxing, LIN Xiaomin, XIONG Hao, YANG Haidi
- 414 细胞色素C、凋亡蛋白酶3和凋亡蛋白酶8在大鼠双侧耳蜗切除后听皮层的表达
黄河银, 刘砚星, 徐鸥, 王玉杏, 路虹
Expression of Cyt-C, Caspase 3, Caspase 8 in auditory cortex after bilateral cochlear ablation in rats
HUANG Heyin, LIU Yanxing, XU Ou, WANG Yuxing, LU Hong



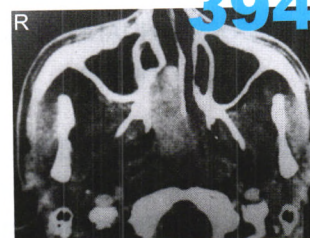

图1 鼻咽部CT轴位, 错构瘤累及鼻咽部及右鼻腔, 增强后明显强化, 以血管组织为主要成分

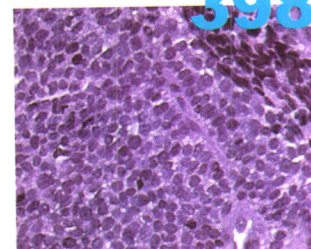

图1 左鼻腔胚胎型横纹肌肉瘤, 肿瘤细胞由小圆细胞组成, 浓染色质, 胞浆少, HE×400

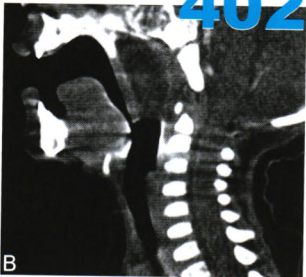

图3 B 鼻咽部CT矢状位, 病变充满鼻咽部, 密度不均匀

- 419 B细胞活化因子在鼻息肉组织中的表达及与合并哮喘的关联性
黄思海, 夏文彤, 刘文龙, 苗北平, 史剑波, 李华斌
Expression of B cell-activating factor in nasal polyps with or without concomitant asthma
HUANG Sihai, XIA Wentong, LIU Wenlong, MIAO Beiping, SHI Jianbo, LI Huabin
- 423 四川绵阳地区变应原皮肤点刺试验308例临床分析
季文霞, 谯承德, 陈泽金, 韦虎
Prevalence of sensitization to aeroallergens in patients with allergic rhinitis in Mianyang area
JI Wenxia, QIAO Chengde, CHEN Zejin, WEI Hu
- 426 孔周黏膜翻转法修补鼻中隔穿孔
周昆, 娄卫华, 王卫卫, 李涛, 党燕伟
Repair of nasal septal perforation with surrounding mucosa
ZHOU Kun, LOU Weihua, WANG Weiwei, LI Tao, DANG Yanwei
- 428 反流性食管炎伴咽喉疾病的分型及预后
刘畅, 温武, 周水淼, 郑宏良, 石崧, 唐海红, 刘菲, 邹多武
Types on diagnosis and prognosis of laryngopharyngeal reflux disease
LIU Chang, WEN Wu, ZHOU Shuimiao, ZHENG Hongliang, SHI Song, TANG Haihong, LIU Fei, ZOU Duowu
- 432 声带突肉芽肿的临床治疗分析
黄靖, 唐海红, 温武, 李兆基
Clinical analysis of vocal process granuloma
HUANG Jing, TANG Haihong, WEN Wu, LI Zhaoji
- 435 鳃裂囊肿瘻管临床分析
邹上初, 罗志强, 张先锋, 彭华
Clinical analysis of branchial cleft cyst fistula
ZOU Shangchu, LUO Zhiqiang, ZHANG Xianfeng, PENG Hua

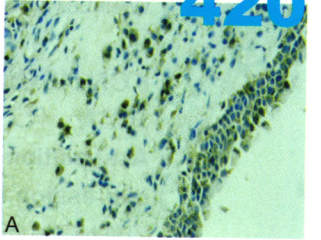

图1 鼻息肉(A)中BAFF定位于黏膜上皮和上皮炎症细胞, 免疫组化×400

临床经验

- 418 软骨部分切除治疗耳廓假性囊肿
许雨洲, 尹治军, 陈旭华
- 439 茎突舌骨韧带骨化致茎突综合征治愈分析
赵玮, 张志强, 顾朝辉, 李俊欣, 胡雁
- 441 鼻内镜下微创治疗难治性鼻出血
翟放鸣, 张梅, 董谨, 李劲
- 443 影响泪囊造口通畅的因素分析
卢耀礼, 杨少锋, 袁靖华
- 445 支撑喉镜下CO₂激光显微手术治疗会厌囊肿
孙常领, 杜晓东, 舒畅, 陈建超
- 447 不典型喉黏膜增生性病变临床及病理分析
邱新峰, 张珂, 王丽



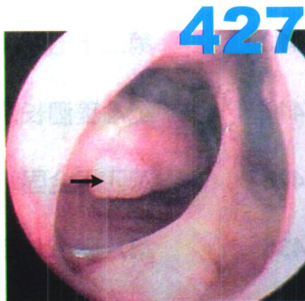

图2 术前鼻内镜检查, 可见鼻中隔大的缺损直径约2.4 cm, 对侧下鼻甲 (箭头所示)

病例报道

- 408 耳廓肉芽肿型毛细血管瘤1例
滕磊, 寻满湘

消息

- 395 深港合作颞骨解剖及耳显微外科培训班通知
- 403 中耳炎基础及临床研究诊治新进展学习班通知



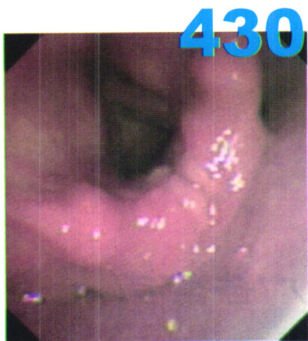

图2 环后及杓区发红、声带红斑 (红斑型)



413	第二十七期头颈外科高级研讨会通知
417	纪念姜泗长院士百年诞辰学术报告会暨第四届北京耳科论坛通知
425	第四届全国听力筛查、诊断及干预培训班通知
438	第八届小儿耳鼻咽喉头颈外科新进展研讨会通知
446	2013年嗓音医学及嗓音外科学习班第一轮通知

广告索引

页码	公司名称	内容
封二	阿斯利康	普米克令舒
对封二	美国领先仿生有限公司	人工耳蜗
对版权	杭州裕华医用光学技术有限公司	耳鼻咽喉头颈外科专业产品
对目次1	杭州桐庐尖端内窥镜有限公司	耳鼻咽喉头颈外科专业产品
封三	艾克松	全新一代电子鼻咽喉镜
封底	美敦力	综合手术动力系统