



中国耳鼻咽喉头颈外科

ZHONGGUO ER BI YANHOU TOUJING WAIKE

CHINESE ARCHIVES OF

OTOLARYNGOLOGY-HEAD AND NECK SURGERY

2015年3月 第22卷

March 2015, Vol.22, No.3

论 著

基质细胞衍生因子-1及其受体CXCR4在喉鳞状细胞癌组织中的表达 张淑香等

甲状腺微小癌的超声征象及漏诊原因分析 石文媛等

耳内镜下经外耳道进路切除上鼓室胆脂瘤 王进, 王晋

自体血咽鼓管咽口黏膜下注射治疗咽鼓管异常开放症 刘磊等

鼻内镜手术治疗后鼻孔息肉 陈晓栋等

包头地区变应性鼻炎常见变应原检测与分析 姚易凯, 徐喜媛

第 3 期

ISSN 1672-7002



9 771672 700154

中华人民共和国国家卫生和计划生育委员会主管
中国医疗保健国际交流促进会 北京市耳鼻咽喉科研究所主办

目次

第22卷，第3期，2015年3月28日出版

论 著

109 基质细胞衍生因子-1及其受体CXCR4在喉鳞状细胞癌组织中的表达
张淑香, 刘玉红, 原红艳, 郑淑芳

114 甲状腺微小癌的超声征象及漏诊原因分析
石文媛, 夏春霞, 胡敏霞, 朱强

118 耳内镜下经外耳道进路切除上鼓室胆脂瘤
王进, 王晋

121 自体血咽鼓管咽口黏膜下注射治疗咽鼓管异常开放症
刘磊, 何英, 谭颂华, 方勤, 唐安洲

125 鼻内镜手术治疗后鼻孔息肉
陈晓栋, 李晓媛, 石照辉, 单伯仪, 薛涛, 陈福权, 乔莉

128 玉女煎加味治疗遗传性出血性毛细血管扩张症的疗效观察
范愈燕, 王向东, 锡林, 朱斌, 支楠, 张罗

132 包头地区变应性鼻炎常见变应原检测与分析
姚易凯, 徐喜媛

135 白细胞介素-5和白细胞介素-16在变应性鼻炎患者血清中的表达及临床意义
李阳阳, 赵明, 文连姬, 徐艳萍, 汤翠华, 黄芳林, 何晓, 孟粹达

138 颈深部筋膜间隙感染诊治体会
黎景佳, 叶进, 庄士民, 常利红, 王涛, 陈愈彬

142 支撑喉镜下CO₂激光手术治疗喉乳头状瘤
戴俊, 怀德, 汪守峰, 王海旭, 宋红毛

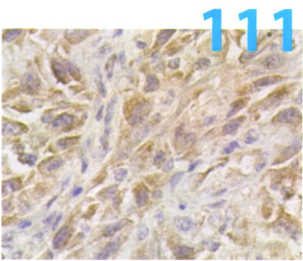

图1 SDF-1蛋白在喉鳞癌组织细胞膜和细胞质中的阳性表达, 免疫组化×400

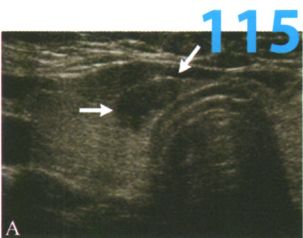

图1 A 甲状腺右叶下极横切面显示近峡部低回声结节(箭头所示), 大小约0.8 cm×1.0 cm×0.7 cm, 边界清晰, 形态规整

目次

第22卷，第3期，2015年3月28日出版

临床经验

- 145

上颌窦真菌球诊治分析
许雯, 汤玮, 朱旭友, 郑少强, 葛荣明
- 147

腺样体切除联合鼓膜穿刺术治疗儿童分泌性中耳炎
胡文良, 孙学威, 李玲香
- 149

老年难治性鼻出血的处理探讨
俞萍, 杨菲
- 151

自吸式会厌脓肿切排器的临床分析
曹隆和, 谷京城, 林森, 周静, 陈崇喜
- 153

Hopkins带钳潜窥镜在嵌顿性食管异物中的应用
王炜, 刘平



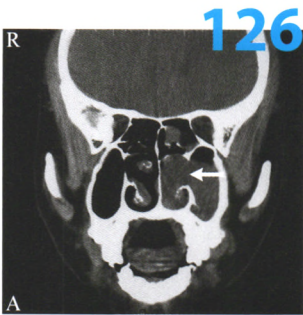

图1 A 鼻窦CT冠状位, 左侧上颌窦口扩大(箭头所示), 上颌窦内软组织影与鼻腔内软组织相连

病例报道

- 155

异位甲状腺癌误诊为甲状舌管囊肿1例
戴国平, 刘平, 王炜
- 157

应用喉气管重建喉咽与颈段食管1例
孔德秋, 程鹏, 唐世雄
- 159

喉罩致环杓关节脱位1例
张群

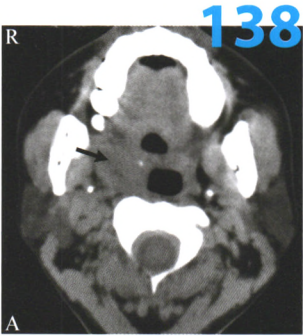

图1 颈部CT轴位 A 平扫, 右侧咽旁间隙可见一类圆形低密度灶, 相邻咽侧壁膨隆(箭头所示)

继续教育与管理园地

- 161

以PBL为基础的情景教学法在耳鼻咽喉头颈外科研究生教学中的应用
王军, 肖洋, 杨葛雷

消息

- 113

北京大学人民医院第22期鼻内镜微创外科培训班通知
- 117

《中国耳鼻咽喉头颈外科》、《国际耳鼻咽喉头颈外科杂志》网络远程投稿审稿系统使用说明
- 120

2015年首都医科大学附属北京同仁医院耳鼻咽喉头颈外科北京市耳鼻咽喉科研究所举办学习班和学术会议通知
- 127

2015年本刊直接使用缩略语的医学词汇
- 156

第17届亚洲鼻科学论坛 (17th Asian Research Symposium in Rhinology) 通知

Contents

Volume 22, Number 3, March 28, 2015

Original Articles

- 109 Expression and clinical significance of SDF-1/CXCR4 in laryngeal squamous cell carcinoma**
ZHANG Shuxiang, LIU Yuhong, YUAN Hongyan, ZHENG Shufang
- 114 Sonographic appearances of thyroid microcarcinoma and analysis of missed diagnosis**
SHI Wenyuan, XIA Chunxia, HU Minxia, ZHU Qiang
- 118 Resection of epitympanic cholesteatoma via external ear canal under otoscopy**
WANG Jin, WANG Jin
- 121 Submucosal injection of autologous blood for the treatment of abnormal opening of Eustachian tube**
LIU Lei, HE Ying, TAN Songhua, FANG Qin, TANG Anzhou
- 125 Endoscopic approach with choanal polyps**
CHEN Xiaodong, LI Xiaoyuan, SHI Zhaohui, SHAN Boyi, XUE Tao, CHEN Fuquan, QIAO Li
- 128 Clinical study on the Yu-nv-jian prescription in hereditary hemorrhagic telangiectasia**
FAN Yuyan, WANG Xiangdong, XI Lin, ZHU Bin, ZHI Nan, ZHANG Luo
- 132 Detection and analysis of common allergens in allergic rhinitis patients in Baotou**
YAO Yikai, XU Xiyuan
- 135 Expression and clinical significance of interleukin 5 and 16 in allergic rhinitis**
LI Yangyang, ZHAO Ming, WEN Lianji, XU Yanping, TANG Cuihua, HUANG Fanglin, HE Xiao, MENG Cuida
- 138 Treatment strategy for patients with deep cervical fascial space infection**
LI Jingjia, YE Jin, ZHUANG Shimin, CHANG Lihong, WANG Tao, CHEN Yubin
- 142 CO₂ laser assisted microlaryngoscopic surgery for laryngeal papilloma**
DAI Jun, HUAI De, WANG Shoufeng, WANG Haixu, SONG Hongmao



Medtronic
improves a life every

3
seconds



Medtronic
美敦力

减轻病痛 恢复健康 延长寿命

创新点亮生命

每三秒钟世界上就有一位患者的生命，
因美敦力的产品或疗法而得到挽救或改善



Innovating for life.