

目次

第22卷, 第8期, 2015年8月28日出版

专家论坛

- 379 过敏性鼻炎皮下免疫治疗专家共识2015
中国过敏性鼻炎研究协作组

论著

- 405 MicroRNA-34c-5p在喉癌前病变组织中的特征性差异表达及临床病理分析
胡艳萍, 武迎, 魏丽, 金玉兰, 李雪, 刘红刚
- 411 腺样体与咽鼓管圆枕的毗邻关系及其与分泌性中耳炎的相关性
杨柳, 孙文锴, 蔡蕾, 田滢
- 414 颞肌筋膜重建鼓膜厚度对中耳传声的影响——有限元模型研究
王杰, Zhao Fei, 李永新
- 419 利用自体耳屏软骨外耳道后壁重建术
董吕华, 赵波
- 422 CT和MRI对鼻腔鼻窦内翻性乳头状瘤的诊断价值
房高丽, 王成硕, 张罗
- 426 组胺对呼吸道上皮紧密连接表达的影响
段甦, 矫健, 张罗

临床经验

- 431 透明质酸和标准型白细胞分化抗原44在嗜酸性粒细胞型和非嗜酸性粒细胞型鼻息肉发病过程中的意义
刘收厚, 于亮, 刘志标
- 433 螺旋CT后处理技术在无明确异物吸入史的支气管异物诊断价值
王亚芳, 赵海涛, 苏金柱, 陈霞, 温鑫, 黄爱萍

消息

- 413 海军总医院全军耳鼻咽喉头颈外科中心举办中华医学会国家级继续医学教育项目通知
- 421 《中国耳鼻咽喉头颈外科》、《国际耳鼻咽喉头颈外科杂志》网络远程投稿审稿系统使用说明
- 432 第14期中耳炎基础及临床研究诊治新进展暨眩晕诊疗技术学习班通知

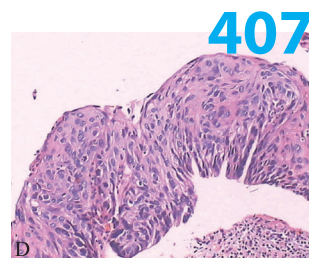

图1 D 原位癌: 具有显著异型的鳞状上皮细胞累及上皮全层, 极性紊乱, 但未浸透基底膜, HE×100

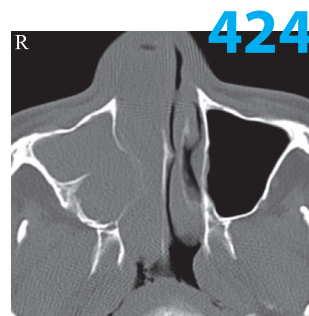

图1 男, 45岁。鼻窦CT轴位, 示右侧上颌窦及鼻腔软组织密度影, 上颌窦后外侧壁锥状骨形成, 术中证实为起源部位