



中国耳鼻咽喉头颈外科

ZHONGGUO ER BI YANHOU TOUJING WAIKE

CHINESE ARCHIVES OF

OTOLARYNGOLOGY-HEAD AND NECK SURGERY

2016年11月 第23卷

November 2016, Vol.23, No.11

慢性鼻-鼻窦炎专题

慢性鼻-鼻窦炎骨炎严重程度影响因素分析[论著] 谢存存等

大环内酯类药物治疗慢性鼻-鼻窦炎的Meta分析[论著] 牛慧慧, 柴向斌

慢性鼻-鼻窦炎患者鼻窦球囊扩张术后疗效的Meta分析[论著] 于青青等

缺氧诱导因子1 α 与黏蛋白5在慢性鼻-鼻窦炎组织中的表达与意义[论著] 尹文华等

第11期

ISSN 1672-7002



万方数据

中华人民共和国国家卫生和计划生育委员会主管

中国医疗保健国际交流促进会 北京市耳鼻咽喉科研究所主办

目次

第23卷, 第11期, 2016年11月28日出版

慢性鼻-鼻窦炎专题

- 619 慢性鼻-鼻窦炎骨炎严重程度影响因素分析[论著]
谢存存, 田鹏, 刘翔, 邹华, 林泓霖, 潘忠, 祝麟
- 623 大环内酯类药物治疗慢性鼻-鼻窦炎的Meta分析[论著]
牛慧慧, 柴向斌
- 627 慢性鼻-鼻窦炎患者鼻窦球囊扩张术后疗效的Meta分析[论著]
于青青, 王跃建, 唐隽
- 632 缺氧诱导因子1 α 与黏蛋白5在慢性鼻-鼻窦炎组织中的表达与意义[论著]
尹文华, 刘素琴, 陈志凌, 张莹莹

论著

- 637 血管生成拟态和上皮-间质转化相关标志物在鼻咽癌中的表达
及与淋巴结转移的关系
李江, 范绍肿, 叶浩昕, 钟晓声, 潘永
- 641 电击伤致头皮缺损伴颅骨外露的修复研究
于燕, 叶祥柏, 石志远, 易竟, 张明, 祝闽辉
- 645 局麻下咽鼓管球囊扩张术加鼓膜置管术治疗顽固性分泌性中耳炎
关兵, 王莹, 徐丽, 曹武, 戴炳译
- 647 慢性中耳炎颅中窝脑板高分辨率计算机体层影像术测量的临床意义
南奔宇, 陈波蓓, 黄赛瑜, 高金健, 张初琴, 项海杰
- 650 Meniett低压脉冲治疗仪治疗梅尼埃病的系统评价
刘方方, 李连贺
- 657 采用尸体喉标本对成人喉正常超声征象的研究
金珍珍, 夏春霞, 朱强, 王丽梅, 程昀
- 661 上气道CT测量在持续气道正压通气治疗阻塞性睡眠呼吸暂停
低通气综合征的意义
李全胜, 肖洋, 王军, 亢丹
- 665 钡棉检查在食道异物诊治中引起的并发症
徐婷, 袁渊, 吴四海, 肖大江

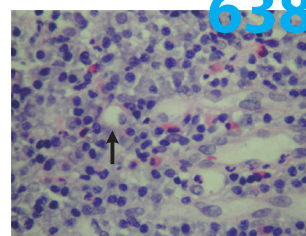

图1 鼻咽癌组织中血管生成拟态形态表现为管腔样、网格样结构(→), HE×400

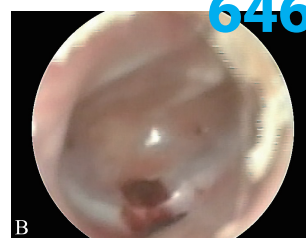

图1 鼓膜明显内陷, 黄染积液(B)

目次

第23卷, 第11期, 2016年11月28日出版

临床经验

- 644 鼻中隔矫正术后迟发性血肿形成的原因分析
刘艳, 丁锋, 李波蓬, 蔡洁 杨莎莎
- 668 内耳体素模型三维可视化
杨晓凯, 吴曙智, 陈晓素
- 671 109名动车段乘务员耳部状况调查
赵君丽, 王沛侠
- 673 老年人内镜鼻窦术后不同清理频率的疗效观察
张景华, 董淑萍, 李长青, 高茂龙
- 675 低温等离子联合血管缝扎在扁桃体切除中的临床应用
朱增辉, 赵怀志, 孙珂, 孔鑫颖

病例报道

- 677 固态高分辨测压联合阻抗评估口咽吞咽障碍1例
汪安江, 余晨, 郑雪莲, 郭文筠, 吕农华

继续教育与管理园地

- 679 耳鼻咽喉头颈部疾病实习教学模式的体会与深入思考
马泓智, 房居高

消息

- 636 《中国耳鼻咽喉头颈外科》、《国际耳鼻咽喉头颈外科杂志》网络远程投稿
审稿系统使用说明
- 643 2016年本刊直接使用缩略语的医学词汇

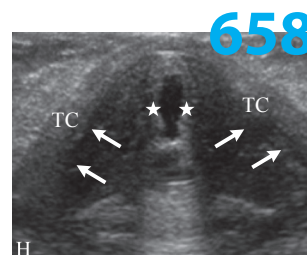

图1 主要喉解剖结构标本声像图。H 声带平面, 声带(★), 声门旁间隙(→)。TC 甲状软骨

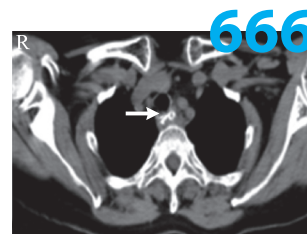

图3 胸部CT轴位, 胸骨上缘处有钡剂从食管中漏出, 长约2 cm(→)