



中国耳鼻咽喉头颈外科

ZHONGGUO ER BI YANHOU TOUJING WAIKE

CHINESE ARCHIVES OF

OTOLARYNGOLOGY-HEAD AND NECK SURGERY

2016年7月 第23卷

July 2016, Vol.23, No.7

病理学专题

儿童及青少年分化型甲状腺癌的临床病理特征分析[论著] 高洪波等

鼻硬结病的临床及病理研究[论著] 钟琦等

头颈部血管平滑肌瘤[论著] 朱国臣等

模拟飞船舱内中长期失重及噪声复合因素对大鼠听器官的影响[论著] 周莹等

37℃生理盐水滴注后大鼠鼻黏膜病理改变观察[论著] 龙靓等

第 7 期

ISSN 1672-7002



中华人民共和国国家卫生和计划生育委员会主管

中国医疗保健国际交流促进会 北京市耳鼻咽喉科研究所主办

目次

第23卷, 第7期, 2016年7月28日出版

病理学专题

- 371 儿童及青少年分化型甲状腺癌的临床病理特征分析[论著]
高洪波, 马淋淋, 邵隼, 白云, 宋伟, 邵玉军, 陈永辉, 王生才, 倪鑫
- 374 鼻硬结病的临床及病理研究[论著]
钟琦, 郭伟, 张盛忠
- 377 头颈部血管平滑肌瘤[论著]
朱国臣, 肖大江, 张永胜, 孙屏
- 381 模拟飞船舱内中长期失重及噪声复合因素对大鼠听器官的影响[论著]
周莹, 吴玮, 韩浩伦, 王刚, 李保卫, 王鸿南, 周丽斌
- 385 37℃生理盐水滴注后大鼠鼻黏膜病理改变观察[论著]
龙靓, 石柱, 李艺梅

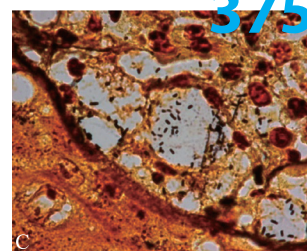

图2 C 背景组织、细胞被染成浅棕黄色, 鼻硬结杆菌呈黑色存在于泡沫细胞中, 为短棒状, W-S×1000

论著

- 389 介入手段覆膜支架治疗头颈肿瘤术后颈动脉破裂的临床研究
张大明, 杨朝晖, 许林锋, 王友元, 梁启祥, 林钊宇, 陈伟良
- 392 雾化吸入防治鼻咽癌放射性口咽损伤的时机
彭军, 孟祥毅, 王丽权, 刘贺菊, 柳淑洪
- 395 甲状舌管囊肿并发症的超声表现及其临床意义
黄慧莲, 朱强, 赵汉学, 周帅, 刘诚诚
- 399 晚期耳硬化症CO₂激光辅助镫骨开窗术疗效的初步观察
曾婉婷, 李洪涛, 谭韵, 李特, 关力谦, 张民, 刘蓉蓉, 姬长友
- 402 中耳胆固醇肉芽肿病例分析及诊治
郭思荃, 关兵, 张俊中
- 406 乙状窦憩室临床特征分析
严羽, 康厚墉, 钱怡, 钟时勋, 胡国华, 曾继红
- 409 治疗变应性鼻炎对小气道功能的影响
季俊峰, 张勇, 江满杰, 王志颐, 许莉, 薛飞, 陈伟, 王秋萍



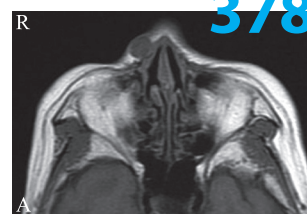

图3 外鼻皮下血管平滑肌瘤。MRI扫描, A 轴位T₁WI示外鼻右侧肿块境界清晰, 呈结节状低信号影

临床经验

- 412 高原地区鼻腔黏膜内出血
屈建华, 张庆生

目次

第23卷, 第7期, 2016年7月28日出版

413 木村病诊疗体会及临床分析

何晓, 徐艳萍, 王言言

415 小儿颈深部脓肿的救治

项海杰, 陈波蓓, 高金建, 黄赛瑜, 陈思, 施云斌, 冯博孩

417 外耳道骨瘤临床分析

张永胜, 朱国臣, 吴四海, 肖大江

419 声带突肉芽肿的抑酸药物治疗

张丽, 陈金湘

421 鼻内镜下泪囊鼻腔造孔术疗效分析

黄少鹏, 吴丽华, 郑昊, 林碧玉, 叶青, 曾华科

病例报道

424 妊娠后期良性阵发性位置性眩晕1例

姜辉, 黄丽贤, 刘大新, 王嘉玺, 丁雷

425 乳突根治术后脑脊液耳漏致迟发性低颅压综合征延误诊断1例

曾珍, 苏跃, 王崑, 王中亮

继续教育与管理园地

427 在耳鼻咽喉科学教学中如何提高研究生科研能力的思考

矫健, 刘博, 张罗

429 以头颈血管超声为例探索对临床博士医学专业学位的规范化培训模式

刘玉梅, 华扬

消息

388 中华医学会2016年全国变态反应学术会议征文通知

391 2016年本刊直接使用缩略语的医学词汇

394 《中国耳鼻咽喉头颈外科》、《国际耳鼻咽喉头颈外科杂志》网络远程投稿审稿系统使用说明

423 北京大学人民医院第二十三期鼻内镜微创外科培训班通知

学术动态

431 第十三届同仁听力眩晕疾病诊疗技术研讨班会议侧记

383

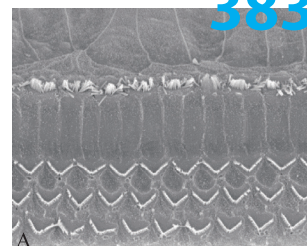

图1 雄性大鼠噪声失重复合组第2周耳蜗底(A)、中和顶转超微结构。A 底转内毛细胞纤毛散乱、倒伏, 未见外毛细胞缺失, 扫描电镜×2000

390

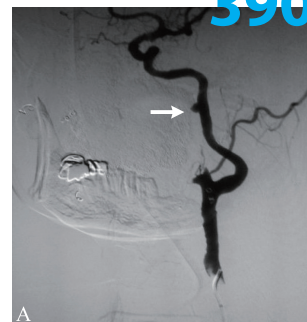

图1 A 鼻咽癌放疗后左上颌状癌复发, 术后出现假性动脉瘤(→所示), 并口腔内大出血