

JOURNAL OF CLINICAL
DERMATOLOGY

ISSN 1000-4963

CN 32-1202/R

CODEN LPZAEH



Q K 1 7 2 0 4 5 8

临床皮肤科杂志

LINCHUANG PIFUKE ZAZHI

2017年 第46卷 第8期
Vol.46 No. 8 2017

主办单位：江苏省人民医院
(南京医科大学第一附属医院)

8
2017
(月刊)

ISSN 1000-4963

08>



9 771000 496018

万方数据





- 中国科技论文统计源期刊
- 中国生物医学核心期刊
- 皮肤科学中文核心期刊

临床皮肤科杂志

(月刊)

1972年4月创刊

2017年第46卷第8期

主 管 江苏省卫生和计划生育委员会
主 办 江苏省人民医院
(南京医科大学第一附属医院)
社 长 唐金海
常务副社长 陈 斌
主 编 范卫新
编辑出版 《临床皮肤科杂志》编辑部
地 址 南京市广州路300号
邮政编码 210029
电 话 (025)83729951
传 真 (025)83713795
E-mail linpizazhi@126.com
投稿网址 http://www.linpi.net
印刷单位 江苏新华柏印务有限公司
发 行 国内 江苏省邮政局
国外 中国国际图书贸易总公司
(北京399信箱100044,
代号:M5936)
订 阅 全国各地邮局
邮 购 《临床皮肤科杂志》编辑部
出版日期 2017年8月5日

目 次

彩色图谱

深部穿通性痣

..... 常建民, 刘 琬, 高小曼(539)

皮肤镜图谱

皮肤镜观察汗孔角化病

..... 张 萌, 罗红玉(541)

论 著

皮肤鳞状细胞癌组织中 miR-21、miR-31、Ras GTP 酶激活蛋白 1

表达与人乳头瘤病毒的相关性研究

..... 顾雪芹, 董正邦, 吴海红, 等(544)

嗜酸性粒细胞增多性皮炎 30 例临床分析

..... 张 力, 严煜林(549)

血浆置换治疗天疱疮及大疱性类天疱疮的

临床分析及血清抗体水平检测

..... 胡彩霞, 王文氢, 吴学工, 等(552)

起源于巨大先天性痣细胞痣的增生性结节 1 例

及相关文献复习

..... 张 倩, 苏 静, 叶蒙蒙, 等(557)

耐甲氧西林金黄色葡萄球菌引起的葡萄球菌

烫伤样皮肤综合征临床分析

..... 树 叶, 罗勇奇, 曾迎红, 等(561)

CASPAR标准在关节病性银屑病中的初步应用与评估

..... 庞晓文, 刘 玮, 刘 芳, 等(564)

临床病例研究

婴儿大疱性类天疱疮

..... 屈欢欢, 马翠玲, 王 刚(567)

仅双耳受累的复发性多软骨炎

..... 李志瑜, 陶 玥, 刘 军, 等(570)

皮肤 Merkel 细胞癌

..... 张紫嫣, 杨 怡, 巴 伟, 等(575)

同时具有特应性皮炎样及肥厚性扁平苔藓样皮损

的慢性移植物抗宿主病

..... 王泽辉, 张艳坤, 姚雪妍, 等(578)

本刊刊出的所有文章不代表本刊编委会的观点,
除非特别声明

ISSN 1000-4963 CODEN LPZAEH
CN 32-1202/R 邮发代号 28-7
广告经营许可证: 3201004950020
每期定价 10.00 元 全年定价 120.00 元

万方数据

腮腺巨大复发性多形性腺瘤

..... 徐明圆, 刘业强(580)

单侧痣样乳头乳晕角化过度症 1 例并文献复习

..... 黄秋红, 潘永年(582)

HIV 感染并发马尔尼菲青霉病 1 例

..... 陈杨鑫(584)

HIV 携带者并发慢性光化性皮炎 1 例

..... 江弘靖, 农 祥, 何 黎(585)

表现为蝶形红斑的寻常狼疮 1 例

..... 徐小容, 陈永艳, 陈 华, 等(587)

病例展示

面部多发基底细胞癌 1 例

..... 李 霞, 纳 猛, 钟庆坤, 等(590)

寻常型天疱疮并发甲损害 1 例

..... 张加芬, 鞠 梅, 李新宇(591)

皮肤病治疗

秋水仙碱治愈坏疽性脓皮病 1 例及文献复习

..... 汤爱珍, 张伟明, 周小勇(592)

皮肤外科

菱形皮瓣在颧面部皮肤基底细胞癌

切除术后创面修复中的应用

..... 吴 萌, 俞辉明(595)

继续医学教育

系统性硬化病病理生理机制研究进展

..... 王 杰, 沈侠藏, 胡贤达(598)

综 述

特异性免疫治疗在特应性皮炎中的研究进展

..... 彭 戈, 韩秀萍(602)

《临床皮肤科杂志》投稿须知

..... (I)

通知·启事·书讯·消息

2018 年中华医学会 - 欧莱雅中国人健康皮肤 / 毛发研究项目 评审结果

..... (548)

临床皮肤镜彩色图谱栏目征稿启事

..... (556)

《中国皮肤性病学书目提要及著者传略》

征文及研修班招生

..... (566)

上海新华医院国家级继续医学教育

第十七届《儿童皮肤病学临床与进展》学习班通知

..... (574)

作者声明

..... (579)

利尔药业有限公司供货消息

..... (597)

声 明

近来不断有作者向编辑部反映,在互联网上出现了假冒临床皮肤科杂志的诈骗网站,以通知文章已被录用的方式,骗取作者的审稿费、版面费。现郑重申明,<http://www.linpi.net> 是本刊惟一的官方投稿系统网站,所有的审稿费、版面费,投稿系统均会发送邮件要求作者通过邮局按地址汇款(汇款地址:南京市广州路 300 号;邮编:210029;收款人:临床皮肤科杂志,联系电话 025-83729951)。任何以网银或转账汇款方式支付稿费、版面费的通知均为诈骗,请广大读者和作者注意核对上述信息,谨防上当受骗。

特此申明。

临床皮肤科杂志

本期定稿编委(按姓氏汉语拼音排列)

毕志刚 陈 斌 范卫新 顾 恒

林 麟 刘维达 闵仲生 钱齐宏

桑 红 孙建方 施 辛

本期责任编辑 恽佳欣

本期技术编辑 潘 芸 田寅辉

外文摘要审校 恽佳欣 葛茂强

广告联系人 恽佳欣

期刊基本参数 CN32-1202/R * 1972 * m * A4 * 66 * zh+en * P * ¥10.00 * 11 000 * 23 * 2017-08

万方数据

Journal of Clinical Dermatology

(Monthly)

Vol.46 No.8 2017

Established in Apr. 1972

Publication date: Aug. 5, 2017

Editor-in-Chief

FAN Wei-xin

Sponsor

The First Affiliated Hospital of Nanjing Medical University
300, Guangzhou Road, Nanjing 210029, China

Edited and Published by

Editorial Board of Journal of Clinical Dermatology
300, Guangzhou Road, Nanjing 210029, China
Tel: (8625)83729951
Fax: (8625)83713795
E-mail: linpizazhi@126.com
http://www.linpi.net

Printed by

Jiangsu Huabai Color Printing Co. Ltd.

Overseas Distributor

China International Book Trading Corporation
P.O. Box 399, Beijing,
China Code No. M5936

Mail-Order

Editorial Department of Journal of Clinical Dermatology
300, Guangzhou Road, Nanjing 210029, China
Tel: (8625)83729951
Fax: (8625)83713795
E-mail: linpizazhi@126.com

CSSN

ISSN 1000-4963
CN 32-1202/R

万方数据

CONTENTS IN BRIEF

Color atlas

Deep penetrating nevus (539)

CHANG Jian-min, LIU Wan, GAO Xiao-man

Dermoscopy atlas

Observation of porokeratosis by dermoscopy (541)

ZHANG Meng, LUO Hong-yu

Original articles

Association of *Human papillomavirus* with expression levels of miR-21, miR-31, RAS GTPase activating protein 1 in cutaneous squamous cell carcinoma (544)

GU Xue-qin, DONG Zheng-bang, WU Hai-hong, et al

Clinical analysis of 30 cases of hypereosinophilic dermatitis (549)

ZHANG Li, YAN Yu-lin

Clinical analysis and serological antibody level detection of patients with pemphigus and bullous pemphigoid after plasmapheresis therapy (552)

HU Cai-xia, WANG Wen-qing, WU Xue-gong, et al

Proliferative nodules arising from a giant congenital nevocytic nevus: a case report and review of the literatures (557)

ZHANG Qian, SU Jing, YE Meng-meng, et al

Clinical analysis of staphylococcal scalded skin syndrome caused by methicillin-resistant *Staphylococcus aureus* (561)

SHU Ye, LUO Yong-qi, ZENG Ying-hong, et al

Case reports

A case of infantile bullous pemphigoid (567)

QU Huan-huan, MA Cui-ling, WANG Gang

A case of relapsing polychondritis (570)

LI Zhi-yu, TAO Yue, LIU Jun, et al

A case of Merkel cell carcinoma (575)

ZHANG Zi-yan, YANG Yi, BA Wei, et al

A case report of chronic graft-versus-host disease manifested as both atopic dermatitis-like and hypertrophic lichen planus-like lesions (578)

WANG Ze-hui, ZHANG Yan-kun, YAO Xue-yan, et al

Giant and recurrent pleomorphic adenoma of the parotid gland: a case report (580)

XU Ming-yuan, LIU Ye-qiang

Continuing medical education

Progress in pathophysiological mechanisms of systemic sclerosis (598)

WANG Min, SHEN Yi-wei, HU Xian-da

Review

Progress in specific immunotherapy for atopic dermatitis (602)

PENG Ge, HAN Xiu-ping

WINONA

薇诺娜

敏感肌肤之钥

击溃泛红、瘙痒、灼热等敏感问题

薇诺娜舒敏保湿特护霜

- ✓ 无香料
 - ✓ 无色素
 - ✓ 无酒精
 - ✓ 无致敏防腐剂
- 安全性和有效性经验证*

特含香格里拉3200米青刺果精华

深透滋润

修护受损皮肤屏障

击溃泛红、瘙痒、灼热等敏感问题



舒敏保湿特护霜 50g



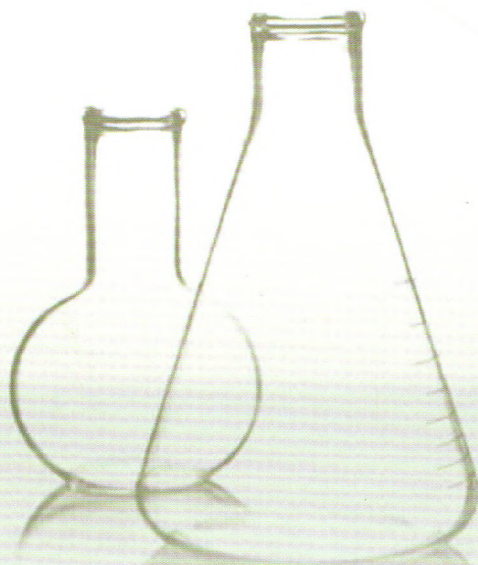

更多产品详情请访问薇诺娜官方网站 www.winona.cn



扫一扫，立即获知
你的肌肤状态！