

JOURNAL OF CLINICAL
DERMATOLOGY



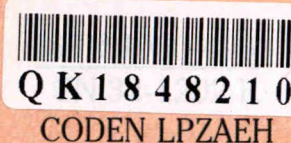

临床皮肤科杂志

LINCHUANG PIFUKE ZAZHI

2018年 第47卷 第10期
Vol.47 No. 10 2018

主办单位：江苏省人民医院
(南京医科大学第一附属医院)



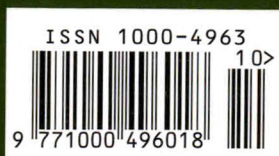

万方数据

10
2018
(月刊)





- 中国科技论文统计源期刊
- 中国生物医学核心期刊
- 皮肤科学中文核心期刊(北大核心)

临床皮肤科杂志

(月刊)

1972年4月创刊

2018年第47卷第10期

主管 江苏省卫生和计划生育委员会

主办 江苏省人民医院

(南京医科大学第一附属医院)

社长 唐金海

常务副社长 陈斌

主编 范卫新

编辑出版 《临床皮肤科杂志》编辑部

地址 南京市广州路300号

邮政编码 210029

电话 (025)83729951

传真 (025)83713795

E-mail linpizazhi@126.com

投稿网址 http://www.linpi.net

印刷单位 江苏新华柏印务有限公司

发行 国内 江苏省邮政局

国外 中国国际图书贸易总公司

(北京399信箱100044,

代号:M5936)

订 阅 全国各地邮局

邮 购 《临床皮肤科杂志》编辑部

出版日期 2018年10月5日

本刊刊出的所有文章不代表本刊编委会的观点,
除非特别声明

ISSN 1000-4963

CODEN LPZAEH

CN 32-1202/R

邮发代号 28-7

广告发布登记通知书号: 广登 32000000042

每期定价 15.00 元

全年定价 180.00 元

目次

彩色图谱

瘤型麻风

..... 王双, 王强, 齐亚宾, 等(619)

皮肤镜图谱

乳房 Paget 病

..... 徐晨琛, 王俊慧, 曾雪, 等(622)

论著

上海地区化妆品所致接触性皮炎的致病成分分析

..... 秦 鸥, 王学民, 谈益妹, 等(625)

皮肤病住院患者 568 例 M 蛋白检测结果分析

..... 姜红浩, 田黎明, 邹 亮, 等(628)

重庆市第一人民医院 2008—2015 年化妆品

不良反应回顾性分析

..... 吕 静, 江 阳, 李德如, 等(632)

湿疹患者外周血白细胞介素 7、37 的表达及临床意义

..... 张 宁, 陈 宏, 魏 婷, 等(636)

临床病例研究

利妥昔单抗联合用药治疗寻常型天疱疮

发生持续低淋巴细胞并发多重感染

..... 张悦昕, 王明悦, 李倩茜, 等(640)

浅表性血管黏液瘤

..... 李晓辉, 翁智胜, 彭洁雯, 等(644)

豪猪状鱼鳞病

..... 王小康, 张文文, 朱晓芳(646)

带状疱疹继发瘢痕疙瘩

..... 徐中奕, 项蕾红(649)

结节性痒疹并发霍奇金淋巴瘤

..... 石家绮, 鲁 严, 苏忠兰(652)

白色纤维性丘疹病

..... 周 芬, 晏洪波(656)

万博节皮菌感染引起的头皮脓癣 1 例

..... 田力娣, 唐芹芹, 杨 川, 等(659)

恶性黑棘皮病并发乳腺癌 1 例

..... 张 燕, 李瑞静, 刘桂丽, 等(662)

扁平苔藓样慢性移植物抗宿主病 1 例

..... 顾 艳, 余 红, 鲁智勇, 等(664)

晚发性毛囊痣 1 例
..... 肖玉娟, 徐可佳, 饶 燕, 等 (667)
水疱型毛母质瘤 1 例及文献回顾
..... 韩毓梅, 鲁静浩, 胡东艳, 等 (669)

病例展示

颈部副耳 1 例
..... 计雄飞, 黄树英, 郭春燕, 等 (655)
男性乳头乳晕角化过度症 1 例
..... 赵红磊, 斯子翔, 李君强, 等 (658)
蝉叮咬 1 例
..... 李秉宁, 苏玉华 (668)
经典型卡波西肉瘤 1 例
..... 谭亚琦, 李远红, 张秀英, 等 (671)

皮肤病治疗

高频重复经颅磁刺激治疗带状疱疹
后遗神经痛疗效观察
..... 马淑敏, 杨立强, 李 昊, 等 (672)

卡泊三醇倍他米松软膏治疗头皮
斑块状银屑病临床疗效观察
..... 王 强, 谢 彬, 孙晓东, 等 (677)

皮肤外科

运用 A-T 皮瓣治疗儿童口角巨大 Spitz 痣 1 例
..... 韩晓锋, 徐教生, 马 琳 (679)

继续医学教育

系统性红斑狼疮患者的妊娠管理
..... 谢 鑫, 曹文富 (682)

综 述

皮肤微生态与特应性皮炎
..... 王 茜, 高 莹, 张高磊, 等 (686)

通知·启事·书讯·消息
..... (I)



声 明

近来不断有作者向编辑部反映,在互联网上出现了假冒临床皮肤科杂志的诈骗网站,以通知文章已被录用的方式,骗取作者的审稿费、版面费。甚至有些假冒临皮网站在收取作者大额“审稿费”后将稿件投稿到临皮官方网站,骗取正式审稿意见并转发给作者,以此再次骗取作者版面费。现郑重申明,<http://www.linpi.net> 是本刊唯一的官方投稿系统网站,投稿系统会通过发送电子邮件的方式通知作者缴费,审稿费要求通过邮局按地址汇款(汇款地址:南京市广州路 300 号,江苏省人民医院收发室临皮杂志信箱;邮编:210029;收款人:临床皮肤科杂志,联系电话 025-83729951);版面费通过银行账号转账汇款(账号名称:临床皮肤科杂志;纳税人识别号:12320000E80232443K;开户行及账号:工行广州路分行 4301019309100057331)。任何其他方式的付款通知均为诈骗,请广大读者和作者注意核对上述信息,谨防上当受骗。

特此申明。

临床皮肤科杂志

本期定稿编委 (按姓氏汉语拼音排列)	本期责任编辑	刘国红
陈 斌 范卫新 鲁 严	本期技术编辑	田寅辉
桑 红 孙建方 王 飞	外文摘要审校	田寅辉 蔺茂强
	广告联系人	恽佳欣

期刊基本参数 CN32-1202/R * 1972 * m * A4 * 72 * zh+en * P * ¥15.00 * 11 000 * 26 * 2018-10



Journal of Clinical Dermatology

(Monthly)

Vol.47 No.10 2018

Established in Apr. 1972

Publication date: Oct. 5, 2018

Editor-in-Chief

FAN Wei-xin

Sponsor

The First Affiliated Hospital of Nanjing Medical University
300, Guangzhou Road, Nanjing 210029, China

Edited and Published by

Editorial Board of Journal of Clinical Dermatology
300, Guangzhou Road, Nanjing 210029, China
Tel: (8625)83729951
Fax: (8625)83713795
E-mail: linpizazhi@126.com
<http://www.linpi.net>

Printed by

Jiangsu Huabai Color Printing Co. Ltd.

Overseas Distributor

China International Book Trading Corporation
P.O. Box 399, Beijing,
China Code No. M5936

Mail-Order

Editorial Department of Journal of Clinical Dermatology
300, Guangzhou Road, Nanjing 210029, China
Tel: (8625)83729951
Fax: (8625)83713795
E-mail: linpizazhi@126.com

CSSN

ISSN 1000-4963
CN 32-1202/R

万方数据

CONTENTS IN BRIEF

Color atlas

Neoplastic leprosy (619)

WANG Shuang, WANG Qiang, QI Ya-bin, et al

Dermoscopy atlas

Paget's disease of the breast (622)

XU Chen-chen, WANG Jun-hui, ZENG Xue, et al

Original articles

Cosmetic ingredients that cause contact dermatitis in Shanghai (625)

QIN Ou, WANG Xue-min, TAN Yi-mei, et al

Distribution of M-proteinemia in inpatients with dermatoses (628)

JIANG Hong-hao, TIAN Li-ming, ZHOU Liang, et al

Retrospective analysis of adverse reactions to cosmetics (632)

in the First People's Hospital of Chongqing from 2008 to 2015

LV Jing, JIANG Yang, LI De-ru, et al

Expression of IL-7 and IL-37 in peripheral blood of patients (636)

with eczema and its clinical significance

ZHANG Ning, CHEN Hong, WEI Ting, et al

Case reports

Multiple infections and low T lymphocyte counts following rituximab therapy for pemphigus vulgaris: a case report (640)

ZHANG Yue-xin, WANG Ming-yue, LI Qian-xi, et al

Superficial angiomyxoma: a case report (644)

LI Xiao-hui, WENG Zhi-sheng, PENG Jie-weng, et al

A case of ichthyosis hystrix (646)

WANG Xiao-kang, ZHANG Wen-wen, ZHU Xiao-fang

Keloids secondary to herpes zoster: a case report (649)

XU Zhong-yi, XIANG Lei-hong

Prurigo nodularis complicated with Hodgkin lymphoma: a case report (652)

SHI Jia-qi, LU Yan, SU Zhong-lan

White fibrous papulosis: a case report (656)

ZHOU Fen, YAN Hong-bo

Therapy

High-frequency repetitive transcranial magnetic stimulation (672)

improves postherpetic neuralgia

MA Shu-min, YANG Li-qiang, LI Hao, et al

Continuing medical education

Management of pregnancy in patients with systemic lupus erythematosus (682)

XIE Xin, CAO Wen-fu

Review

Skin microbiome and atopic dermatitis (686)

WANG Qian, GAO Ying, ZHANG Gao-lei, et al

WINGONA
薇诺娜

敏感肌肤之钥

击溃泛红、瘙痒、灼热等敏感问题

薇诺娜舒敏保湿特护霜

- ✓ 无香精 ✓ 无色素
- ✓ 无酒精 ✓ 无致敏防腐剂

安全性和有效性经验证*

特含香格里拉3200米青刺果精华

深透滋润

修护受损皮肤屏障



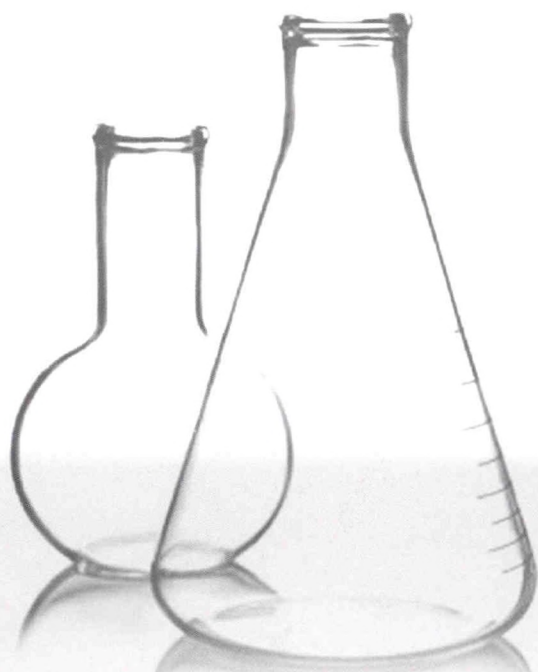

关注薇诺娜学院
获取更多学术资讯

产品资讯及合作欢迎垂询：400-887-0160



舒敏保湿特护霜 50g

卫生许可证号：粤·云妆20160004