

JOURNAL OF CLINICAL
DERMATOLOGY

QK1858619
CODEN LPZAEH

临床皮肤科杂志

LINCHUANG PIFUKE ZAZHI

2018年 第47卷 第12期
Vol.47 No. 12 2018

(附卷终)

主办单位：江苏省人民医院
(南京医科大学第一附属医院)

12
2018
(月刊)

ISSN 1000-4963



9 771000 496018

万方数据





- 中国科技论文统计源期刊
- 中国生物医学核心期刊
- 皮肤科学中文核心期刊(北大核心)

临床皮肤科杂志

(月刊)

1972年4月创刊

2018年第47卷第12期

主 管 江苏省卫生和计划生育委员会
主 办 江苏省人民医院
(南京医科大学第一附属医院)
社 长 唐金海
常务副社长 陈 斌
主 编 范卫新
编辑出版 《临床皮肤科杂志》编辑部
地 址 南京市广州路300号
邮政编码 210029
电 话 (025)83729951
传 真 (025)83713795
E-mail linpizazhi@126.com
投稿网址 <http://www.linpi.net>
印刷单位 江苏新华柏印务有限公司
发 行 国内 江苏省邮政局
国外 中国国际图书贸易总公司
(北京399信箱100044, 代号:M5936)
订 阅 全国各地邮局
邮 购 《临床皮肤科杂志》编辑部
出版日期 2018年12月5日

本刊刊出的所有文章不代表本刊编委会的观点,
除非特别声明

ISSN 1000-4963 CODEN LPZAEH
CN 32-1202/R 邮发代号 28-7
广告发布登记通知书号: 广登 32000000042
每期定价 15.00 元 全年定价 180.00 元

万方数据

目 次

彩色图谱

阴囊疣状血管瘤

..... 孙亚琪, 苏 婷, 苏忠兰(763)

皮肤镜图谱

单发性斑块型汗孔角化症

..... 钱玥彤, 王 涛, 马东来, 等(766)

论 著

皮肤结外NK/T细胞淋巴瘤5例临床特点分析

..... 刘善浩, 徐又海, 杨玉琼, 等(770)

目的基因捕获结合二代测序技术诊断遗传性大疱性表皮松解症
及COL7A1基因新突变分析

..... 窦丽敏, 叶 莹, 吴冰冰, 等(775)

44例重症药疹患者临床分析

..... 梁 宁, 曹 妍, 范 文, 等(779)

临床病例研究

单侧线状色素性紫癜性苔藓样皮炎

..... 于 鹏, 卫风蕾, 韩世新(783)

以水痘、过敏性紫癜为表现的
艾滋病并发梅毒

..... 卢英杰, 田亚平, 于 艳, 等(786)

ALK蛋白阴性的原发性皮肤CD30+
间变大细胞淋巴瘤

..... 黄长松, 张 婧, 程 波, 等(789)

播散性皮肤鸟分枝杆菌感染

..... 李倩文, 龙 海, 张桂英, 等(792)

与文胸摩擦有关的硬化萎缩性苔藓

..... 孙 利, 苏忠兰, 苏 婷, 等(795)

发生于手术瘢痕部位的隆突性

皮肤纤维肉瘤1例并文献复习

..... 余君贤, 杨 斌, 孙 婷, 等(797)

古老型神经鞘瘤1例

..... 邓 维, 吴亚桐, 张晓艳(801)

棘层松解性鳞状细胞癌1例

..... 邓维, 吴亚桐, 张晓艳(803)

硬肿病1例

..... 张春梅, 江 翔, 蔡艳艳, 等(805)

病例展示

皮肤混合瘤1例

..... 邓 维, 吴亚桐, 张晓艳(807)

皮肤垢着病 1 例	 犹忠萍, 张 延, 黄 洋, 等(808)
基底细胞癌 1 例	 邹云敏, 吴秀娟, 吴曹英, 等(809)

皮肤病治疗

连续性血液净化联合免疫球蛋白救治 20 例 重症药疹患者的临床分析	 喻秋平, 杨蕙文, 叶兴文, 等(810)
308 nm 准分子光联合 1%吡美莫司乳膏外用 治疗儿童斑秃的临床疗效观察	 宋 闯, 杨 潇, 李 敏, 等(813)

皮肤外科

瘢痕疙瘩下埋植扩张器治疗大面积瘢痕疙瘩	 吴晓琰, 陈晓栋, 许 攀, 等(817)
---------------------	-----------------------------

继续医学教育

放射记忆性皮炎	 徐宇轩, 范卫新, 夏济平(823)
---------	--------------------------

综 述

2017 年国内自身免疫相关性皮肤病研究进展	 罗帅寒天, 张 鹏, 廖洁月, 等(826)
睑黄瘤的治疗现状及进展	 陆晓逸, 王枫荻, 陈 斌(831)

《临床皮肤科杂志》2018 年第 47 卷 1~12 期总目录

.....	(I)
通知·启事·书讯·消息	
.....	(V)

声 明

近来不断有作者向编辑部反映,在互联网上出现了假冒临床皮肤科杂志的诈骗网站,以通知文章已被录用的方式,骗取作者的审稿费、版面费。甚至有些假冒临皮网站在收取作者大额“审稿费”后将稿件投稿到临皮官方网站,骗取正式审稿意见并转发给作者,以此再次骗取作者版面费。现郑重申明,<http://www.linpi.net> 是本刊唯一的官方投稿系统网站,投稿系统会通过发送电子邮件的方式通知作者缴费,审稿费要求通过邮局按地址汇款(汇款地址:南京市广州路 300 号,江苏省人民医院收发室临皮杂志信箱;邮编:210029;收款人:临床皮肤科杂志,联系电话 025-83729951);版面费通过银行账号转账汇款(账号名称:临床皮肤科杂志;纳税人识别号:12320000E80232443K;开户行及账号:工行广州路分行 4301019309100057331)。任何其他方式的付款通知均为诈骗,请广大读者和作者注意核对上述信息,谨防上当受骗。

特此申明。

临床皮肤科杂志

本期定稿编委(按姓氏汉语拼音排列)

陈 斌 范卫新 林 麟
刘维达 桑 红 张美华

本期责任编辑 岳学状

本期技术编辑 田寅辉

外文摘要审校 田寅辉 蔺茂强

广告联系人 恽佳欣

期刊基本参数 CN32-1202/R * 1972 * m * A4 * 72 * zh+en * P * ¥15.00 * 11 000 * 23 * 2018-12

万方数据

CONTENTS IN BRIEF

Journal of Clinical Dermatology (Monthly)

Vol.47 No.12 2018

Established in Apr. 1972

Publication date: Dec. 5, 2018

Editor-in-Chief

FAN Wei-xin

Sponsor

The First Affiliated Hospital of Nanjing Medical University
300, Guangzhou Road, Nanjing 210029, China

Edited and Published by

Editorial Board of Journal of Clinical Dermatology
300, Guangzhou Road, Nanjing 210029, China
Tel: (8625)83729951
Fax: (8625)83713795
E-mail: linpizazhi@126.com
<http://www.linpi.net>

Printed by

Jiangsu Huabai Color Printing Co. Ltd.

Overseas Distributor

China International Book Trading Corporation
P.O. Box 399, Beijing,
China Code No. M5936

Mail-Order

Editorial Department of Journal of Clinical Dermatology
300, Guangzhou Road, Nanjing 210029, China
Tel: (8625)83729951
Fax: (8625)83713795
E-mail: linpizazhi@126.com

CSSN

ISSN 1000-4963
CN 32-1202/R

Color atlas

Verrucous hemangioma (763)

SUN Ya-qi, SU Ting, SU Zhong-lan

Dermoscopy atlas

Solitary plaque-type porokeratosis (766)

QIAN Yue-tong, WANG Tao, MA Dong-lai, et al

Original articles

Characteristic analysis of 5 cases of cutaneous extranodal NK/T cell lymphoma (770)

LIU Shan-hao, XU You-hai, YANG Yu-qiong, et al

Diagnosis of hereditary epidermolysis bullosa and identification of a novel (775)

COL7A1 mutation with target next generation sequencing technique

DOU Li-min, YE Ying, WU Bing-bing, et al

Clinical analysis of 44 cases of severe drug eruptions (779)

LIANG Ning, CAO Yan, FAN Wen, et al

Case reports

A case of unilateral linear pigmented purpuric lichenoid dermatitis (783)

YU Peng, WEI Feng-lei, HAN Shi-xin

A case of AIDS complicated with syphilis presents with varicella and (786)

Henoch-Schönlein purpura

LU Ying-jie, TIAN Ya-ping, YU Yan, et al

A case of primary cutaneous CD30-positive anaplastic large cell lymphoma (789)

with ALK protein negative

Huang Chang-song, Zhang Jing, Chen Bo, et al

A case of disseminated cutaneous infection by Mycobacterium avium (792)

LI Qian-wen, LONG Hai, ZHANG Gui-ying, et al

Lichen sclerosis et atrophicus associated with the friction of brassieres (795)

SUN Li, SU Zhong-lan, SU Ting, et al

Therapy

Efficacy of continuous blood purification combined with immunoglobulin (810)

in treating 20 ICU patients with severe drug eruptions

YU Qiu-ping, YANG Hui-wen, YE Xing-wen, et al

Clinical efficacy of children's alopecia areata after treatment of 308 nm (813)

lexcimer light combined with 1% pimecrolimus cream

SONG Chuang, YANG Xiao, LI Min, et al

Dermatologic surgery

Treatment of large keloids by implantation of tissue expanders (817)

beneath the keloid tissue

WU Xiao-yan, CHEN Xiao-dong, XU Pan, et al

Continuing medical education

Radiation recall dermatitis (823)

XU Yu-xuan, FAN Wei-xin, XIA Ji-ping

Review

China research progress of autoimmune dermatosis in 2017 (826)

LUO Shuai-hantian, ZHANG Peng, LIAO Jie-yue, et al

The current status and progress in treatment of xanthelasma (831)

LU Xiao-yi, WANG Feng-qi, CHEN Bin

WINGONA
薇诺娜

敏感肌肤之钥

击溃泛红、瘙痒、灼热等敏感问题

薇诺娜舒敏保湿特护霜

- ✓ 无香精 ✓ 无色素
- ✓ 无酒精 ✓ 无致敏防腐剂

安全性和有效性经验证*

特含香格里拉3200米青刺果精华

深透滋润

修护受损皮肤屏障



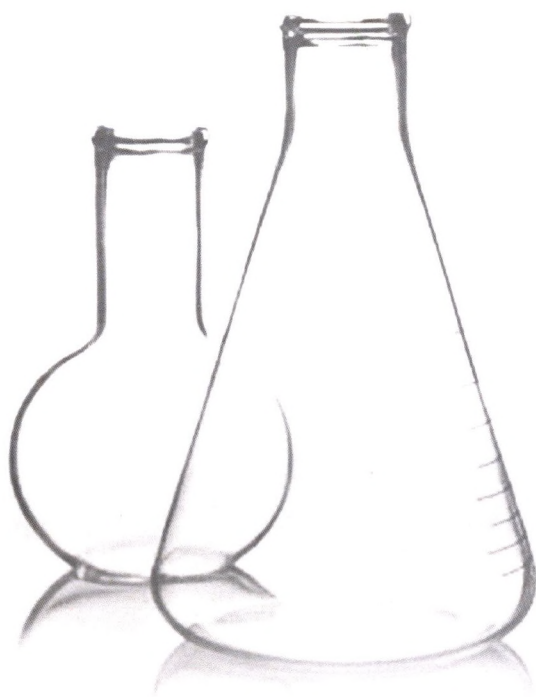

关注薇诺娜学院
获取更多学术资讯

产品资讯及合作欢迎垂询：400-887-0160



卫生许可证号：云妆20160004

舒敏保湿特护霜 50g