

JOURNAL OF CLINICAL  
DERMATOLOGY

QK1843384  
CODEN LPZAEH

# 临床皮肤科杂志

LINCHUANG PIFUKE ZAZHI

2018年 第47卷 第9期  
Vol.47 No. 9 2018

主办单位：江苏省人民医院  
(南京医科大学第一附属医院)

2018  
(月刊)

ISSN 1000-4963

09>



9 771000 496018

万方数据





- 中国科技论文统计源期刊
- 中国生物医学核心期刊
- 皮肤科学中文核心期刊(北大核心)

## 临床皮肤科杂志

(月刊)

1972年4月创刊

2018年第47卷第9期

主管 江苏省卫生和计划生育委员会  
 主办 江苏省人民医院  
 (南京医科大学第一附属医院)  
 社长 唐金海  
 常务副社长 陈斌  
 主编 范卫新  
 编辑出版 《临床皮肤科杂志》编辑部  
 地址 南京市广州路300号  
 邮政编码 210029  
 电话 (025)83729951  
 传真 (025)83713795  
 E-mail linpizhi@126.com  
 投稿网址 http://www.linpi.net  
 印刷单位 江苏新华柏印务有限公司  
 发行 国内 江苏省邮政局  
 国外 中国国际图书贸易总公司  
 (北京399信箱100044,  
 代号:M5936)  
 订 阅 全国各地邮局  
 邮 购 《临床皮肤科杂志》编辑部  
 出版日期 2018年9月5日

本刊刊出的所有文章不代表本刊编委会的观点,  
 除非特别声明

ISSN 1000-4963 CODEN LPZAEH  
 CN 32-1202/R 邮发代号 28-7  
 广告发布登记通知书号: 广登 32000000042  
 每期定价 15.00 元 全年定价 180.00 元

万方数据

## 目次

## 彩色图谱

典型幼年型毛发红糠疹

..... 贾倩楠, 方凯, 晋红中(547)

## 皮肤镜图谱

具典型皮肤镜表现的颞部三角形脱发

..... 姚雪妍, 张建中, 周城(549)

## 论著

新疆乌鲁木齐地区皮肤软组织感染社区获得性  
金黄色葡萄球菌分子分型与耐药性分析

..... 申丽, 姜南, 袁文常(551)

上海地区女性不同年龄和部位的头皮  
生物物理特性研究

..... 马黎, 秦鸥, 王学民, 等(555)

空气细颗粒物 PM2.5 浓度与皮炎湿疹类皮肤病日门诊人次  
的相关性研究——以兰州地区两所医院为例

..... 刘昱彤, 石春蕊, 董继元, 等(559)

男性雄激素性秃发临床及皮肤镜特征分析

..... 俞婉婷, 程伟, 臧洁, 等(564)

## 临床病例研究

儿童 Moulin 线状萎缩性皮肤病

..... 任发亮, 谭琦, 甘立强, 等(568)

带状疱疹后嗜酸性粒细胞性皮病样 Wolf's 同位反应

..... 陈凯, 张明, 汪奕, 等(571)

以寒冷性荨麻疹为表现的混合型冷球蛋白血症

..... 王岚琦, 王孝盼, 赵忻, 等(574)

播散性复发性漏斗部毛囊炎

..... 章若画, 闵仲生, 吉津(578)

动脉瘤样纤维组织细胞瘤

..... 李玲芳, 刘静, 张广富(581)

皮肤 Rosai-Dorfman 病

..... 王晶晶, 于艳, 陈少君, 等(584)

恙虫病 1 例

..... 张力文, 谢立夏, 李聪慧, 等(587)

皮肤血管平滑肌瘤 3 例

..... 景桃勤, 袁伟, 杨莹(590)

禺毛茛草药致接触性皮炎 1 例

..... 朱定仙, 李思彤, 张好, 等(593)

皮肤浆细胞增多症 1 例  
..... 景万仓, 王 涛, 刘跃华, 等(595)  
肾移植后 Kaposi 肉瘤 1 例  
..... 刘雅慧, 薛汝增, 顾有守, 等(598)

病例展示

丛状血管瘤 1 例  
..... 阮振强, 王 伟, 庄 乐, 等(597)  
肛周丘疹性棘层松解性角化不良 1 例  
..... 姚雪妍, 李 真, 周 城, 等(601)  
儿童反向性银屑病并发脓疱性银屑病 1 例  
..... 任发亮, 王 华, 向 娟, 等(602)

皮肤病治疗

二苯环丙酮脲局部治疗全秃和普秃的疗效观察  
..... 凌云霞, 叶艳婷, 曹 慧, 等(603)

皮肤外科

负压封闭引流技术在隆突性皮肤纤维肉瘤治疗中  
的应用及效果分析  
..... 项 春, 李 华, 陈 力(608)

继续医学教育

冷纤维蛋白原血症研究进展  
..... 李莹洁, 王再兴(613)

综述

原发性皮肤淀粉样变性的物理治疗  
现状及展望  
..... 张自晖, 杜 丹, 蒋 献(616)

通知·启事·书讯·消息

..... ( I )



声 明

近来不断有作者向编辑部反映,在互联网上出现了假冒临床皮肤科杂志的诈骗网站,以通知文章已被录用的方式,骗取作者的审稿费、版面费。甚至有些假冒临皮网站在收取作者大额“审稿费”后将稿件投稿到临皮官方网站,骗取正式审稿意见并转发给作者,以此再次骗取作者版面费。现郑重申明,<http://www.linpi.net> 是本刊惟一的官方投稿系统网站,投稿系统会通过发送电子邮件的方式通知作者缴费,审稿费要求通过邮局按地址汇款(汇款地址:南京市广州路 300 号,江苏省人民医院收发室临皮杂志信箱;邮编:210029;收款人:临床皮肤科杂志,联系电话 025-83729951);版面费通过银行账号转账汇款(账号名称:临床皮肤科杂志;纳税人识别号:320102E80232443;开户行及账号:工行广州路分行 4301019309100057331)。任何其他方式的付款通知均为诈骗,请广大读者和作者注意核对上述信息,谨防上当受骗。

特此申明。

临床皮肤科杂志

|                   |        |         |
|-------------------|--------|---------|
| 本期定稿编委(按姓氏汉语拼音排列) | 本期责任编辑 | 岳学状     |
| 陈 斌 范卫新 林 麟       | 本期技术编辑 | 潘 芸 田寅辉 |
| 桑 红 孙建方 张美华       | 外文摘要审校 | 潘 芸 蔺茂强 |
|                   | 广告联系人  | 恽佳欣     |

期刊基本参数 CN32-1202/R \* 1972 \* m \* A4 \* 72 \* zh+en \* P \* ¥15.00 \* 11 000 \* 24 \* 2018-09

## Journal of Clinical Dermatology

(Monthly)

Vol.47 No.9 2018

Established in Apr. 1972

Publication date: September 5, 2018

### Editor-in-Chief

FAN Wei-xin

### Sponsor

The First Affiliated Hospital of Nanjing Medical University  
300, Guangzhou Road, Nanjing 210029, China

### Edited and Published by

Editorial Board of Journal of Clinical Dermatology  
300, Guangzhou Road, Nanjing 210029, China  
Tel: (8625)83729951  
Fax: (8625)83713795  
E-mail: linpizazhi@126.com  
http://www.linpi.net

### Printed by

Jiangsu Huabai Color Printing Co. Ltd.

### Overseas Distributor

China International Book Trading Corporation  
P.O. Box 399, Beijing,  
China Code No. M5936

### Mail-Order

Editorial Department of Journal of Clinical Dermatology  
300, Guangzhou Road, Nanjing 210029, China  
Tel: (8625)83729951  
Fax: (8625)83713795  
E-mail: linpizazhi@126.com

### CSSN

ISSN 1000-4963  
CN 32-1202/R

万方数据

## CONTENTS IN BRIEF

### Color atlas

Typical juvenile pityriasis rubra pilaris (547)

JIA Qian-nan, FANG Kai, JIN Hong-zhong

### Dermoscopy atlas

Temporal triangular alopecia with typical dermoscopic features (549)

YAO Xue-yan, ZHANG Jian-zhong, ZHOU Cheng

### Original articles

Antibiotic resistance and molecular typing of community-acquired (551)

*Staphylococcus aureus* infections in skin and soft tissue

in Urumqi, Xinjiang province

SHEN Li, JIANG Nan, YUAN Wen-chang

Biophysical characteristics of scalp skin of sixty-two Shanghai women (555)  
at different ages and sites

MA Li, QIN Ou, WANG Xue-min, et al

The effects of PM25 concentrations on the number of daily outpatient visits (559)

for eczema or dermatitis: a study in two hospitals in Lanzhou city

LIU Yu-tong, SHI Chun-rui, DONG Ji-yuan, et al

### Case reports

Children's linear atrophoderma of Moulin (568)

REN Fa-liang, TAN Qi, GAN Li-qiang, et al

Wolf's isotopic response: a case of postherpetic eosinophilic dermatosis (571)

CHEN Kai, ZHANG Ming, WANG Yi, et al

A case of mixed cryoglobulinemia presented with cold urticaria (574)

WANG Lan-qi, WANG Xiao-pan, ZHAO Xin, et al

A case report of disseminate and recurrent infundibulofolliculitis (578)

ZHANG Ruo-hua, MIN Zhong-sheng, JI Jin

A case of aneurysmal fibrous histiocytoma (581)

LI Ling-fang, LIU Jing, ZHANG Guang-fu

### Therapy

Clinical Efficacy of the diphenylcyclopropenone for alopecia totalis (603)  
and alopecia universalis

LING Yun-xia, YE Yan-ting, CAO Hui, et al

### Dermatologic surgery

Application and effect analysis of vacuum sealing drainage (608)

in the treatment of dermatofibrosarcoma protuberans

XIANG Chun, LI Hua, CHEN Li

### Continuing medical education

Advances of cryofibrinogenemia (613)

LI Ying-jie, WANG Zai-xing

### Review

Current status and prospects of physical therapy for primary (616)  
cutaneous amyloidosis

ZHANG Zi-hui, DU Dan, JIANG Xian

WINGONA  
薇诺娜

## 敏感肌肤之钥

击溃泛红、瘙痒、灼热等敏感问题

薇诺娜舒敏保湿特护霜

- ✓ 无香料 ✓ 无色素
- ✓ 无酒精 ✓ 无致敏防腐剂

安全性和有效性经验证\*

特含香格里拉3200米青刺果精华

深透滋润

修护受损皮肤屏障



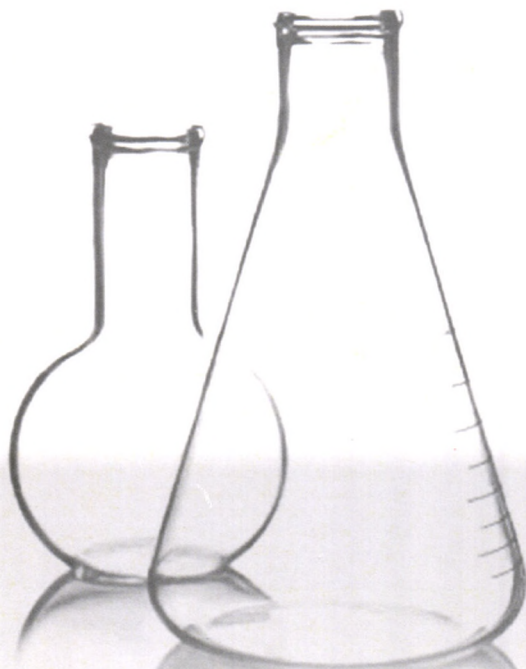

关注薇诺娜学院  
获取更多学术资讯

产品资讯及合作欢迎垂询：400-887-0160



舒敏保湿特护霜 50g