

JOURNAL OF CLINICAL
DERMATOLOGY



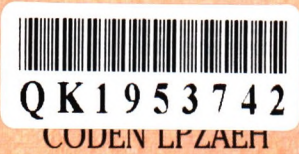

临床皮肤科杂志

LINCHUANG PIFUKE ZAZHI

2019年 第48卷 第 12 期
Vol.48 No. 12 2019
(附卷终)

主办单位：江苏省人民医院
(南京医科大学第 一 附属医院)



万方数据

12
2019
(月刊)





- 中国科技论文统计源期刊
- 中国生物医学核心期刊
- 皮肤科学中文核心期刊(北大核心)

临床皮肤科杂志

(月刊)

1972年4月创刊

2019年第48卷第12期

主 管 江苏省卫生和计划生育委员会
主 办 江苏省人民医院
(南京医科大学第一附属医院)
社 长 唐金海
常务副社长 陈 斌
主 编 范卫新
编辑出版 《临床皮肤科杂志》编辑部
地 址 南京市广州路300号
邮政编码 210029
电 话 (025)83729951
传 真 (025)83713795
E-mail linpizazhi@126.com
投稿网址 <http://www.linpi.net>
印刷单位 江苏新华日报印务有限公司
发 行 国内 江苏省邮政局
国外 中国国际图书贸易总公司
(北京399信箱100044, 代号:M5936)
订 阅 全国各地邮局
邮 购 《临床皮肤科杂志》编辑部
出版日期 2019年12月5日

本刊刊出的所有文章不代表本刊编委会的观点,
除非特别声明

ISSN 1000-4963 CODEN LPZAEH
CN 32-1202/R 邮发代号 28-7
广告发布登记通知书号: 广登 32000000213
每期定价 15.00 元 全年定价 180.00 元

目 次

彩色图谱

鼻部巨大毛囊皮脂腺囊性错构瘤

..... 纪明开, 林 敏, 黄瑾雯, 等(717)

恶性萎缩性丘疹病

..... 杨京润, 巴 伟, 汤自洁, 等(719)

论 著

江苏省射阳地区2017-2018年

34例恙虫病临床特征分析

..... 丁 飞, 杨 珂, 张承中, 等(721)

Th17细胞对调节性B细胞的分化

和IL-10分泌的影响

..... 杨 骥, 杨 雪, 汪路曼, 等(725)

汕头市学龄前儿童特应性皮炎患病情况

及危险因素研究

..... 纪燕云, 张庆英, 邓昌宇, 等(729)

130例细菌感染相关的儿童急性荨麻疹临床分析

..... 杨 潇, 张美华(733)

临床病例研究

儿童弹性纤维假黄瘤

..... 任发亮, 谭 琦, 陈光华, 等(736)

局灶性肢端角化过度

..... 赖庆松, 黄泽奎, 赖钰亮, 等(740)

溃疡性结肠炎并发坏疽性脓皮病

..... 李璐蓉, 倪金良, 李学良, 等(743)

硬化性脂膜炎

..... 钱莹莹, 宋琳毅, 李 艳, 等(746)

肉芽肿性蕈样肉芽肿

..... 程海星, 葛 兰, 翟志芳, 等(749)

透明细胞汗腺瘤

..... 卢井发, 黄东北, 万春雷, 等(752)

并发肺浸润性腺癌的副肿瘤性天疱疮

..... 姚 琳, 于晓虹, 宋智琦(755)

索拉菲尼致手足皮肤毒性反应1例

..... 陈雪雯, 严军华, 张希琳, 等(758)

色素血管性斑痣性错构瘤病1例

..... 徐巧瑜, 蔡 宏, 刘 玮(760)

外阴 β -Catenin阳性皮肤颗粒细胞瘤1例

..... 任 军, 曾丽月, 陈 萍, 等(762)

原发性皮肤黏液癌1例

..... 林 敏, 黄瑾雯, 纪 超, 等(764)

病例展示

鲍恩病 1 例
..... 韩 玉, 位 嘉, 王剑磊, 等(732)
获得性肢端纤维角皮瘤 1 例
..... 翁文佳, 李 娟, 高艳青, 等(738)
线状毛囊角化病 1 例
..... 贺美林, 苏 飞, 陈柳青(767)

皮肤病治疗

高浓度羟基乙酸治疗毛周角化病
的临床疗效
..... 李晓欣, 张姣姣, 张 思, 等(769)
环孢素 A 联合阿维 A 治疗泛发性脓疱性
银屑病疗效观察
..... 李俊捧, 曹发龙(772)

继续医学教育

痤疮再认识
..... 王 鸿, 邓永琼, 熊 霞(774)

综述

食物及营养状况与银屑病发病
及进展的关系
..... 王晓宇, 张春雷, 王文慧(778)

通知·启事·书讯·消息

《中华皮肤医药学丛书》征文发行及中华皮肤医药学
研修班通知
..... (742)
2020 全国中西医结合皮肤性病
学术年会征文通知
..... (754)
临床皮肤镜彩色图谱栏目征稿启事
..... (761)
《临床皮肤科杂志》2019 年第 48 卷 1~12 期总目录
..... (I)



声 明

近来不断有作者向编辑部反映,在互联网上出现了假冒临床皮肤科杂志的诈骗网站,以通知文章已被录用的方式,骗取作者的审稿费、版面费。甚至有些假冒临皮网站在收取作者大额“审稿费”后将稿件投稿到临皮官方网站,骗取正式审稿意见并转发给作者,以此再次骗取作者版面费。现郑重申明, <http://www.linpi.net> 是本刊惟一的官方投稿系统网站,投稿系统会通过发送电子邮件的方式通知作者缴费,审稿费要求通过邮局按地址汇款(汇款地址:南京市广州路 300 号,江苏省人民医院收发室临皮杂志信箱;邮编:210029;收款人:临床皮肤科杂志,联系电话 025-83729951);版面费通过银行账号转账汇款(账号名称:临床皮肤科杂志;纳税人识别号:320102E80232443;开户行及账号:工行广州路分行 4301019309100057331)。任何其他方式的付款通知均为诈骗,请广大读者和作者注意核对上述信息,谨防上当受骗。

特此申明。

临床皮肤科杂志

本期定稿编委(按姓氏汉语拼音排列)	本期责任编辑	岳学状
陈 斌 范卫新 顾 恒	本期技术编辑	田寅辉
林 麟 桑 红 张美华	外文摘要审校	潘 芸 蔺茂强
	广告联系人	恽佳欣

期刊基本参数 CN32-1202/R * 1972 * m * A4 * 64 * zh+en * P * ¥15.00 * 11 000 * 24 * 2019-12

CONTENTS IN BRIEF

Journal of Clinical Dermatology

(Monthly)

Vol.48 No.12 2019

Established in Apr. 1972

Publication date: Dec. 5, 2019

Editor-in-Chief

FAN Wei-xin

Sponsor

The First Affiliated Hospital of Nanjing Medical University
300, Guangzhou Road, Nanjing 210029, China

Edited and Published by

Editorial Board of Journal of Clinical Dermatology
300, Guangzhou Road, Nanjing 210029, China
Tel: (8625)83729951
Fax: (8625)83713795
E-mail: linpizazhi@126.com
<http://www.linpi.net>

Printed by

Jiangsu Xinhua Daily Printing Co.Ltd.

Overseas Distributor

China International Book Trading Corporation
P.O. Box 399, Beijing,
China Code No. M5936

Mail-Order

Editorial Department of Journal of Clinical Dermatology
300, Guangzhou Road, Nanjing 210029, China
Tel: (8625)83729951
Fax: (8625)83713795
E-mail: linpizazhi@126.com

CSSN

ISSN 1000-4963
CN 32-1202/R

Color atlas

Folliculosebaceous cystic hamartoma (717)

JI Ming-kai, LIN Min, HUANG Jin-wen, et al

Malignant atrophic papulosis (719)

YANG Jing-run, Ba Wei, Tang Zi-jie, et al

Original articles

Clinical characters analysis of scrub typhus in 34 cases (721)

in Sheyang area of Jiangsu from 2017 to 2018

DING Fei, YANG Ke, ZHANG Cheng-zhong, et al

Effects of Th17 cells on regulatory B cell differentiation and IL-10 secretion (725)

YANG Ji, YANG Xue, WANG Lu-man, et al

Study on prevalence and risk factors of atopic dermatitis (729)

in preschoolers in Shantou

JI Yan-yun, ZHANG Qing-ying, DENG Chang-yu, et al

Case reports

A case of pseudoxanthoma elasticum in children (736)

REN Fa-liang, TAN Qi, CHEN Guang-hua, et al

A case of focal acral hyperkeratosis (740)

Lai Qing-song, Huang Ze-kui, Lai Yu-liang, et al

A case of gangrenous pyoderma complicated with ulcerative colitis (743)

LI Lu-rong, NI Jin-liang, LI Xue-liang, et al

A case of sclerosing panniculitis (746)

QIAN Ying-ying, SONG Lin-yi, LI Yan, et al

A case of granulomatous mycosis fungoides (749)

CHENG Hai-xing, GE Lan, ZHAI Zhi-fang, et al

A case report of clear cell hidradenoma (752)

LU Jing-fa, HUANG Dong-bei, WAN Chun-lei, et al

A case of paraneoplastic pemphigus associated with lung invasive adenocarcinoma (755)

YAO Lin, YU Xiao-hong, SONG Zhi-qi

Therapy

Efficacy of high concentration of glycolic acid (769)

for perifollicular keratosis

LI Xiao-xin, ZHANG Jiao-jiao, et al

Continuing medical education

Recognition of acne (774)

WANG Hong, DENG Yong-qiong, XIONG Xia

Review

Association of diet and nutritional status with the development and progression of psoriasis (778)

WANG Xiao-yu, ZHANG Chun-lei, WANG Wen-hui

WINGNA
薇诺娜

敏感肌肤之钥

击溃泛红、瘙痒、灼热等敏感问题

薇诺娜舒敏保湿特护霜

- ✓ 无香精 ✓ 无色素
✓ 无酒精 ✓ 无致敏防腐剂

安全性和有效性经验证*

特含香格里拉3200米青刺果精华

深透滋润

修护受损皮肤屏障



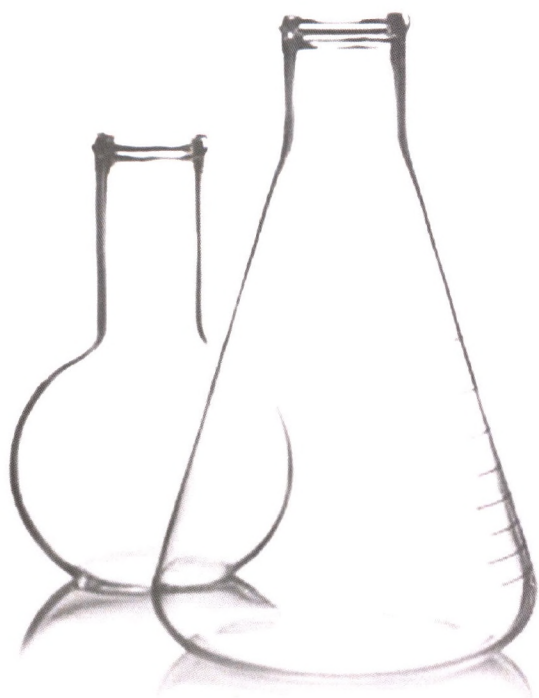

关注薇诺娜学院
获取更多学术资讯

产品资讯及合作欢迎垂询：400-887-0160



舒敏保湿特护霜 50g

卫生许可证号：云妆20160004