

JOURNAL OF CLINICAL
DERMATOLOGY



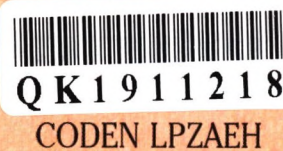

QK1911218

CODEN LPZAEH

临床皮肤科杂志

LINCHUANG PIFUKE ZAZHI

2019年 第48卷 第4期
Vol.48 No. 4 2019

主办单位：江苏省人民医院
(南京医科大学第一附属医院)

2019
(月刊)

ISSN 1000-4963



9 771000 496193

万方数据





- 中国科技论文统计源期刊
- 中国生物医学核心期刊
- 皮肤科学中文核心期刊(北大核心)

目次

临床皮肤科杂志

(月刊)

1972年4月创刊

2019年第48卷第4期

主管 江苏省卫生和计划生育委员会
主办 江苏省人民医院
(南京医科大学第一附属医院)

社长 唐金海

常务副社长 陈斌

主编 范卫新

编辑出版 《临床皮肤科杂志》编辑部

地址 南京市广州路300号

邮政编码 210029

电话 (025)83729951

传真 (025)83713795

E-mail linpizazhi@126.com

投稿网址 <http://www.linpi.net>

印刷单位 江苏新华柏印务有限公司

发行 国内 江苏省邮政局

国外 中国国际图书贸易总公司
(北京399信箱100044,
代号:M5936)

订 阅 全国各地邮局

邮 购 《临床皮肤科杂志》编辑部

出版日期 2019年4月5日

本刊刊出的所有文章不代表本刊编委会的观点,
除非特别声明

ISSN 1000-4963 CODEN LPZAEH
CN 32-1202/R 邮发代号 28-7
广告发布登记通知书号: 广登 32000000213
每期定价 15.00 元 全年定价 180.00 元

彩色图谱

大细胞棘皮瘤 邓 莉, 阎 衡, 刁庆春, 等(193)

皮肤镜图谱

结节型基底细胞癌 王诗琪, 刘 洁(195)

论 著

血液灌流联合连续性肾脏替代疗法
治疗重症药疹临床分析 肖月园, 高 琳, 刘 玲, 等(198)

枇杷清肺饮加减方对痤疮丙酸杆菌诱导的
小鼠耳部炎症的疗效观察 胡志帮, 陈 茜, 陶春蓉, 等(202)

反射式共聚焦显微镜在幼年黄色肉芽肿
诊断中的应用 姜 倩, 陈红英, 马 玲, 等(207)

入侵红火蚁蜇伤治疗方法的探讨
..... 李天星, 蔡婷婷(210)

临床病例研究

误诊为肺结核的非 HIV 侵袭性马尔尼菲蓝状菌感染
..... 周昆丽, 蔡良奇, 张子平, 等(213)

婴儿纤维性错构瘤 罗 珍, 李建红, 冯思航, 等(217)

发生于手部的栅栏状有包膜神经瘤
..... 陈 诚, 董正邦, 崔成军, 等(220)

原发性皮肤弥漫大 B 细胞淋巴瘤(腿型)
..... 康 莉, 关 羽, 刘 艳, 等(222)

皮脂腺痣并发乳头状汗管囊腺瘤及基底细胞癌
..... 雷秋花, 沈 宏, 满孝勇(226)

再生障碍性贫血并发白塞病 1 例
..... 徐 艳, 臧银善, 高 玲, 等(229)

原发性 AL 型系统性淀粉样变性
..... 周昆丽, 蔡良奇, 纪 超, 等(231)

皮下型环状肉芽肿 1 例
..... 陈见友, 张高磊, 刘晓雁(233)

局限性掌跖角化不足 1 例
..... 何成雄, 王淑梅, 纪 超, 等(234)

病例展示

- 蝉叮咬手术切除 1 例
 熊承成(236)
- 多中心网状组织细胞增生症 1 例
 苑辰, 李倩茜, 汪 旻, 等(237)

皮肤病治疗

- 0.03%他克莫司软膏联合多磺酸粘多糖乳膏
 治疗儿童面部白色糠疹的临床观察
 浦洁, 邵敏华, 杨挺(239)
- 乳酸依沙吖啶氧化锌油联合蒙脱石散
 用于成人尿布疹的疗效观察
 陈臻, 王昱, 童孜蓉(242)

继续医学教育

- 微聚焦超声刀对皮肤松弛的治疗进展
 周晓博, 黄佳, 陈向东, 等(245)

综 述

- 萘替芬酮康唑乳膏 13 年临床应用文献回顾
 肖慧, 冉昕, 冉玉平(248)
- 雄激素性秃发治疗的最新研究进展
 李苏瑶, 高慧(253)

通知·启事·书讯·消息

- 举办中华皮肤外用制剂继教研修班
 暨征集皮肤医学文物通报
 (209)
- 临床皮肤镜彩色图谱栏目征稿启事
 (216)
- “首届全国湿疹皮炎皮肤过敏学术会议”征文通知
 (225)
- 勘误
 (241)

声 明

近来不断有作者向编辑部反映,在互联网上出现了假冒临床皮肤科杂志的诈骗网站,以通知文章已被录用的方式,骗取作者的审稿费、版面费。甚至有些假冒临皮网站在收取作者大额“审稿费”后将稿件投稿到临皮官方网站,骗取正式审稿意见并转发给作者,以此再次骗取作者版面费。现郑重声明,<http://www.linpi.net> 是本刊唯一的官方投稿系统网站,投稿系统会通过发送电子邮件的方式通知作者缴费,审稿费要求通过邮局按地址汇款(汇款地址:南京市广州路 300 号,江苏省人民医院收发室临皮杂志信箱;邮编:210029;收款人:临床皮肤科杂志,联系电话 025-83729951);版面费通过银行账号转账汇款(账号名称:临床皮肤科杂志;纳税人识别号:12320000E80232443K;开户行及账号:工行广州路分行 4301019309100057331)。任何其他方式的付款通知均为诈骗,请广大读者和作者注意核对上述信息,谨防上当受骗。

特此申明。

临床皮肤科杂志

本期定稿编委(按姓氏汉语拼音排列)

陈 斌 范卫新 闵仲生
 桑 红 孙建方 王 飞

本期责任编辑 潘 芸 田寅辉

本期技术编辑 田寅辉

外文摘要审校 恽佳欣 蔺茂强

广告联系人 恽佳欣

期刊基本参数 CN32-1202/R * 1972 * m * A4 * 64 * zh+en * P * ¥15.00 * 11 000 * 22 * 2019-04

CONTENTS IN BRIEF

Journal of Clinical Dermatology

(Monthly)

Vol.48 No.4 2019

Established in Apr. 1972

Publication date: Apr. 5, 2019

Editor-in-Chief

FAN Wei-xin

Sponsor

The First Affiliated Hospital of Nanjing Medical University
300, Guangzhou Road, Nanjing 210029, China

Edited and Published by

Editorial Board of Journal of Clinical Dermatology
300, Guangzhou Road, Nanjing 210029, China

Tel: (8625)83729951

Fax: (8625)83713795

E-mail: linpizazhi@126.com

http://www.linpi.net

Printed by

Jiangsu Huabai Color Printing Co. Ltd.

Overseas Distributor

China International Book Trading Corporation
P.O. Box 399, Beijing,
China Code No. M5936

Mail-Order

Editorial Department of Journal of Clinical Dermatology
300, Guangzhou Road, Nanjing 210029, China

Tel: (8625)83729951

Fax: (8625)83713795

E-mail: linpizazhi@126.com

CSSN

ISSN 1000-4963

CN 32-1202/R

Color atlas

Large cell acanthoma (193)

DENG Li, YAN Heng, DIAO Qing-chun, et al

Dermoscopy atlas

Nodular basal cell carcinoma (195)

WANG Shi-qi, LIU Jie

Original articles

Clinical analysis of severe drug eruption treated with hemoperfusion combined with continuous renal replacement therapy (198)

XIAO Yue-yuan, GAO Lin, LIU Ling, et al

Effects of loquat Qingfei drink on mouse ear inflammation induced by *Propionibacterium acnes* (202)

HU Zhi-bang, CHEN Xi, TAO Chun-rong, et al

Application of reflectance confocal microscopy in the diagnosis of juvenile xanthogranuloma (207)

JIANG Qian, CHEN Hong-ying, MA Ling, et al

New method for the treatment of skin damage caused by *Solenopsis invicta* Buren (210)

LI Tian-xing, CAI Ting-ting

Case reports

Invasive *Talaromyces marneffe* infection in non-HIV misdiagnosed as tuberculosis (213)

ZHOU Kun-li, CAI Liang-qi, ZHANG Zi-ping, et al

A case of fibrous hamartoma of infancy (217)

LUO Zhen, LI Jian-hong, FENG Si-hang, et al

Palisaded encapsulated neuroma of the finger: a case report (220)

CHEN Cheng, DONG Zheng-bang, CUI Cheng-jun, et al

A case of primary cutaneous diffuse large B-cell lymphoma, leg type (222)

KANG Li, GUAN Yu, LIU Yan, et al

Basal cell carcinoma and syringocystadenoma papilliferum arising in nevus sebaceous on scalp (226)

LEI Qiu-hua, SHEN Hong, MAN Xiao-yong

Therapy

The clinical observation of 0.03% tacrolimus ointment combined with mucopolysaccharide polysulfate cream for children's facial pityriasis alba (239)

PU Jie, SHAO Min-hua, YANG Ting

Clinical observation of acrinol zinc oxide ointment combined with montmorillonite powder for adult diaper rash (242)

CHEN Zhen, WANG Yu, TONG Zi-rong

Continuing medical education

Microfocused ultrasound for skin laxity (245)

ZHOU Xiao-bo, HUANG Jia, CHEN Xiang-dong, et al

Review

Clinic application of naftifine hydrochloride and ketoconazole cream: literature review (248)

XIAO Hui, RAN Xin, RAN Yu-ping

Latest research progresses in treatment of androgenetic alopecia (253)

LI Su-yao, GAO Hui

WINGONA
薇诺娜

敏感肌肤之钥

击溃泛红、瘙痒、灼热等敏感问题

薇诺娜舒敏保湿特护霜

- ✓ 无香精
- ✓ 无色素
- ✓ 无酒精
- ✓ 无致敏防腐剂

安全性和有效性经验证*

特含香格里拉3200米青刺果精华

深透滋润

修护受损皮肤屏障



关注薇诺娜学院
获取更多学术资讯

产品资讯及合作欢迎垂询：400-887-0160



舒敏保湿特护霜 50g

卫生许可证号：云妆20160004