

JOURNAL OF CLINICAL
DERMATOLOGY



QK2118575

CODEN LPZAEH

临床皮肤科杂志

LINCHUANG PIFUKE ZAZHI

2021年 第50卷 第6期
Vol.50 No. 6 2021

主办单位：江苏省人民医院
(南京医科大学第一附属医院)

2021
(月刊)

ISSN 1000-4963



万方数据





- 中国科技论文统计源期刊
- 中国生物医学核心期刊
- 皮肤科学中文核心期刊(北大核心)

临床皮肤科杂志

(月刊)

1972年4月创刊

2021年第50卷第6期

主管 江苏省卫生健康委员会
 主办 江苏省人民医院
 (南京医科大学第一附属医院)
 社长 唐金海
 常务副社长 陈斌
 主编 范卫新
 编辑出版 《临床皮肤科杂志》编辑部
 地址 南京市广州路300号
 邮政编码 210029
 电话 (025)83729951
 传真 (025)83713795
 E-mail linpizazhi@126.com
 投稿网址 http://www.linpi.net
 印刷单位 江苏新华日报印务有限公司
 发行 国内 江苏省邮政局
 国外 中国国际图书贸易总公司
 (北京399信箱100044,
 代号:M5936)
 订 阅 全国各地邮局
 邮 购 《临床皮肤科杂志》编辑部
 出版日期 2021年6月5日

本刊刊出的所有文章不代表本刊编委会的观点,
 除非特别声明

ISSN 1000-4963 CODEN LPZAEH
 CN 32-1202/R 邮发代号 28-7
 广告发布登记通知书号: 广登 32000000213
 每期定价 15.00 元 全年定价 180.00 元

万方数据

目次

彩色图谱

神经鞘瘤

..... 何亚丽, 董美秀(321)

皮肤镜图谱

汗管瘤的皮肤镜表现

..... 王明, 王霞, 钟萍, 等(323)

论著

梅毒血清固定患者外周血 CD4⁺CD25⁺叉状头螺旋

转录因子调节性 T 细胞及其相关因子的表达

..... 关杨, 吴肖冰, 郑锦芬, 等(326)

皮肤平滑肌瘤 43 例临床及组织病理分析

..... 吴婷, 童咏花, 张凌云, 等(331)

脂溢性角化病 148 例临床与组织病理分析

..... 刘波, 李晓静(335)

婴幼儿血管瘤发生破溃的影响因素分析

..... 王长凤, 孙佳丽, 宋丹, 等(338)

甲真菌病与银屑病甲皮肤镜特征分析

..... 张浩, 杨川, 牟韵竹, 等(342)

临床病例研究

双下肢钙化防御

..... 林敏, 吴贞兰, 王路润, 等(345)

以掌跖为首发部位的急性泛发性扁平苔藓

..... 石滢, 李珊山, 李杨, 等(348)

妊娠性类天疱疮

..... 王华, 韩世新, 邹唯怡, 等(351)

颌面部 Rosai-Dorfman 病

..... 郑洁, 郑末, 平晓芳, 等(354)

线状汗孔角化病合并皮肤淀粉样变性 1 例及文献回顾

..... 王丽, 叶莉华(356)

病例展示

基底细胞癌 1 例
..... 李聪慧, 尹 斌, 徐 磊, 等(359)

皮肤病治疗

1 064/532 nm 皮秒激光和纳秒激光治疗文身的疗效对比观察
..... 韩 玉, 关 欣, 苏明山(360)
抗幽门螺旋杆菌辅助治疗慢性自发性
荨麻疹的 Meta 分析
..... 郑一津, 何桂花, 张 望, 等(364)

继续医学教育

红斑性肢痛症的诊治

..... 张 倩, 葛 兰, 宋志强(369)

综述

不同细胞因子在特应性皮炎发病中的作用
..... 刘 擘, 宋晓婷, 陈玉迪, 等(372)
雄激素性秃发非手术治疗的研究进展
..... 周蓝波, 范卫新(376)
肠道微生态与系统性红斑狼疮的潜在联系
..... 杨滨宾, 邓丹琪(380)

通知·启事·书讯·消息

..... (I)
《临床皮肤科杂志》投稿须知
..... (III)

.....

声 明

近来不断有作者向编辑部反映,在互联网上出现了假冒临床皮肤科杂志的诈骗网站,以通知文章已被录用的方式,骗取作者的审稿费、版面费。甚至有些假冒临皮网站在收取作者大额“审稿费”后将稿件投稿到临皮官方网站,骗取正式审稿意见并转发给作者,以此再次骗取作者版面费。现郑重申明,<http://www.linpi.net> 是本刊唯一的官方投稿系统网站,投稿系统会通过发送电子邮件的方式通知作者缴费,审稿费要求通过邮局按地址汇款(汇款地址:南京市广州路 300 号,江苏省人民医院收发室临皮杂志信箱;邮编:210029;收款人:临床皮肤科杂志,联系电话 025-83729951);版面费通过银行账号转账汇款(账号名称:临床皮肤科杂志;纳税人识别号:12320000E80232443K;开户行及账号:工行广州路分行 4301019309100057331)。任何其他方式的付款通知均为诈骗,请广大读者和作者注意核对上述信息,谨防上当受骗。

特此申明。

临床皮肤科杂志

本期定稿编委(按姓氏汉语拼音排列)
陈 斌 范卫新 闵忠生
桑 红 王 飞 曾学思
本期责任编辑 恽佳欣
本期技术编辑 潘 芸
外文摘要审校 恽佳欣 曹永科
广告联系人 恽佳欣

期刊基本参数 CN32-1202/R * 1972 * m * A4 * 64 * zh+en * P * ¥15.00 * 11 000 * 19 * 2021-07

Journal of Clinical Dermatology

(Monthly)

Vol.50 No.6 2021

Established in Apr. 1972

Publication date: June 5, 2021

Editor-in-Chief

FAN Wei-xin

Sponsor

The First Affiliated Hospital of Nanjing Medical University
300, Guangzhou Road, Nanjing 210029, China

Edited and Published by

Editorial Board of Journal of Clinical Dermatology
300, Guangzhou Road, Nanjing 210029, China
Tel: (8625)83729951
Fax: (8625)83713795
E-mail: linpizazhi@126.com
http://www.linpi.net

Printed by

Jiangsu Xinhua Daily Printing Co. Ltd.

Overseas Distributor

China International Book Trading Corporation
P.O. Box 399, Beijing,
China Code No. M5936

Mail-Order

Editorial Department of Journal of Clinical Dermatology
300, Guangzhou Road, Nanjing 210029, China
Tel: (8625)83729951
Fax: (8625)83713795
E-mail: linpizazhi@126.com

CSSN

ISSN 1000-4963
CN 32-1202/R

CONTENTS IN BRIEF

Color atlas

- Neurilemmoma (321)
HE Ya-li, Dong Mei-xiu

Dermoscopy atlas

- Dermoscopic findings of syringoma (323)
WANG Ming, WANG Xia, ZHONG Ping, et al

Original articles

- The expression of CD4⁺CD25⁺Foxp3⁺ Treg cells and related cytokines in serofast syphilis patients (326)
GUAN Yang, WU Xiao-bing, ZHENG Jin-fen, et al
Clinicopathological analysis of 43 cases of cutaneous leiomyoma (331)
WU Ting, TONG Yong-hua, ZHANG Ling-yun, et al
Clinical and pathological analysis of 148 cases with seborrheic keratosis (335)
LIU Bo, LI Xiao-jing
Influencing factors and treatment of ulcerated infantile hemangiomas (338)
WANG Chang-feng, SUN Jia-li, SONG Dan, et al

Case reports

- Calciophylaxis of both lower limbs: a case report (345)
LIN Min, WU Zhen-lan, WANG Lu-run, et al
A cute generalized lichen planus with palmoplantar as the initial site: a case report (348)
SHI Ying, LI Shan-shan, LI Yang, et al
A case of pemphigoid gestationis (351)
WANG Hua, HAN Shi-xin, ZOU Wei-yi, et al

Therapy

- Comparison of 1064/532 nm picosecond laser and nanosecond laser for tattoo removal (360)
HAN Yu, GUAN Xin, SU Ming-Shan

Continuing medical education

- Diagnosis and treatment of erythromelalgia (369)
ZHANG Qian, GE Lan, SONG Zhi-qiang

Review

- The role of different cytokines in the pathophysiology of atopic dermatitis (372)
LIU Bo, SONG Xiao-ting, CHEN Yu-di, et al
Advances in non-surgical treatment of androgenetic alopecia (376)
ZHOU Lan-bo, FAN Wei-xin
Potential links between intestinal microecology and systemic lupus erythematosus (380)
YANG Bin-bin, DENG Dan-qi

B5修复家族

修护受损肌肤
特殊美容后亦可使用

屏障修护
+14.1%^{#1}

泛红
-21.8%^{#1}

刺痛
-62.7%^{#1}

干燥
-90.7%^{#1}

维生素原B5

加速屏障修复

积雪草苷

深层修护 促进纤维细胞更新 淡化印痕

理肤温泉水

富含矿物元素 保湿 舒缓 修护



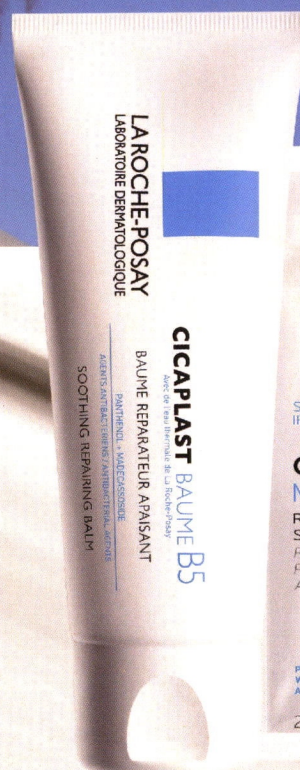

·B5修复霜 #2



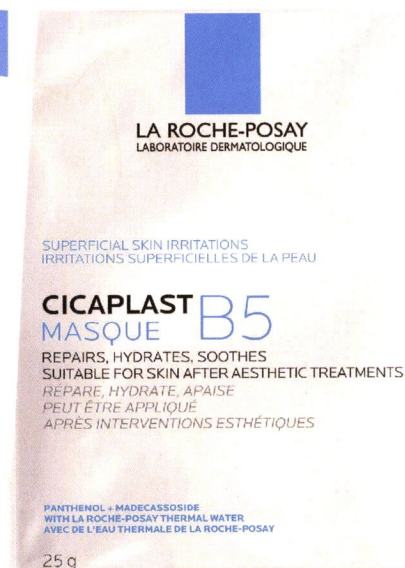

·B5修复面膜 #3

1.数据源于内部消费者测试使用, 51位22-55岁女性, 分别进行一小时经皮水测试, 一次使用后敏感泛红临床评估, 乳酸刺痛测试, 比较使用前的平均改善情况, 实际效果因人而异。
2.理肤泉新B5多效修复乳霜 3.理肤泉B5多效保湿修复乳霜