

JOURNAL OF CLINICAL
DERMATOLOGY



临床皮肤科杂志

LINCHUANG PIFUKE ZAZHI

2023年 第52卷 第6期

Vol.52 No. 6 2023

主办单位：江苏省人民医院
(南京医科大学第一附属医院)

2023
(月刊)

ISSN 1000-4963



9 771000 496230

万方数据





- 中国科技论文统计源期刊
- 中国生物医学核心期刊
- 皮肤科学中文核心期刊(北大核心)

临床皮肤科杂志

(月刊)

1972年4月创刊

2023年第52卷第6期

主管 江苏省卫生健康委员会
 主办 江苏省人民医院
 (南京医科大学第一附属医院)
 社长 唐金海
 常务副社长 陈斌
 主编 范卫新
 编辑出版 《临床皮肤科杂志》编辑部
 地址 南京市广州路300号
 邮政编码 210029
 电话 (025)83729951
 传真 (025)83713795
 E-mail linpizazhi@126.com
 投稿网址 http://www.linpi.net
 印刷单位 江苏新华日报印务有限公司
 发行 国内 江苏省邮政局
 国外 中国国际图书贸易总公司
 (北京399信箱100044,
 代号:M5936)
 订 阅 全国各地邮局
 邮 购 《临床皮肤科杂志》编辑部
 出版日期 2023年6月5日

本刊刊出的所有文章不代表本刊编委会的观点,
 除非特别声明

ISSN 1000-4963 CODEN LPZAEH
 CN 32-1202/R 邮发代号 28-7
 广告发布登记通知书号: 广登 32000000213
 每期定价 30.00 元 全年定价 360.00 元

万方数据

目次

彩色图谱

外阴巨大获得性淋巴管扩张症

徐萌, 刘忠艳, 王启华, 等(321)

论著

甲下鲍恩病6例临床及组织病理分析

高美艳, 刘宇, 刘玲, 等(323)

两步照射法与口服普瑞巴林对光动力疗法
治疗中重度痤疮疼痛及疗效影响

步青云, 王润超, 许莎, 等(327)

特应性皮炎患者血清白细胞介素-33水平
及其临床意义

陈祥, 蒋最明, 顾敏, 等(332)

原发性高球蛋白血症性紫癜8例分析

李海珍, 任辉邦, 刘雪山, 等(336)

临床病例研究

以面部红肿为表现的上腔静脉综合征

蔡羽恬, 刘武林, 张懿, 等(339)

带状疱疹累及喉返神经致声音嘶哑

李仔儒, 慕森, 杨小霞(342)

新型冠状病毒感染后致冻疮样红斑

薛磊, 梁超, 高磊(345)

先天性皮脂腺瘤恶变

牛牧, 邓丽钧(347)

组织细胞样 Sweet 综合征1例

张福霖, 曲岩磊, 黄博, 等(351)

Olmsted 综合征1例

王焕斌, 黄榕榕, 杨易(353)

病例展示

成人型黄色肉芽肿伴表皮萎缩

师绍敏, 刘力超, 李倩, 等(355)

程序性死亡受体1抑制剂治疗后致中毒性
表皮坏死松解症1例

杜雅馨, 王飞(356)

皮肤病治疗

点阵模式 Q 开关 1064 nm 掺钕钒铝石榴石激光
联合透明质酸治疗面部光老化的疗效观察
..... 张荣利, 张 倩, 高 琳, 等(357)

皮肤外科

局部皮瓣教具在皮肤科手术培训中的应用
..... 尹嘉文, 陈惠勇, 杨文林, 等(363)

继续医学教育

痤疮科普 100 问(三)
..... 马 英, 许 阳, 李咏梅, 等(367)

综述

生物制剂治疗白癜风进展
..... 汪 锐, 蔡新颖, 肖凤丽(372)
大疱性类天疱疮与神经系统疾病
相关性的研究进展
..... 冉德琳, 杨宝琦(377)
毛囊黏蛋白病研究进展
..... 陈启韬, 朱 晶, 朱麒麟, 等(381)

通知·启事·书讯·消息

《中华古今皮肤名方四百首》赠书与邮购消息
..... (335)
《临床皮肤科杂志》投稿须知
..... (I)



声 明

近来不断有作者向编辑部反映,在互联网上出现了假冒临床皮肤科杂志的诈骗网站,以通知文章已被录用的方式,骗取作者的
审稿费、版面费。甚至有些假冒临皮网站在收取作者大额“审稿费”后将稿件投稿到临皮官方网站,骗取正式审稿意见并转发给作者,
以此再次骗取作者版面费。现郑重申明,<http://www.linpi.net> 是本刊唯一的官方投稿系统网站,投稿系统会通过发送电子邮件的方式
通知作者缴费,审稿费要求通过邮局按地址汇款(汇款地址:南京市广州路 300 号,江苏省人民医院收发室临皮杂志信箱;邮编:
210029;收款人:临床皮肤科杂志,联系电话 025-83729951);版面费通过银行账号转账汇款(账号名称:临床皮肤科杂志;纳税人识
别号:12320000E80232443K;开户行及账号:工行广州路分行 4301019309100057331)。任何其他方式的付款通知均为诈骗,请广大
读者和作者注意核对上述信息,谨防上当受骗。

特此申明。

临床皮肤科杂志

本期定稿编委(按姓氏汉语拼音排列)
陈 斌 范卫新 林 麟
鲁 严 桑 红 孙建方

本期责任编辑 恽佳欣
本期技术编辑 潘 芸 田寅辉
外文摘要审校 恽佳欣 林 琳
广告联系人 恽佳欣

期刊基本参数 CN32-1202/R * 1972 * m * A4 * 64 * zh+en * P * ¥30.00 * 11 000 * 19 * 2023-06

Journal of Clinical Dermatology

(Monthly)

Vol.52 No.6 2023

Established in Apr. 1972

Publication date: June 5, 2023

Editor-in-Chief

FAN Weixin

Sponsor

The First Affiliated Hospital of Nanjing Medical University
300, Guangzhou Road, Nanjing 210029, China

Edited and Published by

Editorial Board of Journal of Clinical Dermatology
300, Guangzhou Road, Nanjing 210029, China
Tel: (8625)83729951
Fax: (8625)83713795
Email: linpizazhi@126.com
http://www.linpi.net

Printed by

Jiangsu Xinhua Daily Printing Co. Ltd.

Overseas Distributor

China International Book Trading Corporation
P.O. Box 399, Beijing,
China Code No. M5936

Mail-Order

Editorial Department of Journal of Clinical Dermatology
300, Guangzhou Road, Nanjing 210029, China
Tel: (8625)83729951
Fax: (8625)83713795
E-mail: linpizazhi@126.com

CSSN

ISSN 1000-4963
CN 32-1202/R

CONTENTS IN BRIEF

Color atlas

- Giant acquired lymphangiectasia of the vulva** (321)
XU Meng, LIU Zhongyan, WANG Qihua, et al

Original articles

- Subungual Bowen disease: a clinicopathologic analysis of six cases** (323)
GAO Meiyun, LIU Yu, LIU Ling, et al
Effects of two-step irradiation schedule versus single-dose pregabalin on pain control and clinical efficacy of photodynamic therapy for moderate to severe acne (327)
BU Qingyun, WANG Runchao, XU Sha, et al

Case reports

- Superior vena cava syndrome manifested as facial redness: a case report** (339)
CAI Yutian, LIU Wulin, ZHANG Yi, et al
Hoarseness caused by herpes zoster involving recurrent laryngeal nerve: a case report (342)
LI Ziru, MU Sen, YANG Xiaoxia
Chilblain-like rash caused by COVID-19: a case report (345)
XUE Lei, LIANG Chao, GAO Lei
Malignant transformation of congenital sebaceoma: a case report (347)
NIU Mu, DENG Lijun

Therapy

- Efficacy of fractional Q-switched 1064 nm Nd:YAG laser combined with hyaluronic acid in the treatment of facial photoaging** (357)
ZHANG Rongli, ZHANG Qian, GAO Lin, et al

Dermatologic surgery

- The application of the local flap teaching aid in dermatologic surgery training** (363)
YIN Jiawen, CHEN Huiyong, YANG Wenlin, et al

Continuing medical education

- 100 questions about acne(3)** (367)
MA Ying, XU Yang, LI Yongmei, et al

Review

- Advances in the treatment of vitiligo by biological agents** (372)
WANG Rui, CAI Xinying, XIAO Fengli
Advances in the relationship between bullous pemphigoid and neurological disorders (377)
RAN Delin, YANG Baoqi
Advances in follicular mucinosis (381)
CHEN Qitao, ZHU Jing, ZHU Qilin, et al

AOXMED

媛科缦

特殊美容后0-28天¹ 分层修护 胶原新生



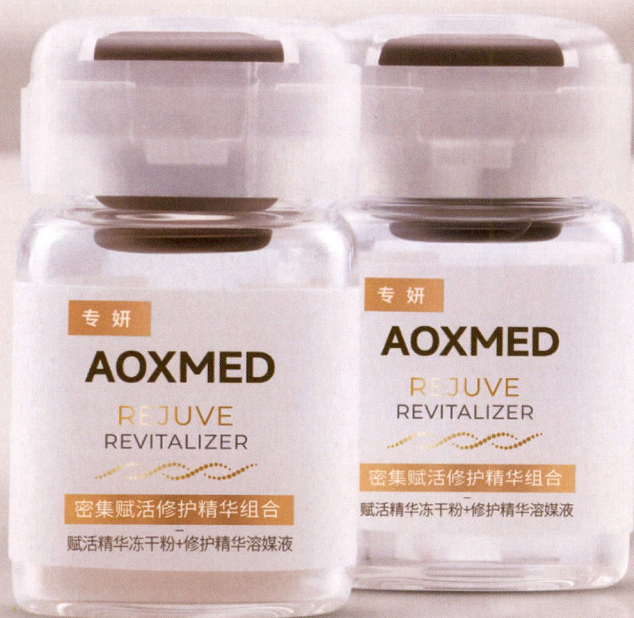

「超活精萃」冻干型²



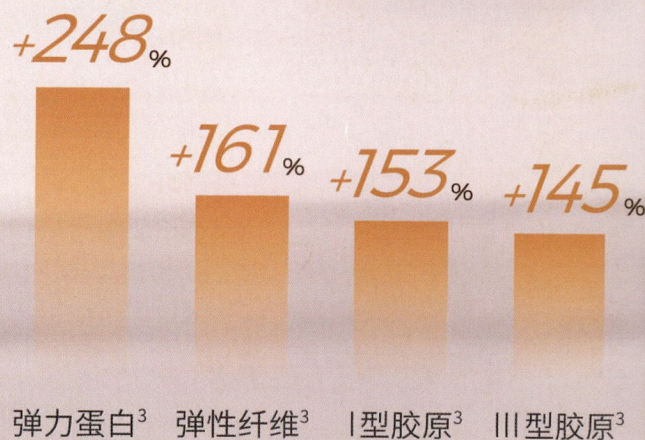

突破性多维年轻化科技
美雅安缦MLYAAT-1002[®]



分层精准

超分子共晶传导科技, 超活营养精萃层层深入



保胶促胶

修护受损肌肤, 促活胶原生成



加乘功效

密集修护赋活, 起效更快, 效果更好



1. 指光电射频等非侵入性美容项目, 28天指表皮更新周期

2. AOXMED密集赋活修护精华组合-赋活精华冻干粉+修护精华溶媒液, 云G妆网备字2022000607

3. 数据来自独立第三方实验室, 体外3D皮肤模型测试7天结果, 使用AOXMED密集赋活修护精华组合-赋活精华冻干粉+修护精华溶媒液对比空白对照组效果