

ISSN 1003-3548

CN 41-1116/R

CODEN LYHAF

临床医学[®]

LINCHUANG YIXUE

CLINICAL MEDICINE

2014年 第34卷 第3期

Volume 34 Number 3 March 2014

- 中国核心期刊（遴选）数据库期刊
- 中国学术期刊综合评价数据库统计源期刊
- 中国科技期刊数据库来源期刊



中华医学会河南分会
HENAN BRANCH OF
CHINESE
MEDICAL
ASSOCIATION

ISSN 1003-3548



Supervision

Department of Health of Henan Province

Sponsor

Henan Branch of
Chinese Medical Association

Editing

Editorial Board of Clinical Medicine
7 Jingsan Road, Zhengzhou 450003
Henan Province
Tel: (0371) 65995212
E-mail: clinmed@vip.163.com

Publishing

Publishing House, Henan Branch of
Chinese Medical Association

Editor – in – Chief

QIN Xing

Overseas Distributor

China International Book Trading Corporation
P. O. Box 399, Beijing, China
Code No. M6255

Mail – order

Editorial Department of Clinical Medicine
7 Jingsan Road, Zhengzhou 450003
Henan Province

CSSN

ISSN 1003 – 3548
CN 41 – 1116/R

CONTENTS IN BRIEF

- Clinical analysis of Sistrunk procedure in the treatment of thyroglossal residual deformity in children** WEI Hua, DING Yong, KONG Yan, et al (1)
- Etiology and related factors analysis of upper gastrointestinal hemorrhage in Bozhou city** LU Xing-jun, FANG Xiu-luo, ZHAO Tai-yun (4)
- Clinical application of reticulocyte parameters in chemotherapy of multiple myeloma** XIE Hui, WANG Jing-zhen, SHA Kun (6)
- Clinical observation of gemcitabine combined with cisplatin in the treatment of recurrent ovarian cancer** LU Lu-ding, HAN Guang-ming, LI Yi-gang (8)
- Clinical efficacy of epirubicin combined with chemotherapy on advanced gastric cancer** YU Li-jiang (10)
- Logic examination analysis of ICD-10 coding in 869 cases of abortion** LI Shi-lin, SHEN Jie, ZHAO Yan (11)
- Fragmented QRS complex in the diagnosis of old inferior wall myocardial infarction** GENG Li-ming, XU Xian-jie (13)
- Efficacy of rosuvastatin and cholestyramine on dyslipidemia** ... HU Jing-guang (14)

临床医学

Clinical Medicine

月刊 1974年3月创刊 第34卷 第3期 2014年3月20日出版

主管

河南省卫生厅

主办

中华医学会河南分会

编辑

《临床医学》编辑部
450003 郑州市经三路7号
电话:(0371)65995212
E-mail: clinmed@vip.163.com

出版

中华医学会河南分会杂志社
450003 郑州市经三路7号
电话:(0371)65995212

主编

秦省

编辑部主任

李木旺

本期责任编辑

王帆

校对

马艳丽 傅利霞 牛苗琳
马文娟 杨帆 常青

广告经营许可证号

4101004000046

出版日期 每月20日

印刷

河南省卫生厅青年印刷厂

发行

国内:河南省邮政报刊发行局
邮政代号:36-38
国外:中国国际图书贸易公司
(北京399信箱)代号:M6255

订购

全国各地邮电局(所)

定价

每期10.00元 全年120.00元

中国标准连续出版物号

ISSN 1003-3548
CN 41-1116/R

目次

· 论著 ·

- Sistrunk 术治疗小儿甲状舌管残留畸形的临床分析 魏华 丁勇 孔燕 等(1)
- 亳州市区上消化道出血病因及相关因素分析 陆兴俊 房修罗 赵太云(4)
- 网织红细胞参数在多发骨髓瘤化疗中的临床应用 谢辉 王敬真 沙琨(6)
- 吉西他滨联合顺铂治疗复发卵巢癌的临床观察 卢路定 韩光明 李毅刚(8)
- 表阿霉素结合化疗治疗中晚期胃癌的临床疗效观察 于立江(10)
- 869例流产病例 ICD-10 编码逻辑核查分析 李仕林 沈洁 赵艳(11)
- 碎裂 QRS 波诊断陈旧性下壁心肌梗死的意义 耿黎明 许献杰(13)
- 瑞舒伐他汀与考来烯胺治疗血脂异常的疗效观察 胡京光(14)
- 186例食管癌患者手术后并发症的治疗 仲楼(16)
- 老年急性阑尾炎诊治 50例 李猛(17)
- 胃癌根治术后胃瘫综合征的原因及诊治 张卫星(18)
- 甲状腺全切除术治疗结节性甲状腺肿的临床价值分析 孙民献(20)
- 透明质酸钠预防甲状腺术后粘连临床分析 李红卫 陈喜全(21)
- 甲状腺全切除术治疗双侧结节性甲状腺肿的临床分析 吕保洲(22)
- 肝硬化门静脉高压症分流术和断流术疗效比较 袁宏森(24)
- 老年人结石性胆囊炎手术时机探讨 聂志明(25)
- 腹腔镜胆囊切除术治疗胆囊结石的临床分析 朱培红(26)
- 手术治疗老年性胆结石 48例 李云涛(28)
- 微创经皮肾镜碎石术与经输尿管镜钬激光碎石治疗输尿管
上段结石临床疗效对比 杨飞(29)
- 急性颅脑损伤患者血清 hs-CRP 水平动态变化及临床意义
..... 李向成 蒋福刚 周小沅 等(30)
- 双额叶重度脑挫裂伤并中央型脑疝疗效分析 陈素娟(32)
- 右旋美托咪啶用于多指离断再植术麻醉的临床观察 郝红芬(33)
- 不同麻醉方式对老年患者术后麻醉恢复期的影响 耿月花(35)
- 胺碘酮治疗老年心力衰竭伴心房颤动疗效观察 李兆敏(36)
- 血清 cTnI、MYO、CK-MB 联合检测在急性心肌梗死诊断中的应用 胡春丽(37)
- 老年高血压合并高脂血症并发缺血性心脏病的危险因素 王先涛(39)
- 急性心肌梗死发病 6h 内容栓与介入治疗的疗效比较 李海霞(40)
- 12 导联动态心电图对无症状心肌缺血的诊断价值 张颖(42)
- 西地那非治疗先天性心脏病手术后肺动脉高压的临床观察 杨书强(43)
- 目标乳酸清除和 CVP 水平在感染性休克患者液体
复苏中的指导作用 宗立永 寇会玲 赵衍华(45)
- 早期应用药物治疗慢性呼吸衰竭并发肺性脑病疗效观察 代春伟(47)
- 中心静脉导管胸腔闭式引流并尿激酶胸腔内注射治疗
结核性胸膜炎的临床观察 许承斌 丁明霞 常媛媛 等(48)
- 慢性支气管炎、慢性肺源性心脏病酸碱失衡 63 例临床观察 牛希玲(50)
- 6 种肿瘤标志物联合检测在肺癌诊断中的价值 李洁平 李乐 董丽珍(51)
- 雷贝拉唑联合莫沙必利、铝碳酸镁治疗反流性食管炎疗效观察
..... 赵瑞敏 李波 杨亚莉(52)
- 阿奇霉素治疗急性肠炎的临床疗效观察 王洁(54)
- 低分子肝素钠治疗急性缺血性结肠炎临床疗效及出血风险观察
..... 张周欢 胡志银(55)
- 无痛肠镜在临床应用中的疗效观察 赵瑞斌 吴小红 崇玉珍 等(57)

三联疗法治疗质子泵抑制剂治疗无效的非糜烂性反流病	胡充寅(59)
血清 CA19-9、CA242、CEA 联合检测对胰腺癌的诊断价值	王倩(60)
急性胰腺炎治疗过程中生长抑素对胃肠动力影响的临床观察	刘建庄(61)
肝硬化难治性腹水临床诊治探讨	石根萍(63)
恩替卡韦治疗 HBeAg 阳性慢性重度乙型肝炎临床疗效观察	贾梦山(64)
内科腹痛患者的临床分析	刘新胜(66)
重度有机磷杀虫药中毒呼吸衰竭应用机械通气的临床分析	李洪涛 徐立梅(67)
新型农药中毒的救治体会	杨云霞(68)
文拉法辛缓释剂治疗抑郁症的开放性研究	蒋燕升(70)
脑梗死康复治疗时机的探讨	严传亮(71)
腔隙性脑梗死患者血清维生素 B ₁₂ 的检测及其意义	李艳杰(73)
不同时期应用纳洛酮治疗重症颅脑损伤的效果对比	李文彬(74)
尼莫地平治疗蛛网膜下腔出血的疗效观察	汤小姣(75)
脑卒中偏瘫的早期康复治疗	杨富珍(77)
纳洛酮与高压氧治疗中重度急性一氧化碳中毒的疗效	程雪峰(78)
宫腔镜联合腹腔镜诊治妇科疾病的临床疗效	谢丽锋(79)
小剂量雌激素治疗绝经后泌尿系感染反复发作的效果	王婷芬(81)
2601 例住院孕产妇乙型肝炎病毒感染情况调查分析	史艳玲(82)
妇产科围术期生殖道感染应用抗生素治疗分析	范鹏鸢(83)
早发型重度子痫前期的预期治疗与围生结局的相关性	岳金霞(85)
徒手旋转胎头助产的方法及效果探讨	邓开丽(86)
四维超声在胎儿畸形中的应用价值	李月周(87)
选择性剖宫产对足月儿呼吸窘迫综合征患者的影响	李莉(89)
新生儿窒息的产科因素探析	张强(90)
活跃期人工破膜对产程进展及分娩的影响	姚红莉(91)
以腹痛为首发症状的儿童过敏性紫癜临床特点分析	麦隽 廖楚云 慕巧雯(93)
血必净注射液辅助治疗危重型手足口病的疗效观察	裴红莲 李玉萍 王雪琴(94)
T-钙黏蛋白在喉鳞癌中的表达及意义	李鹏 谢景华 孟庆翔等(95)
MRI 在前列腺疾病诊断中的应用	李丽(97)
多层螺旋 CT 对胃癌的诊断价值	赵利琴(99)
彩色多普勒超声诊断胸腔积液的临床价值	尚晓斌(100)
成分输血在大量输血患者中的合理应用探析	侯春梅(101)
面部三维影像测量在口腔正畸中的应用	王照林(103)
性病门诊艾滋病自愿咨询检测结果探析	郑曙光(104)
· 诊疗技术 ·	
急性心肌梗死三支同时闭塞择期开通	李林华 曹晶茗(106)
· 临床实践 ·	
肺癌头皮转移 1 例并文献复习	周涛 王红侠 路志伟(109)
乳腺癌复发甲状腺癌(附 1 例报告)	李洋 潘运龙(111)
· 综述 ·	
中性粒细胞在慢性阻塞性肺疾病急性发作期患者诱导痰中的作用与意义	胡学术 王俊峰(113)
胎粪吸入综合征的诊治研究进展	李燕妮 徐东红(116)
· 诊疗教训 ·	
急性肺血栓栓塞的临床特征及误诊分析	段立峰(118)
· 中西医结合 ·	
胃镜下喷大黄粉治疗胃溃疡出血临床效果分析	龚伟(120)
降酶丸治疗慢性乙型病毒性肝炎的临床研究	王颜斌(121)
中西医结合治疗小儿支气管肺炎的临床研究	王晓燕(123)
· 临床护理 ·	
健康教育在神经外科重症监护室护理中的整体效果	张莉 许健(125)
培养实习医师医患沟通能力的探讨	徐俊马 贾晓民 赵杰等(126)
· 病例报告 ·	
肾透明细胞癌并发微小病变肾病 1 例	张方杰 刘瑞琪 许志华(108)
静脉滴注替硝唑注射液致不良反应 2 例	任小平(119)
儿童肝吸虫病致肝硬化腹水治愈后 50 年随访仍存活 1 例	万运松 张振彦 王德敏(封四)
· 读者 · 作者 · 编者 ·	
关于本刊未委托网站和个人进行征稿的特别提醒	本刊编辑部(124)

儿童肝吸虫病致肝硬化腹水治愈后 50 年随访仍存活 1 例

万运松¹ 张振彦² 王德敏³

(1. 湖南省株洲市中心医院, 株洲 412007; 2. 河南省柘城县人民医院; 3. 柘城县王楼寨诊所)

1 病例资料

患者,男,62岁,于1962年2月因严重肝硬化腹水,镜检大便发现大量密集的肝吸虫卵,诊断为肝吸虫病致肝硬化腹水。于1962年2月用氯喹淋治疗,每片0.25g(含基质0.15g),前30d,2次/d,每次半片;后30d,2次/d,1片/次,共服60d,治疗结束后检查示大便虫卵未转阴^[1]。该药疗程长、疗效差、不良反应大,曾引起溶血性黄疸致死1例^[2],引起合并症致死2例^[3]。随于1963年用硫酸二氯酚(日本产),50mg/(kg·d),分3次口服,连服60d,治疗结束后检查示大便虫卵未转阴。该药疗程长、疗效差、不良反应较多,但都能耐受^[4]。于1965年用油剂六氯对二甲苯治疗(重庆西南制药厂供应),0.1g/(kg·d),连服5d。服药后每天淘洗大便检虫。服药第3天开始有少量成虫排出,停药后1~4d为排虫高峰,持续排虫13d,共排出成虫5027条。服药5d之内,排出的成虫体形完整,体内器官清晰可见,后期排出的成虫腐烂、变形,虫体后半段被胆汁染成蓝绿色(见图1)。住院观察1个月,出院前引流胆汁离心集卵阴性,大便离心集卵亦阴性,出院后4个月复查大便离心集卵仍保持阴性。参与此次用六氯对二甲苯住院治疗的21例患者,排虫率达100%,通过546盆大便淘洗检虫,其排虫数量最少56条,最多5027条,共排虫18207条,人均867条。插管引流胆汁成功的17例离心集卵全阴性,21例出院前及出院后4个月二次大便离心集卵全阴性,治愈率达100%,不良反应较轻,均能耐受。证实该药是治疗肝吸虫病最好的药物。在21例患者中,本例患者临床表现最严重,排虫数量最多(5027条),治愈后50年至今仍健在,还能从事农业劳动。患者于2012年6月给笔者寄来照片1张。通过CMCC及万方数据库检索,均无类似病例报告,实属罕见。

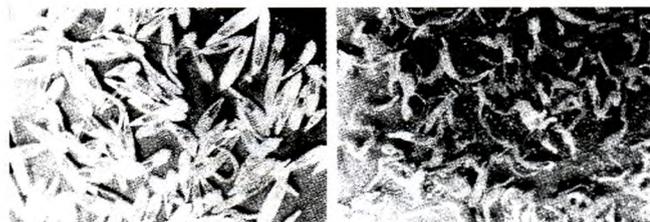

图1 服药5d之内,排出的成虫体形完整,体内器官清晰可见,后期排出的成虫腐烂、变形,虫体后半段被胆汁染成蓝绿色

1964年临床上曾用六氯酚治疗肝吸虫病,虽有驱虫作用,但毒性太大,治疗剂量与中毒剂量很接近,安全系数小,不宜临床应用^[5]。本例患者因病情严重未进入六氯酚治疗组。

2 讨论

本例肝吸虫病致肝硬化腹水患者,治愈后为什么能生存50年仍健在?分析其原因:①从病后的照片及驱下的肝吸虫数量足以证实本例是感染最严重的肝吸虫病患者。一个10岁的孩子整个肝内胆管充满了肝吸虫,对肝内胆管的淤塞及损伤可想而知。严重挤压肝胆管外的肝细胞,再加上成虫产生的一些毒素类的有害物质,从而导致了严重的肝硬化腹水。②当年肝内胆管内5027条成虫全部被杀死并驱逐下来,彻底清除了对肝细胞及肝胆管损伤的病因。在三次住院期间所有患者特别注重补充高蛋白饮食,使损伤的肝细胞得以迅速恢复。③儿童的肝脏代偿能力强,再生能力强,像这样的肝硬化腹水恢复后,能长期存活50年是可能的。这种肝硬化与病毒性肝炎所致坏死后性肝硬化的发病机制大不相同,病毒性肝炎要彻底清除病因(即病毒),目前是不可能的,加上复杂的炎性介质引发的免疫损伤目前也难以克服,所以病毒性肝炎所致坏死后性肝硬化的彻底治愈及长期生存基本上不可能。④当地群众在正常情况下,根本不吃生鱼及半熟鱼,只有在1960年的特殊历史背景下,进食生鱼,故造成了该村群众爆发感染了大量的肝吸虫病。⑤笔者于1963年对某村进行肝吸虫病的流行病学调查,该村坑塘中螺类感染率7.7%,鱼类感染率96.3%,人群感染率41.9%,其中15岁以下儿童感染率68.7%,明显高于成年人。因为儿童喜欢下坑塘捕捉小鱼生食,故儿童感染的肝吸虫非常严重^[6]。

肝吸虫病虽然是一种古老的寄生虫病,国内外都是散发感染流行,像该村集中暴发感染的情况,今后绝不可能再次重演。本例实属罕见的感染特别严重的儿童肝吸虫病致肝硬化腹水,经过六氯对二甲苯彻底驱虫治愈后长期生存下来,具有现实的及历史存档的重要意义,故予以报道。

参考文献

- [1] 万运松. 中华枝睾吸虫病173例的临床表现及氯喹淋的近期疗效观察[J]. 中华内科杂志, 1963, 11(7): 553-554.
- [2] 万运松. 氯喹淋治疗华枝睾吸虫病引起溶血性黄疸死亡一例[J]. 中华内科杂志, 1963, 11(11): 923.
- [3] 万运松. 氯喹淋治疗华枝睾吸虫病引起合并症致死二例[J]. 中医医刊, 1965, 15(1): 61-62.
- [4] 曹维霖, 钟惠澜, 万运松, 等. 比丁(硫双二氯酚)治疗河南商丘地区中华分枝睾吸虫病34例报导[J]. 河南医学院学报, 1965, 9(3): 146-149.
- [5] 万运松. 六氯酚治疗华枝睾吸虫病的临床观察[J]. 中华医学杂志, 1965, 51(6): 346-349.
- [6] 万运松. 河南虞城县提庄的华枝睾吸虫病调查报告[J]. 中华卫生杂志, 1963, 8(1): 49.

(收稿日期: 2013-09-18)

(本文编辑: 常青)