

ISSN1671-0800

CN 33-1268/R

7

2016

现代实用医学

MODERN PRACTICAL MEDICINE  
XIANDAI SHIYONG YIXUE

《现代实用医学》编辑委员会

- 中国学术期刊综合评价数据库来源期刊
- 中国核心期刊（遴选）数据库收录期刊
- 中国期刊网、中国期刊全文数据库、中文科技期刊数据库、中文生物医学期刊文献数据库等收录期刊

第28卷 第7期 Vol.28 No.7

ISSN 1671-0800



0.7>

9 771671 080165

万方数据

# 现代实用医学

Modern Practical Medicine

月刊 1994年1月创刊 第28卷 第7期 2016年7月20日出版

## 主 管

浙江省卫生和计划生育委员会

## 主 办

宁波市医学会

## 编 辑

《现代实用医学》编辑委员会

315010, 浙江省宁波市避风甬 25号

电话: (0574)87326759, 87293011

Email: xdyyx@126.com

## 编委会名誉主任

李兰娟

## 编委会主任

何一天

## 总编辑

徐 薇

## 出 版

现代实用医学杂志社

315010, 浙江省宁波市避风甬 25号

电话(传真): (0574)87301712, 87293011

## 广告经营许可证号

3302004010059

## 印 刷

浙江开源印务有限公司

## 发 行

现代实用医学杂志社发行部

## 邮 购

现代实用医学杂志社发行部

315010, 浙江省宁波市避风甬 25号

电话: (0574)87326759

## 封面刊名

郭沫若墨迹集字

## 定 价

每期10.00元, 全年120.00元

## 中国标准连续出版物号

ISSN 1671-0800

CN 33-1268/R

2016年版权归宁波市医学会所有

除非特别声明, 本刊刊出的所有文章不代表宁波市医学会的观点

本刊如有印装质量问题, 请向本刊编辑部调换

## 目 次

### 专家论坛

消化道血管发育不良及其内镜诊治 ..... 季峰 林洁琼(841)

努力提高消化道早癌的检出与诊断水平 ..... 丁小云 蒋海忠(844)

### 论 著

抗 CD71 单抗与蓖麻毒蛋白 A 链免疫毒素的制备

及其体外抗肝癌细胞效应的研究 ..... 申苏建 郑波 蔡振寨等(847)

### 临床研究

miR-9 的表达异常对胃癌上皮间质

转化的影响 ..... 宋皓军 周为东 丁小云(851)

结直肠侧向发育型肿瘤内镜黏膜下剥离术

治疗的临床评价 ..... 蒋海忠 丁小云 徐磊等(853)

雷尼替丁结合奥美拉唑镁肠溶片治疗反流性

食管炎疗效观察 ..... 徐升(855)

超声内镜在上消化道黏膜下病变的诊断与

病理诊断的比较及应用价值 ..... 黄达栋 黄智铭 郑贤干等(857)

胃神经内分泌癌 5 例报告并文献复习 ..... 刘芸 朱励民 陈力(859)

局部晚期食管癌术前图像引导放射治疗的

效果观察 ..... 庞林荣 陈俊 黄佳等(861)

运脾消食颗粒对厌食症大鼠模型血清瘦素、

锌含量影响的研究 ..... 杜晨光 徐丁洁 丁培杰等(863)

金华地区婴幼儿病毒性腹泻

流行病学分析 ..... 马拥军 陈真 胡少龙等(865)

奥扎格雷钠对进展性缺血性小卒中患者 D-二聚体、

纤维蛋白酶原及 C-反应蛋白的影响 ..... 傅敏 黄双双 张顺开(867)

丁苯酞注射液联合单唾液酸四己糖神经节

苷脂钠治疗急性期脑梗死的疗效观察 ..... 王磊(869)

急诊冠状动脉搭桥术 36 例临床分析 ..... 徐国栋 邵国丰 史信宝等(870)

丁苯酞注射液对进展性脑梗死的

疗效分析 ..... 胡巧霞 查芹 陈季志等(872)



阿尔茨海默病 3 种药物治疗方案的临床观察 .....	邱聪龙 郑成应 周东升等(874)
血管内皮生长因子单核苷酸多态性与动脉硬化性脑梗死的相关性研究 .....	应涛 方晶晶 陶静等(876)
苯磺酸氨氯地平联合阿托伐他汀治疗冠心病合并脑梗死的疗效及对血脂的影响 .....	陈国藩 周燕(878)
硫酸特布他林雾化联合布地奈德对老年急性支气管肺炎患者的疗效观察 .....	王海华(880)
法舒地尔对百草枯中毒大鼠肺组织肺纤维化 $\alpha$ -SMA 的影响 .....	何旭娟 徐丽艳 朱立军等(881)
慢性中性粒细胞白血病患者浆细胞疾病的临床分析 .....	赵彩芳 胡慧仙(883)
音乐疗法对恶性肿瘤患者化疗期间负面情绪、疼痛及生活质量的影响 .....	马陈(886)
单纯化疗及与 TKI 联用治疗 Ph 阳性首次就诊 ALL 的临床对比研究 .....	王英条 杨建舟(888)
1 585 例甲状腺术中冰冻切片与术后石蜡切片诊断对比分析 .....	阙金莲 廖旭慧(890)
甲状腺良性结节临床特征对比 .....	谢菲 王筱景 王丽群等(892)
西格列汀联合二甲双胍治疗新诊断 2 型糖尿病伴非酒精性脂肪肝的疗效观察 .....	刘香兰 胡朝晖 刘加和(894)
超声引导下复合入路臂丛神经阻滞麻醉效果分析 .....	刘莹 吴凯华 李云鹏(896)
膀胱软镜用于清除经皮肾镜术后残留结石疗效分析 .....	杨剑辉 周酉枫 翁锡君等(897)
混合痔外剥内扎术后肛门疼痛的时间分布特点临床观察 .....	张全辉 邓永文 姚玉乔(899)
耳穴压籽配合放松训练治疗痔疮术后尿潴留效果评价 .....	毛丹旦 周建平(900)
右归饮联合富血小板血浆对骨质疏松并发股骨颈骨折患者	
骨折愈合及股骨头坏死的影响 .....	姜云龙 罗建民 赵立来(902)
腹部带血管蒂皮瓣在手外伤皮肤缺损修复中的临床应用 .....	王鹏程 舒建国 龚革会等(904)
小指展肌肌皮瓣修复拇外伤致大鱼际缺损 12 例疗效分析 .....	倪昱 徐毅 陈志跃等(906)
手指脱套离断的再植 19 例分析 .....	吕建敏 吴建伟(907)
股骨近端防旋髓内钉和动力加压髌螺钉治疗老年人	
股骨转子间骨折疗效比较 .....	游新茂 张智达 任应清等(909)
经多裂肌间隙入路伤椎单侧置钉固定治疗胸腰椎爆裂性骨折疗效观察 .....	宋舟锋 蒋云甫 童良春(911)
羧甲基壳聚糖功能性冲洗液在骨科手术中的应用效果分析 .....	陈金洪 王人彦 肖志坚等(913)
368 例宫内节育器妇女阴道微生态状况的研究分析 .....	金雪静 王力杰 蔡平生(915)
肠外营养在妇科恶性肿瘤患者围术期的应用 .....	郑飞于 慧敏 高丽(917)
垂体后叶素减少子宫次全切除术中出血的研究 .....	徐盛 赵小峰(919)
二甲双胍对子宫内膜癌细胞凋亡影响相关性研究 .....	卓志红 于慧敏(921)
miR-498 在人卵巢癌组织中的表达及对卵巢癌细胞增殖和凋亡的影响 .....	郑玲芝(923)
类似于卵巢性索间质肿瘤的子宫肿瘤临床病理和免疫组化观察 .....	朱从伦 沈慧 史雪琴等(925)
垂体 MRI 在生长激素缺乏矮小儿童中的应用 .....	单鸿飞 袁华兴 蒋宁等(927)
宁波地区 542 例儿童过敏性皮肤病的血清过敏原研究 .....	李丽娟 陈明 潘红梅(929)
PAF-AH 在过敏性紫癜和紫癜性肾炎中的变化及意义 .....	张琦 童文娟 孙建新等(931)
1%阿托品眼膏联合多焦点渐变镜与角膜塑形镜控制青少年	
中低度近视进展的临床疗效比较 .....	沈降 周磊 郁琪华等(934)
下睑缘劈开联合前层固定矫正下睑缘内翻 60 例疗效观察 .....	潘雪峰 宋峰伟 孙元强等(936)
CAV1 脚手架样结构域多肽抑制 HEp2 细胞生长的实验研究 .....	顾栋桦 付琳琳 平金良(937)

牙列游离端缺失患者应用种植牙技术修复的临床效果观察 ..... 詹峻 余优成(940)

温州某地区门诊部和口腔诊所消毒供应中心(室)现状调查 ..... 陈阿巧 陈冬云 周瑞微等(941)

弹性稳定咬颌板治疗可复性盘前移位的临床研究 ..... 芮建功 方晓 周杰(943)

HBsAg/TP 联合检测试纸条应用于献血前初筛的效果评价 ..... 范亚娜(944)

浙江省宁海县 2012—2014 年精神专科医院门诊病例流行病学分析 ..... 万强军 周旭 余军等(946)

细针穿刺细胞学检查在体表淋巴结肿大中的应用 ..... 虞飞燕 金海 徐志等(947)

临床来源副溶血弧菌毒力基因及耐药性分析 ..... 周方满 谢红意 叶鸿雁等(949)

2011—2014 年温州某医院输血不良反应情况的调查分析 ..... 林映(951)

住院患者送检标本质量持续改进效果评价 ..... 郑红波 王祥德(952)

原发性肠脂垂炎的 CT 和 B 超诊断对比观察 ..... 许軻 许伶俐 刘红南等(954)

肠系膜脂膜炎超声诊断特点 ..... 施建伟 徐信洪(956)

超声心动图对置换的人工瓣膜功能异常的诊断价值分析 ..... 张宁霞 邹彩萍 章建静(957)

经阴道彩色多普勒超声对人工流产术后宫内异常回声的鉴别诊断价值 ..... 金美英 袁彩娣 陈建荣等(960)

腮腺腺淋巴瘤的超声表现分析 ..... 杨道玲 周一波 余献增等(962)

乳腺导管原位癌 38 例临床及 X 线表现分析 ..... 徐建萍(963)

TCD 在脑梗死患者颅内动脉狭窄中的诊断价值 ..... 陈佳鸥 韩丽雅 黄向东(965)

头颈部木村病 6 例影像诊断及误诊分析 ..... 胡高峰(967)

经口内镜肌切开术治疗贛门失弛缓症的护理 ..... 钟静静 董文丽 王维红等(968)

扣眼穿刺在自体动静脉内瘘中的护理 ..... 徐志波 潘敏丽 陈丽等(970)

浅谈化疗护理中护士的防护措施 ..... 黄春雪(972)

护理干预对活体肾移植供者生活质量的影响 ..... 杨娇弟 张岩 叶青(973)

舒适护理在急诊患者中的应用效果分析 ..... 马素敏 徐维维 崔晖(975)

掌背动脉穿支皮瓣修复手指皮肤软组织缺损的术后护理 ..... 江雪君 程海漪(976)

**讲座与综述**

先天性肾缺如及肾发育不全和环境的关系 ..... 孙琦 康国贵 阮培森(978)

**编读往来**

撤稿声明 ..... (889)

医学文稿中缩略语使用须知 ..... (939)

作者 Email 投稿须知 ..... (980)

本期执行编委: 丁小云

执行编辑: 姜晓庆

期刊基本参数: CN33-1268/R \* 1994 \* m \* A4 \* 140 \* zh \* P \* ¥ 10.00 \* 6000 \* 73 \* 2016-07

---

---

# MODERN PRACTICAL MEDICINE

Monthly Established in January 1994 Volume 28, Number 7 July 20, 2016

---

## Competent Authorities

Health and Family Planning  
Commission of Zhejiang  
Province

## Sponsor

Chinese Medical Association  
Ningbo Branch  
25 Yingfeng Street, Ningbo 315010

## Editing

Editorial Board of Modern Practical  
Medicine  
25 Yingfeng Street, Ningbo 315010  
Tel: (0574) 87326759, 87293011  
Email: xdsyxx@126.com

## Honor Director of Editorial Board

Li Lanjuan

## Director of Editorial Board

HE Yitian

## Editor-in-chief

XU Wei

## Publishing

Publishing House, Journal  
of Modern Practical Medicine

CSSN

ISSN 1671-0000

CN 33-1268/R

## CONTENTS IN BRIEF

- Preparation of anti-CD71 monoclonal antibody with  
the ricin A chain immunotoxin and its effect  
of anti-hepatocellular carcinoma cells in vitro**  
*SHEN Sujian, ZHENG Bo, CAI Zhenzhai, et al* ..... (847)
- Influence of miR-9 abnormal expression on  
gastric carcinoma epithelial  
mesenchymal transition**  
*SONG Haojun, ZHOU Weidong, DING Xiaoyun* ..... (851)
- Clinical evaluation on colorectal laterally  
spreading tumors under  
endoscopic submucosal dissection**  
*JIANG Haizhong, DING Xiaoyun, XU Lei, et al* ..... (853)
- Clinical efficacy of ranitidine combined with  
omeprazole magnesium enteric-coated  
tablets for patients with reflux esophagitis treatment**  
*XU Sheng* ..... (855)
- Comparison and application of EUS  
on diagnosis of lesions in the upper digestive tract  
and pathological diagnosis**  
*HUANG Dadong, HUANG Zhiming, ZHENG Xiangan, et al* ..... (857)
- Report of five cases with gastric neuroendocrine  
and review of literature**  
*LIU Yun, ZHU Limin, CHEN Li* ..... (859)

张全辉, 邓永文, 姚玉乔. 混合痔外剥内扎术后肛门疼痛的时间分布特点临床观察(见正文第 899 页)

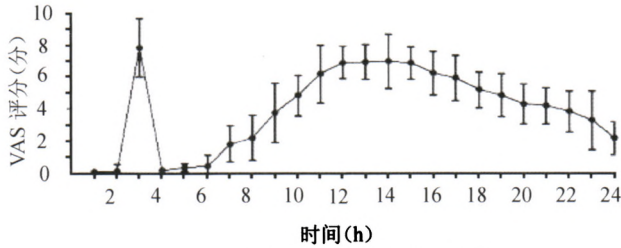

图1 术后 24 h 疼痛指数图

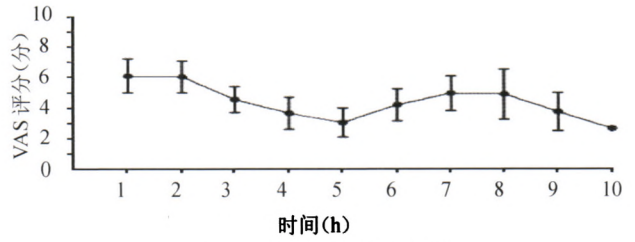

图2 术后 10 d 疼痛指数图

朱从伦, 沈慧, 史雪琴, 等. 类似于卵巢性索间质肿瘤的子宫肿瘤临床病理和免疫组化观察(见正文第 925 页)

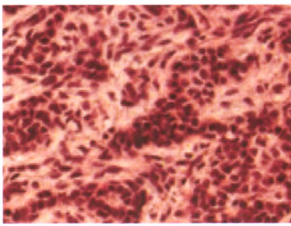

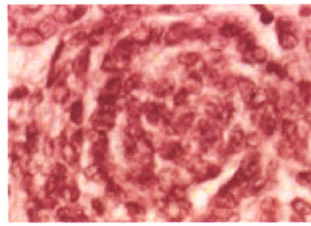

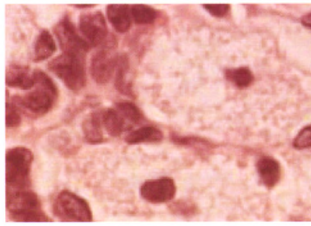

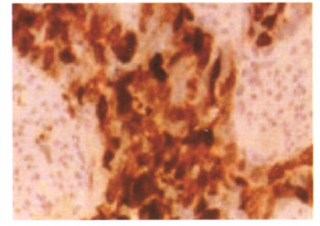

图3 UTROSCT 显示条索状和梁状的性索样生长方式 (HE, ×100)

图4 UTROSCT 显示假腺样和肾小球样性索样生长方式 (HE, ×200)

图5 UTROSCT 显示间质泡沫样细胞聚集(HE, ×100)

图6 UTROSCT 显示性索样成分强表达 calretinin(EnVision, ×200)

万强军, 周旭, 余军, 等. 浙江省宁海县 2012—2014 年精神专科门诊病例流行病学分析(见正文第 946 页)

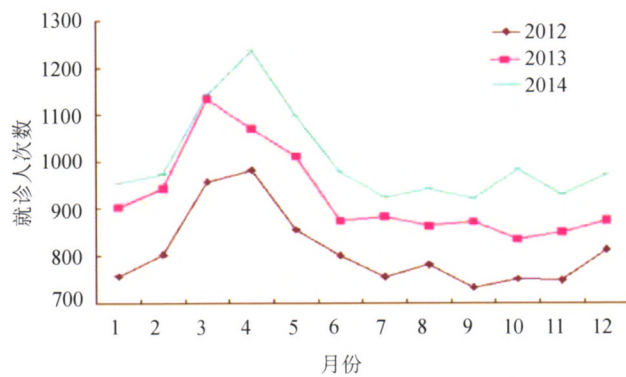

图7 2012—2014 年精神疾患就诊人次时间分布图

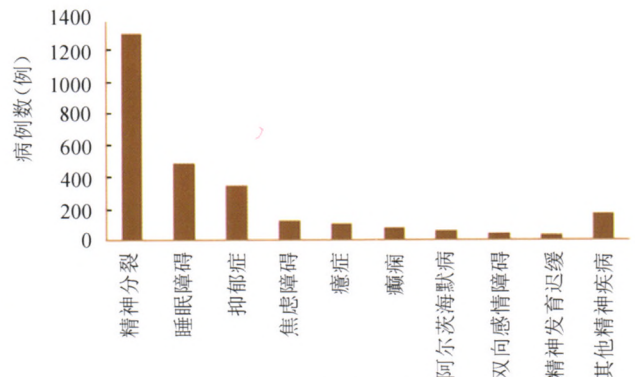

图8 不同精神疾患分布情况

徐建萍. 乳腺导管原位癌 38 例临床及 X 线表现分析(见正文第 963 页)

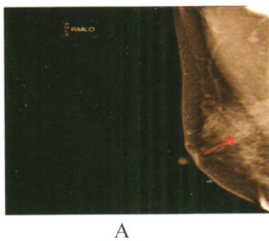

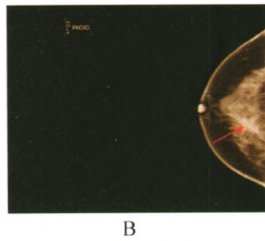

图9 女, 50 岁, 右乳导管内癌, 局部早浸。临床触诊阴性; X 线检查显示右乳内上局部腺体结构扭曲, 范围约 16 mm, 其内可见泥沙样钙化, 范围约 12 mm。

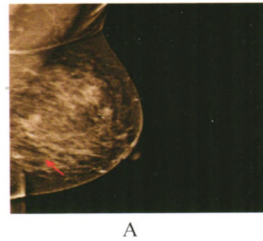

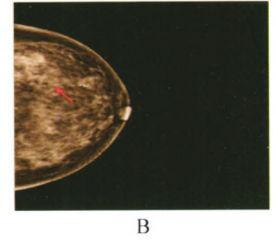

图10 女, 47 岁, 左乳浸润性导管癌 III 级, 临床触诊左乳外下肿块; X 线检查显示左乳区域性分布的泥沙样钙化, 范围约 34 mm, 其外上方还可见大小约 9 mm×12 mm 的肿块。