



1

2019

现代实用医学

MODERN PRACTICAL MEDICINE XIANDAI SHIYONG YIXUE

《现代实用医学》编辑委员会

- 中国学术期刊综合评价数据库来源期刊
- 中国核心期刊（遴选）数据库收录期刊
- 中国期刊网、中国期刊全文数据库、中文科技期刊数据库、中文生物医学期刊文献数据库等收录期刊



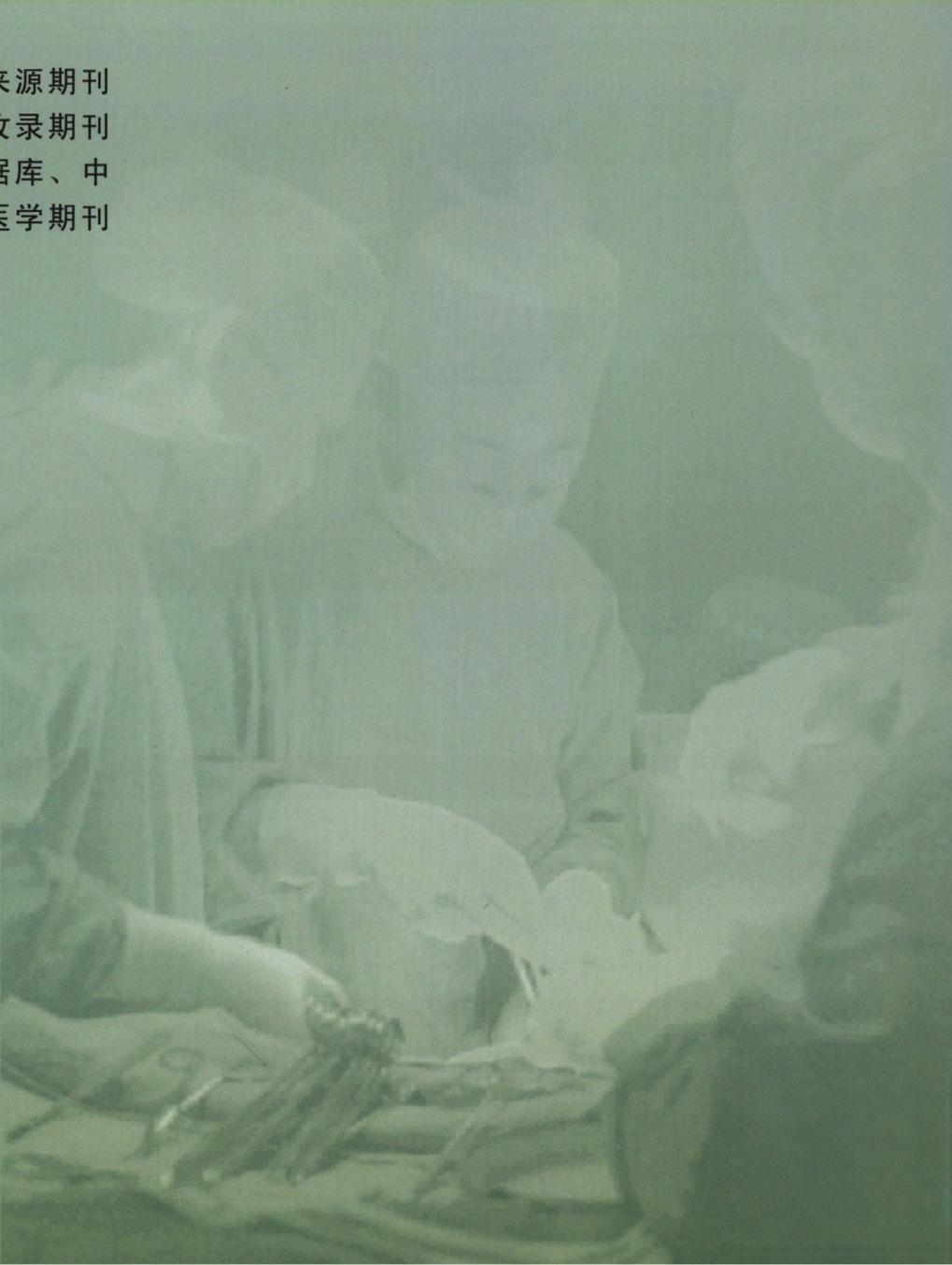

第31卷 第1期 Vol.31 NO.1

ISSN 1671-0800



0.1>

9 771671 080196

万方数据

现代实用医学

Modern Practical Medicine

月刊 1994年1月创刊 第31卷 第1期 2019年1月20日出版

主 管

浙江省卫生健康委员会

主 办

宁波市医学会

编 辑

《现代实用医学》编辑委员会

315010, 浙江省宁波市避风街25号

电话: (0574)87326759, 87293011

Email: xdayyx@126.com

编委会名誉主任

李兰娟

编委会主任

张南芬

总编辑

胡锡浩

出 版

现代实用医学杂志社

315010, 浙江省宁波市避风街25号

电话(传真): (0574)87301712, 87293011

广告经营许可证号

3302004010059

印 刷

宁波市鄞州启鸣印务有限公司

发 行

现代实用医学杂志社发行部

邮 购

现代实用医学杂志社发行部

315010, 浙江省宁波市避风街25号

电话: (0574)87326759

封面刊名

郭沫若墨迹集字

定 价

每期10.00元, 全年120.00元

中国标准连续出版物号

ISSN 1671-0800

CN 33-1268/R

2019年版权归宁波市医学会所有

除非特别声明, 本刊刊出的所有文章不代表宁波市医学会的观点

本刊如有印装质量问题, 请向本刊编辑部调换

目 次

专家论坛

肾素血管紧张素系统在新发呼吸系统传染病中的

研究进展 欧会林 李兰娟(1)

产超广谱 β -内酰胺酶肠杆菌科细菌引起的

肺部感染: 抗菌药物选择及优化 黄晨 肖永红(3)

非结核分枝杆菌肺病的诊治进展 周莹艳 Edward D.Chan(6)

mNGS在肺部感染患者病原体诊断中的应用 王国安 吴宏成(9)

论 著

妊娠期高血压疾病凝血指标和vWF的

变化与意义 胡艳君 李晚庆 徐晓敏等(11)

宝石能谱CT最佳单能量联合ASiR技术在腹壁下动脉

穿支皮瓣设计中的价值 陈永华 傅钢泽 李娜等(14)

原发性胆汁反流性胃炎患者P53和Ki-67的

表达及临床意义 刘文 周俊 赵凤庆等(18)

临床研究

CT肺动脉造影联合肺通气灌注显像

在肺栓塞抗凝疗程中的作用 杨琼芳 赵兰艳 方双燕(22)

盐酸埃克替尼片联合贝伐珠单抗治疗EGFR

突变晚期非鳞非小细胞肺癌的

临床研究 庞林荣 陈俊 陆静尔等(24)

支气管哮喘、慢性阻塞性肺疾病及哮喘-慢性

阻塞性肺疾病重叠综合征患者肺功能

及脉冲震荡结果研究 朱君飞 金礼通(27)

双水平气道正压通气治疗急性心力衰竭合并呼吸衰竭

疗效及对血气指标和呼吸功能的影响 张立 袁靖 练作豫(30)

吉非替尼联合GP化疗方案对EGFR基因敏感突变

晚期肺腺癌患者的效果观察 盛建辉 姜建洋 田明庆(32)

血清 25-羟维生素 D3 水平对糖尿病患者肝脏脂肪水平的影响	贝红霞(34)
联合来那度胺的化疗方案治疗复发多发性骨髓瘤患者的临床观察	吴莹 寿黎红(36)
低血红蛋白密度和小红细胞贫血因子在缺铁性贫血中的应用	张笑芸 牛真珍 汪一萍(38)
阿托伐他汀联合肝素注射液对脓毒症伴高脂血症患者血脂、炎性因子、 心肌损伤的影响	周奋 金雨虹 朱宝琦 等(40)
非布司他治疗痛风伴高尿酸血症患者疗效的影响因素分析	赵书山 王健 张正芳 等(42)
血清同型半胱氨酸联合胱抑素 C 在高血压早期肾损伤中的诊断价值	章国燕 张青松(44)
时间节点管理在缩短急性缺血性脑卒中患者 就诊-应用静脉溶栓药时间的效果研究	王轶宁 杨春白雪 金文扬(46)
慢性肾病患者冠脉钙化的相关因素研究	姜聪娇(47)
益气活血定悸方联合常规西医治疗心血瘀阻型室性期前收缩的临床疗效分析	洪清凤(49)
缺血性脑血管病患者颈动脉斑块检查及其与脑血管狭窄的关系	费林立(51)
米氮平治疗甲基苯丙胺依赖稽延性戒断症状的疗效观察	陈良 汪志良 范强(53)
地西他滨不同给药方式治疗骨髓增生异常综合疗效观察	樊智敏 李琳洁(55)
肝癌组织中 XB130 和 PI3Kp85α 的表达及临床意义	朱侠 李治刚 杨永志 等(57)
酪酸梭菌活菌联合匹维溴铵治疗腹泻型肠易激综合征的效果评价	李江波 孙聪 王玲玲 等(60)
血清降钙素原对炎症性肠病患者病情程度的评估价值	甘辉(62)
肌骨超声可视化诊疗技术在网上肌钙化性肌腱炎中的应用	留碧丽 李艳萍 夏文霞 等(64)
硫酸钙颗粒结合同种异体骨植骨在胫腓骨良性骨肿瘤患者中的应用	吴盼 王巍 何飞熊 等(66)
斯氏针闭合撬拨复位联合空心钉内固定治疗跟骨粉碎性骨折疗效分析	韩冰 景孟军 杨成杰 等(68)
3D 打印导向模板辅助寰枢椎后路椎弓根螺钉固定治疗寰枢椎不稳症疗效分析	陈凯 陈绪国 胡勇 等(70)
黄体中期子宫动脉血流动力学异常与自然流产的相关性研究	张克梅 汪许红 陈梅 等(72)
妊娠期糖尿病患者孕晚期血脂异常与母儿结局的相关性分析	周静(75)
体外受精-胚胎移植术后双胎与自然受孕双胎临床结局分析	卢江埭 汤雪娟 顾翼洋(77)
角膜塑形术与角膜消融术在矫正近视时对角膜曲率改变的比较	陈曦 杨路 胡东瑞 等(80)

诊治分析

三联疗法治疗慢性硬膜下血肿的疗效分析	杨力军 宋光太 杨凯 等(82)
带袢钢板固定治疗远侧桡尺关节损伤效果分析	钱建军(83)
美容缝合术对剖宫产术后产妇切口愈合的影响	沙菁(85)
水中分娩与无痛分娩临床效果比较	王海珍 周剑 陆时卿(86)
保留神经宫颈瘤根治术与传统手术的临床比较	周建庆 唐雪栋 徐兴云 等(88)
开窗减压引流术+二期刮治术治疗颌骨巨大囊肿 25 例临床分析	周璐芳(90)
整蛋白型肠内营养乳剂对颅脑外伤患者术后血糖的影响	周永刚(92)
急诊经皮气管切开在颈脊髓损伤治疗中的应用价值	陈佳楠 赵刘军(93)
超声引导下多点髂筋膜间隙阻滞在髋关节置换术中的应用	沈徐 高洁 彦来岚(95)
粗克氏针穿刺定位技术在胸腰段经皮椎体成形术中的应用	吴睿 章汪(97)

多向锁定髓内钉内固定对股骨远端骨折患者膝功能的影响 杨杰(99)

Ilizarov 环形外固定在下肢骨的安全穿针点研究及临床应用 叶剑刚 张金福 林立国(101)

自体浓缩生长因子联合 Bio-Oss 骨粉在上前牙区骨量不足种植中的临床应用 陶柯(102)

上前牙区基于计算机辅助设计和制作种植导板精确性的临床研究 王勇 陈伟士(105)

孕 32 ~ 36 周正常孕子宫动脉血流多普勒不同胎盘位置的比较研究 邹桂兰 周超瑜 严佳梅等(107)

超声诊断粘连性肠梗阻的应用价值 袁彩娣 金家华 金永有等(109)

延伸护理干预对抗结核药物所致白细胞减少患者知信行的影响 石燕 林慧红(111)

胸管检查单在预防胸管非计划拔管中的设计及应用 王燕南(113)

以自我管理为导向的 5A 护理模式在老年高血压患者中的应用效果 王春 胡胜江(115)

经外周静脉置入的中心静脉导管继发性异位风险评估表在临床的应用 边春鹤 赵苗红 宝丽(117)

品管圈在提高手术室护理满意度及降低差错率中的应用 蔡方琼 孙莹莹(119)

早期康复护理在急性脑卒中吞咽障碍患者中的应用 张岚 华飞(120)

肿瘤化疗患者院外服药依从性与疾病认知的关系及护理对策 徐苏慧 李丽(121)

结构式团体心理护理在四肢骨折患者中的应用效果研究 余锡芬 李明静 王珊等(123)

基于三柱理论胫骨平台后柱骨折的术后护理及康复锻炼研究 郑贞晞 叶盈盈 贺赛美(125)

中药熏蒸联合循经刮痧治疗在神经根型颈椎病中的应用 司徒海燕(127)

讲座与综述

监测生理指标预测慢性阻塞性肺疾病急性加重的研究现状与进展 岑洁 邓在春(129)

肠杆菌科细菌碳青霉烯酶临床实验室检测的研究进展 孙超 汪丽 邓在春(131)

HERG 钾通道在药物获得性长 QT 综合征中的研究进展 郑梅霞 廉姜芳(135)

发育性髋关节发育不良超声筛查的研究进展 庄伟 戴蓉丹 徐文斌等(138)

编读往来

作者 Email 投稿须知 (35)

本期执行编委: 吴宏成

执行编辑: 陈志翔

期刊基本参数: CN33-1268/R * 1994 * m * A4 * 140 * zh * P * ¥ 10.00 * 6000 * 65 * 2019-01

MODERN PRACTICAL MEDICINE

Monthly Established in January 1994 Volume 31, Number 1 January 20, 2019

Competent Authorities

Health Commission
of Zhejiang Province

Sponsor

Chinese Medical Association
Ningbo Branch
23 Yingfeng Street, Ningbo 315010

Editing

Editorial Board of Modern Practical
Medicine
23 Yingfeng Street, Ningbo 315010
Tel: (0574) 87326759, 87293011
Email: mdyyz@126.com

Honor Director of Editorial Board

LI Lanjuan

Director of Editorial Board

ZHANG Nanfen

Editor-in-chief

HU Xihao

Publishing

Publishing House, Journal
of Modern Practical Medicine

CSSN

ISSN 1671-0800
CN 33-1268/R

CONTENTS IN BRIEF

- Changes and significance of coagulation parameters and von Willebrand factor in gestational hypertension**
HU Yanjun, LI Xiaoqing, XU Xiaomin, et al (11)
- The value of gemstone spectral best single energy combined with ASiR technique in the design of percutaneous transpedicular flap**
CHEN Yonghua, FU Gangze, LI Na, et al (14)
- The expressions and significances of serum P53 and Ki-67 in patients with primary bile reflux gastritis**
Liu Wen Zhou Jun Zhao Fengqing, et al (18)
- Effect of CT pulmonary angiography combined with pulmonary ventilation perfusion imaging in anticoagulant therapy for pulmonary embolism**
YANG Qiongfang, ZHAO Lanyan, FANG Shuangyan (22)
- Clinical study of icotinib hydrochloride combined with bevacizumab in the treatment of advanced non-squamous non-small cell lung cancer with EGFR mutation**
PANG Linrong, CHEN Jun, LU Jinger, et al (24)
- Inspection results of pulmonary function and pulse oscillation in patients with bronchial asthma, chronic obstructive pulmonary disease and asthma-COPD overlap syndrome**
ZHU Junfei, JIN Litong (27)

朱侠,李治刚,杨永志,等.肝癌组织中 XB130 和 PI3Kp85 α 的表达及临床意义(见正文第 57 页)

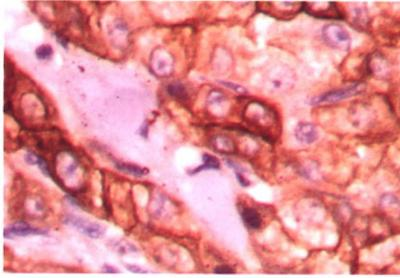

图 1 HCC 中 XB130 蛋白表达(En Vision 法, $\times 400$)

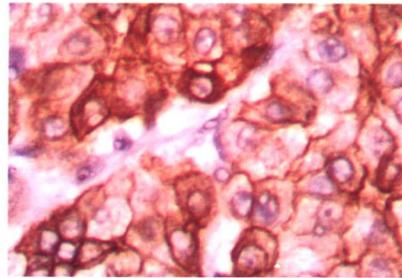

图 2 HCC 中 PI3Kp85 α 蛋白表达(En Vision 法, $\times 400$)

留碧丽,李艳萍,夏文霞,等.肌骨超声可视化诊疗技术在网上肌钙性肌腱炎中的应用(见正文第 64 页)

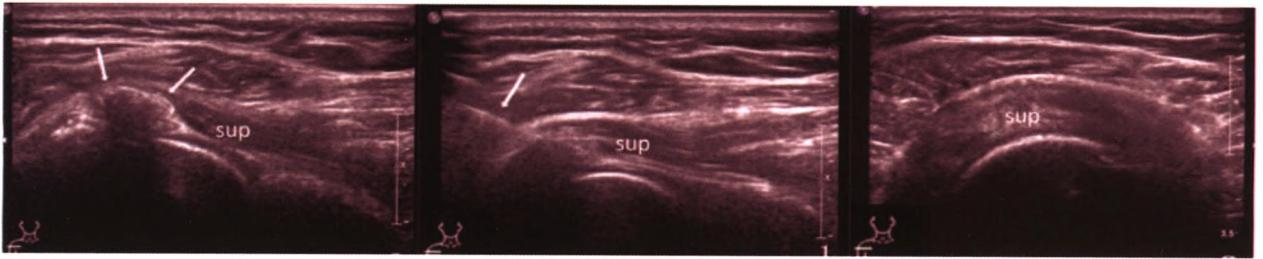

图 3 超声组钙化性网上肌腱炎患者超声穿刺治疗前后情况

注:A 为治疗前,可见网上肌腱(SUP)内钙化灶(箭头所指处);B 为可视化超声引导下治疗(箭头所指处为穿刺针);C 为治疗后 30 d,网上肌腱内钙化灶吸收、消失

陈凯,陈绪国,胡勇,等.3D 打印导向模板辅助寰枢椎后路椎弓根螺钉固定治疗寰枢椎不稳症疗效分析(见正文第 70 页)

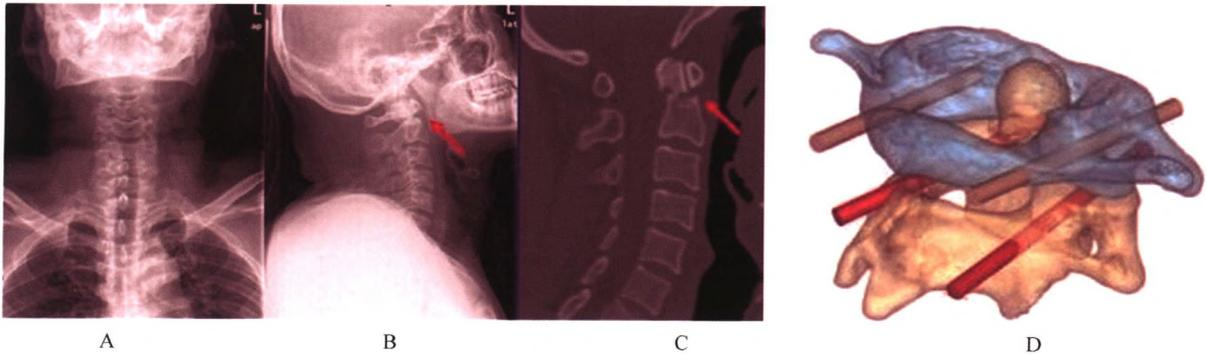

图 4 术前资料和钉道规划。A ~ C: 颈椎 X 片及 CT 提示 2 型齿状突骨折伴有移位;D: 设计并观察规划寰枢椎椎弓根螺钉钉道的安全性

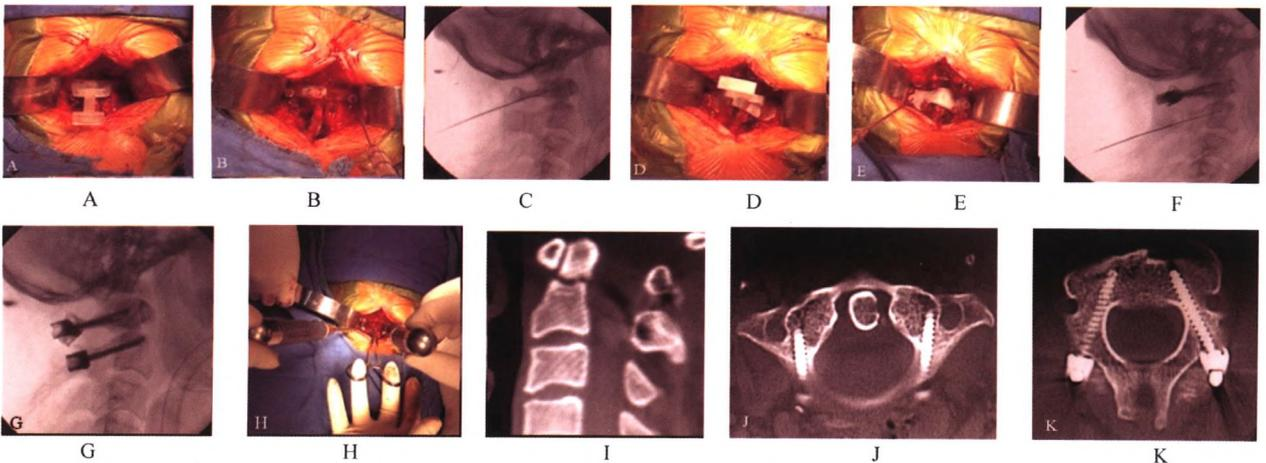

图 5 导航术中辅助操作。A: 寰椎定点导航板敷贴于相应骨面上;B: 寰椎定向导航板敷贴于相应骨面上;C: 透视确定寰椎钉道安全性;D: 枢椎定点导航板敷贴于相应骨面上;E: 枢椎定向导航板敷贴于相应骨面上;F: 透视确定枢椎钉道安全性;G: 透视观察寰枢椎椎弓根螺钉置入情况;H: 布巾钳提拉复位,并固定钉棒系统;I: 术后复查 CT 提示齿状突骨折断端位置良好;J ~ K: 术后 CT 横断位提示寰枢椎椎弓根螺钉位置良好