

ISSN1671-0800

CN 33-1268/R

1

2020



QK2006922

现代实用医学

MODERN PRACTICAL MEDICINE
XIANDAI SHIYONG YIXUE

《现代实用医学》编辑委员会

- 中国学术期刊综合评价数据库来源期刊
- 中国核心期刊（遴选）数据库收录期刊
- 中国期刊网、中国期刊全文数据库、中文科技期刊数据库、中文生物医学期刊文献数据库等收录期刊



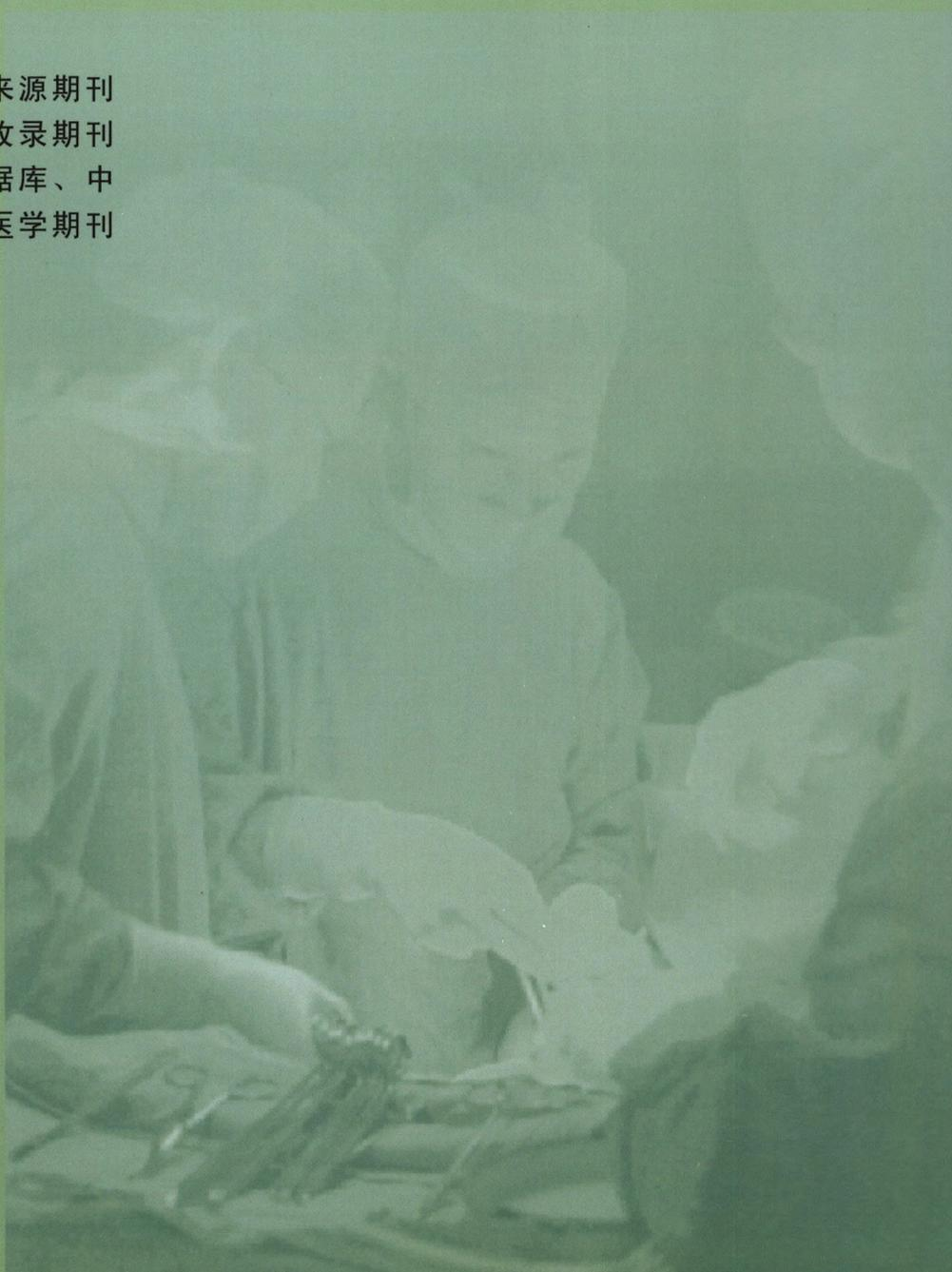

第32卷 第1期 Vol.32 NO.1

ISSN 1671-0800



9 771671 080202

万方数据

现代实用医学

Modern Practical Medicine

月刊 1994年1月创刊 第32卷 第1期 2020年1月20日出版

主 管

浙江省卫生健康委员会

主 办

宁波市医学会
宁波市医学学术交流管理中心

编 辑

《现代实用医学》编辑委员会
315010, 浙江省宁波市迎凤街25号
电话: (0574)87326759、87293011
Email: xdsyyx@126.com

编委会名誉主任

李兰娟

编委会主任

张南芬

总编辑

胡锡浩

出 版

现代实用医学杂志社
315010, 浙江省宁波市迎凤街25号
电话(传真): (0574)87301712、87293011

印 刷

宁波市鄞州启鸣印务有限公司

发 行

现代实用医学杂志社发行部

邮 购

现代实用医学杂志社发行部
315010, 浙江省宁波市迎凤街25号
电话: (0574)87326759

封面刊名

郭沫若墨迹集字

定 价

每期10.00元, 全年120.00元

中国标准连续出版物号

ISSN 1671-0800
CN 33-1268/R

2020年版权归宁波市医学会所有

除非特别声明, 本刊刊出的所有文章不代表宁波市医学会的观点

本刊如有印装质量问题, 请向本刊编辑部调换

目 次

专家论坛

- 导航支气管镜在肺外周诊断中的应用 孔伟良 孙加源(1)
全肺虚拟导航系统在临床实践中的应用 张冀松 陈恩国(4)
光动力治疗在呼吸道肿瘤中的临床应用 王国安 吴宏成(7)

论 著

- 高级别子宫内膜癌中错配修复蛋白的表达及其临床病理意义 邓茜 黄慧伟 李璐等(9)

临床研究

- 培美曲塞联合顺铂化疗对老年非小细胞肺癌患者
外周血淋巴细胞表型变化的影响 鲁彪 李小兵(11)
CX3 趋化因子受体1与表皮生长因子受体在非小细胞
肺癌骨转移的发生及预后中的作用 童晶涛 陆妙珍 毛发江(12)
多目标整合床旁超声快速鉴别
急性肺栓塞的临床分析 谭炼 应丽英 徐丽等(15)
高频电灼联合5%咪喹莫特乳膏
治疗尖锐湿疣的效果观察 车程婷 肇翊同(16)
肥胖人群高蛋白代餐与限能量膳食干预的
减重对照研究 王双 何晓琴 燕飞等(19)
CCTA 联合 CT-MPI 对冠心病心肌缺血的诊断分析 朱枫 毛立华(21)
逆向溶栓联合经皮冠脉介入治疗对 STEMI 患者
近期左心功能及远期预后的影响 史习良 刘刚 陈佳男(23)
滨蒿内酯在抗动脉粥样硬化中的作用及机制 徐剑 林莉 王翔(25)
骨科肿瘤手术患者术后感染危险因素分析 石林 庞清江 颜勇卿(28)
主动脉内球囊反搏辅助冠状动脉搭桥手术
治疗重症冠心病 49 例临床分析 孙乐波 邵国丰(30)
长链非编码 RNA HOXC13-AS 在胃癌中的
表达及临床意义 吴静 邢颖 吴瑶瑶(32)
根治术前营养状况对胃癌患者生存状况的影响 熊聪(35)
颅内压监测下定向穿刺置管配合水肿外引流术
在高血压脑出血中的应用 李永胜 曾灵剑 王小杨等(36)

Meek 植皮术和自体微粒皮联合异体大张皮移植术对大面积烧伤患者预后的比较 …	应文杰 王双双 孙楠 等(38)
经皮肾镜碎石与开放式手术对男性复杂性肾结石患者性功能的影响 ……	虞学助 程伟 吴群 等(40)
口腔种植体周围炎与周围龈沟液中炎症因子水平的相关性分析 ……	杜蔚莲 王勇(42)
软组织平滑肌脂肪瘤 5 例临床病理分析 ……	沈慧 朱从伦 史雪琴 等(44)
子宫及输卵管血流参数超声监测在输卵管妊娠诊断中的应用 ……	钟咏华 王幼玲 张慧(46)
孕早期胎盘超声三维容积测量对胎儿生长受限的预测价值 ……	孔美江 戴文娟 蔡洁(48)
初产妇行会阴切开对盆底功能的影响 ……	吴群雄(50)
VA-ECMO 在心脏重症监护病房中的临床应用 ……	胡晓燕 赵顺英 郑大为 等(52)
自制肠内牵引器在结直肠内镜黏膜下剥离术中的应用 ……	金燕平 胡柯峰 叶国良 等(55)
腹腔镜联合胆道镜、十二指肠镜在胆总管切开取石术后一期缝合中的应用 ……	姜明 金晶 沈红波 等(57)
血浆 ghrelin 水平与儿童注意缺陷多动障碍的相关性分析 ……	郝燕燕 何佩佩 林军祥 等(59)

调查研究

运用双目视力筛查仪对 5 816 例学龄前儿童屈光状态的筛查分析 ……	徐起程 裴晶(62)
儿童医院 ICU 病区与普通病房阳性菌分布与耐药性分析 ……	朱丞弋 汪毅 黄乙明 等(64)

诊治分析

肾脏孤立性纤维性肿瘤的影像表现特征及鉴别诊断 ……	陈永华 黄凯西 陈中港 等(66)
肝脏局灶性结节增生 11 例 MRI 表现分析 ……	吴明灿 谢长远 吴兴国 等(68)
某化工企业人群 H 型高血压与颈动脉斑块的相关性探讨 ……	杜娟 徐益敏 陈红波 等(70)
观息法治疗老年失眠患者的疗效分析 ……	王丽 劳力敏 周冬冬(72)
丙戊酸钠联合拉莫三嗪治疗癫痫的疗效分析 ……	孙伟辉(74)
针刺疗法对慢性精神分裂症患者认知功能的影响 ……	郑蔚 张乐敏 黄海晓 等(75)
三种常用的非典型抗精神病药长期治疗对首发精神分裂症患者骨密度的影响 ……	周波 徐裕 金鹿 等(77)
动态心电图诊断无症状性心肌缺血的临床分析 ……	童瑾 张彬(80)
平肝散瘀汤辅助治疗急性脑出血肝阳暴亢、风火上扰证患者的疗效分析 ……	张艳(81)
骨髓腔内输液技术在急诊创伤失血性休克抢救中的应用 ……	陈琳玲(83)
雷那度胺和地塞米松低剂量连续疗法用于老年多发性骨髓瘤的疗效与安全性 ……	蔡小平 石岳坚 郑翠苹 等(85)
彩色多普勒超声诊断甲状腺钙化及良恶性结节的临床价值 ……	刘爱英 周芳 刘爱香(87)
儿童 1 型糖尿病与甲状腺功能降低的相关性研究 ……	范言诗 张建萍 谢晓恬(89)
基于 HAPA 理论的健康教育在冠心病患者中的应用分析 ……	陈忆 余幼芬 沈军英 等(92)
Roy 适应模式对抑郁症患者自我管理能力和负性情绪的干预效果分析 ……	金丽雯 邓丽云 余旭芳 等(93)
姜半夏联合艾盐包脐疗在骨折术后患者中的应用 ……	叶瑾 包英华 张莉 等(95)
协同护理模式在肩关节镜手术中的应用效果 ……	魏永敏 金伟燕 项英美 等(97)
全面性护理干预对老年慢性阻塞性肺疾病伴气胸患者的效果观察 ……	李利群 李学群 王朝晖(98)
前列腺增生患者经尿道前列腺电切术后出血的护理干预效果 ……	吴慧芬(100)
护理流程管理在对口帮扶白内障手术中的应用 ……	袁黎君 周红娣 杨路 等(101)
针对性护理干预用于糖尿病肾病血液透析患者中的效果观察 ……	王丽红 罗佳 曹金华 等(103)

- 生活希望计划对糖尿病合并高血压性心脏病患者希望水平、生活质量的影响 李蝶芬(104)
- 医共同体同质化共同照护模式在糖尿病管理中的应用 谢月华 原花丽 于娟等(106)
- 中医综合康复护理干预辅助用于急性脑梗死继发吞咽困难的效果探讨 王赛赛 胡剑华 沈颖盈(109)

基层园地

- 吉非替尼联合培美曲塞维持治疗晚期非小细胞肺癌的疗效观察 张渊 邱丽娟 王镇等(111)
- 阿奇霉素联合辛伐他汀治疗慢性阻塞性肺疾病合并肺炎衣原体慢性感染的效果观察 马彦俏 李斌武(113)
- 社区慢性阻塞性肺疾病患者生存质量及发病危险因素分析 赖云 陈青山 顾霄(114)
- 不同血液透析模式对尿毒症维持性血液透析患者的疗效及对钙磷代谢、PTH水平的影响 张煜 白旭(116)
- 多排螺旋 CT 对脂肪肝背景下肝脏结节性病灶的诊断价值 高辉(118)
- CT 诊断急性阑尾炎和盲肠憩室炎的价值观察 任小波 张永潮 胡燕标(119)
- 支撑钢板与空心螺钉内固定治疗后 Pilon 骨折疗效比较 程抗清 唐国根 金鑫奇等(121)
- 联合检测血清白介素-6、血沉和 D-二聚体在支原体肺炎患儿诊断及预后评估中的应用 叶鸿雁 葛婷婷 张丹丹等(122)
- 系统追踪法在检验前标本质量管理中的应用 杜亚波(124)
- 产后早期电刺激-生物反馈-盆底肌锻炼联合治疗对盆底功能的改善作用 卢海波(126)
- 促红细胞生成素联合生血宁片治疗妊娠期缺铁性贫血的疗效及对妊娠、围生儿结局的影响 徐谟燕 张冬梅(128)

病例报告

- 内镜下基底节区血肿清除术后血肿腔积液一例及相关文献综述 沈国良 牟朝晖 李兴等(130)

讲座与综述

- 蛇葡萄素药理活性研究进展 高瞻 林原 荆常锋(132)
- MAPK 信号转导通路在神经退行性疾病中的研究进展 黄蒙 郭洁洁(134)
- 外泌体在肝癌中的应用研究进展 沈丽丽 徐心羽 胡耀仁等(137)

编读往来

- 作者书写统计学符号须知 (54)
- 作者 Email 投稿须知 (110)

本期执行编委: 吴宏成

执行编辑: 陈志翔

期刊基本参数: CN33-1268/R * 1994 * m * A4 * 140 * zh * P * ¥ 10.00 * 6000 * 69 * 2020-01

MODERN PRACTICAL MEDICINE

Monthly Established in January 1994 Volume 32, Number 1 January 20, 2020

Competent Authorities

Health Commission
of Zhejiang Province

Sponsor

Ningbo Medical Association
Ningbo Center of Medical
Academic Exchange

Editing

Editorial Board of Modern Practical
Medicine
25 Yufeng Street, Ningbo 315010
Tel: (0574)87326739, 87293011
Email: xdsyyx@126.com

Honor Director of Editorial Board

LI Lanjuan

Director of Editorial Board

ZHANG Nanfen

Editor-in-chief

HU Xihao

Publishing

Publishing House, Journal
of Modern Practical Medicine

CSSN

ISSN 1671-0800

CN 33-1268/R

CONTENTS IN BRIEF

- Expression of mismatch repair protein in
high-grade diametric cancer and
its mythological significance**
DENG Qian, HUANG Huiwei, LI Lu, et al (9)
- Effects of pemetrexed combined with cisplatin
chemotherapy on phenotypic changes of
peripheral blood lymphocytes among
elderly patients with non-small
cell lung cancer**
LU Biao, LI Xiaobing(11)
- Role of CX3 chemokine receptor 1 and epidermal growth
factor receptor in the occurrence and
prognosis of bone metastases patients with
non-small cell lung cancer**
TONG Jingtao, LU Miaozhen, MAO Fajiang(12)
- Clinical analysis of multi-target integrated bedside
ultrasound for rapid identification of
acute pulmonary embolism**
TAN Lian, YING Liying, XU Li, et al(15)
- Effect of high frequency electrocautery combined with
5% imiquimod cream on
condyloma acuminatum**
CHE Chengting, ZHAO Yitong(16)

张渊, 邱丽娟, 王镇, 等. 吉非替尼联合培美曲塞维持治疗晚期非小细胞肺癌的疗效观察 (见正文第 111 页)

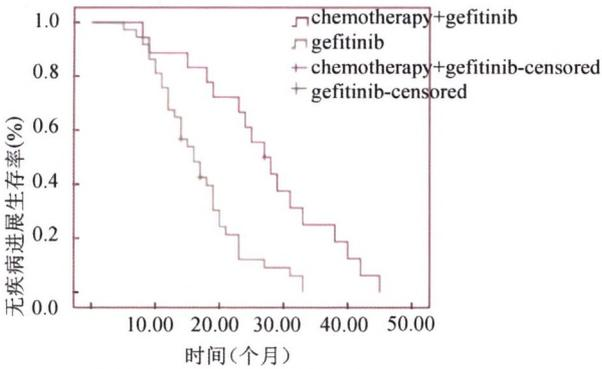

图1 两组无疾病进展生存曲线

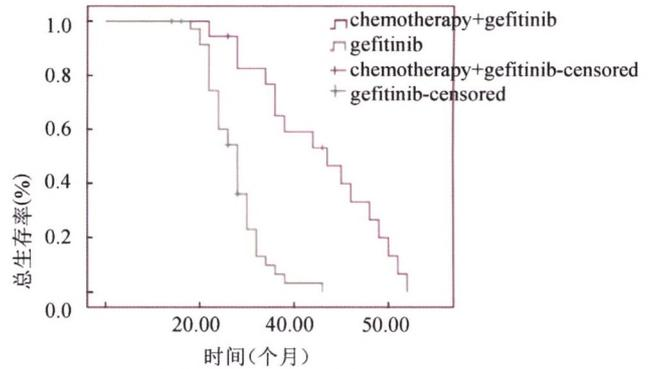

图2 两组总生存曲线

程杭清, 唐国根, 金鑫奇, 支撑钢板与空心螺钉内固定治疗后 Pilon 骨折疗效比较 (见正文第 121 页)



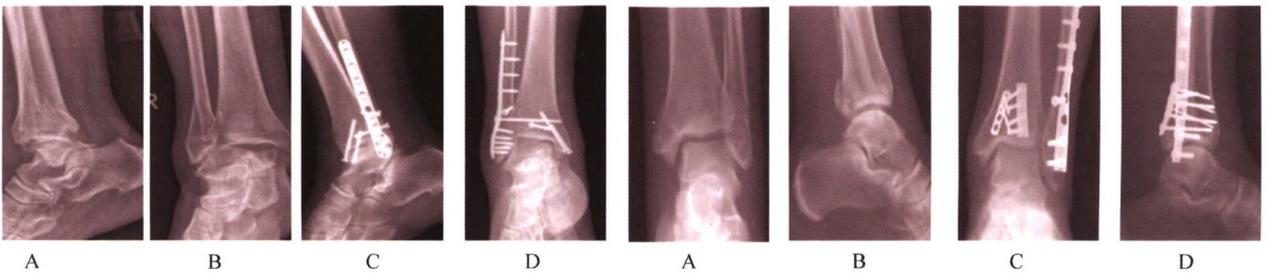

图3 患者男, 46岁, 跌落伤。A和B为术前正侧位X线片示Pilon骨折; 采用后外、后内联合入路空心螺钉内固定, C和D为术后正侧位X线片示Pilon骨折复位满意

图4 患者男性, 58岁, 车祸伤。A和B为术前正侧位X线片示Pilon骨折; 采用后外、后内联合入路钢板螺钉内固定, C和D术后正侧位X线片示Pilon骨折复位满意

沈国良, 牟朝晖, 李兴, 等. 内镜下基底节区血肿清除术后血肿腔积液一例及相关文献综述 (见正文第 130 页)

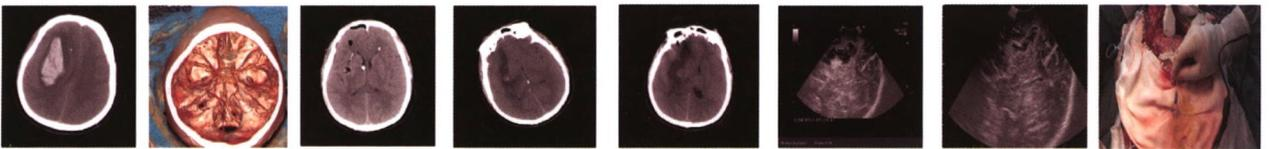

图5 右基底节区脑内血肿, 血肿量约60ml, 中线左移10mm
图6 头颅CTA未见明显血管畸形
图7 内镜下血肿清除术后第1天, 患者神志转清, 复查头颅CT血肿清除干净
图8 内镜下血肿清除术后第5天, 复查头颅CT腔内出现积液
图9 内镜下血肿清除术后2周, 复查头颅CT血肿腔内积液明显增多, 占位效应明显, 中线移位
图10 穿刺前B超图像
图11 穿刺引流后B超图片
图12 术中B超定位下穿刺引流, 积液为黄褐色

沈丽丽, 徐心羽, 胡耀仁, 等. 外泌体在肝癌中的应用研究进展 (见正文第 137 页)

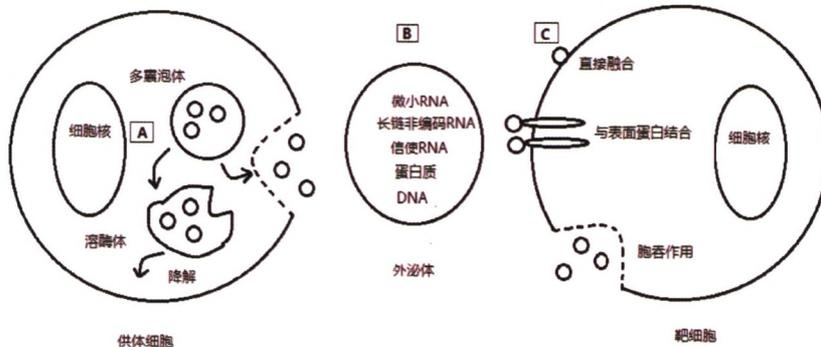

图13 外泌体的生物发生和内容物

注: A 为外泌体主要来自细胞内的多囊泡体, 它们与质膜融合, 将囊泡释放到细胞外空间或与溶酶体相互作用以降解囊泡; B 为外泌体可能包含微小 RNA、长链非编码 RNA、信使 RNA、蛋白质和 DNA; C 为外泌体可通过直接融合、与表面蛋白结合或胞吞作用作用于靶细胞