

800
B/R
QK2036331

7

2020

现代实用医学

MODERN PRACTICAL MEDICINE
XIANDAI SHIYONG YIXUE

《现代实用医学》编辑委员会

- 中国学术期刊综合评价数据库来源期刊
- 中国核心期刊（遴选）数据库收录期刊
- 中国期刊网、中国期刊全文数据库、中文科技期刊数据库、中文生物医学期刊文献数据库等收录期刊



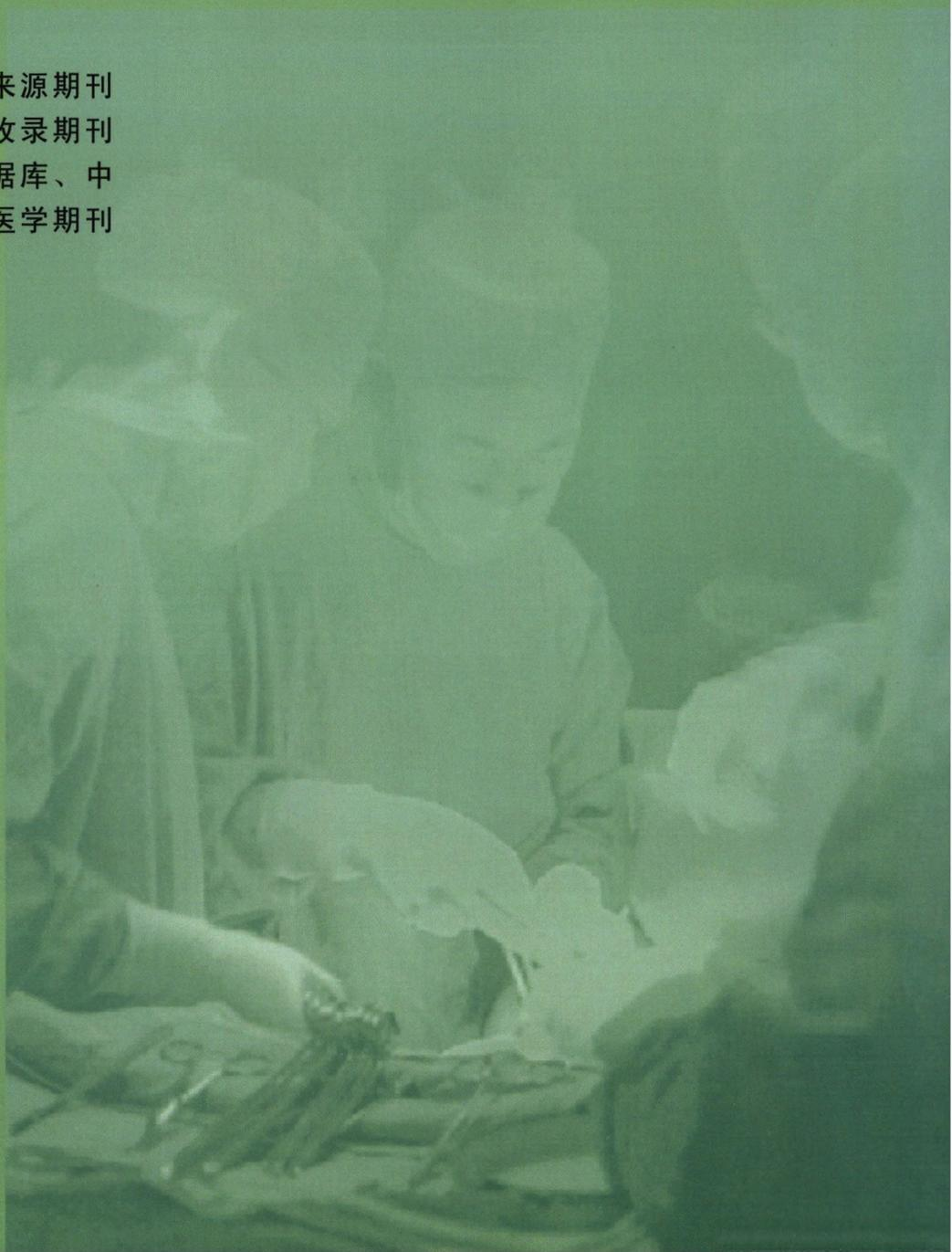

第32卷 第7期 Vol.32 NO.7

ISSN 1671-0800

9 771671 080202 07 >

方方数据

现代实用医学

Modern Practical Medicine

月刊 1994年1月创刊 第32卷 第7期 2020年7月20日出版

主管

浙江省卫生健康委员会

主办

宁波市医学会
宁波市医学学术交流管理中心

编辑

《现代实用医学》编辑委员会
315010, 浙江省宁波市迎凤街25号
电话: (0574)87326759、87293011
Email: xdsyxx@126.com

编委会名誉主任

李兰娟

编委会主任

张南芬

总编辑

胡锡浩

出版

现代实用医学杂志社
315010, 浙江省宁波市迎凤街25号
电话(传真): (0574)87301712、87293011

印刷

宁波市鄞州启鸣印务有限公司

发行

现代实用医学杂志社发行部

邮购

现代实用医学杂志社发行部
315010, 浙江省宁波市迎凤街25号
电话: (0574)87326759

封面刊名

郭沫若墨迹集字

定价

每期10.00元, 全年120.00元

中国标准连续出版物号

ISSN 1671-0800
CN 33-1268/R

2020年版权归宁波市医学会、宁波市医学学术交流管理中心所有

除非特别声明, 本刊刊出的所有文章不代表宁波市医学会、宁波市医学学术交流管理中心观点

本刊如有印装质量问题, 请向本刊编辑部调换

目次

专家论坛

- 子宫颈腺癌的临床病理学进展 张丽华(743)
克罗恩病的病理鉴别诊断 张敏 傅玉娟 姜支农(746)
子宫内质间质肿瘤病理诊断研究进展 卢立霞 俞文英(749)

论著

- 靶向纳米胶粒 PSMA-a10/TGX-221 对人前列腺癌裸鼠
移植瘤的抑制作用及安全性研究 胡嘉盛 江文聪 张栋等(752)

临床研究

- 以腹泻为首发症状的新型冠状病毒肺炎的
临床特征 丁然 俞俐琴 孙庆丰(756)
PD-1 与 PD-L1 在胃癌组织中的表达
及对预后评估的价值 胡赞 张艳胜(759)
高度近视患者不同目标屈光度 SMILE 术后
效果分析 厉青青 高颖 杨咏(761)
胰升糖素样肽 1 对血脂正常 2 型糖尿病患者
冠脉病变的影响 徐爱花 毛皓愉 何银辉等(763)
多模式保温对宫腔镜手术后苏醒时间、
体温及热舒适度的影响 罗成 张玉娟 张超(764)
多发伤急救患者多器官功能衰竭的相关因素研究 陈义 曾旭(766)
新斯的明联合不同剂量舒更葡糖钠拮抗腹腔镜手术
深度肌松的比较 王玲春 边琳娣 洪阿梅等(767)
终末期糖尿病肾病血液透析患者血糖波动水平
与生存质量的相关性研究 康俏玲 徐小君 方卫莲(770)
缺血性脑卒中静脉溶栓患者不同侧支循环
与早期神经功能相关性分析 王俊 郑海兰 彭飞等(772)
单一或双重抗神经元抗体阳性的自身免疫性
脑炎的临床分析 陈洁 赵翠 张晓玲等(774)
血清 Dickkopf-1 水平对系统性硬化诊断
及病情评估的作用 陈佳圆 俞秋霞 穆银玉等(776)
奉化地区孕妇耳聋基因检测及临床应用价值 陈志勇 应晟 刘金红(778)

- 黑地黄丸联合左卡尼汀对 MHD 伴促红细胞生成素低反应性患者的疗效分析 王超超 姜益 赵润英(780)
- 新型下肢训练球在骨科术后功能锻炼中的应用 朱虹 应晨飞 潘巧红等(782)
- 联合静脉滴注丙种球蛋白对婴儿肺炎免疫功能的影响 刘瑜 涂林修 王海燕(783)
- 阴道联合腹部 B 超在妇产科急腹症患者诊断中的应用 梅剑巧 姚艳芝 李金璐(785)
- 肠息肉患者幽门螺杆菌感染情况调查及其与病理类型的相关性分析 曲俊翰(787)
- 加速康复外科对腹腔镜子宫内肌瘤根治术患者免疫功能、炎症反应和营养状况的影响 余雯 叶中雪 方茜等(789)

诊治分析

- 新型冠状病毒肺炎 79 例胸部 CT 表现分析 张燕 唐猛 宣伟玲等(792)
- 新型冠状病毒肺炎患者临床分型改变的分析及临床意义 沈玉玉 王晓晗 韩丰等(793)
- 桥接内固定联合定制钢板对创伤性四肢肢体骨折的短期疗效分析 牛晓辉 邹光翼 梁伟(796)
- 负压封闭引流技术联合抗生素骨水泥治疗糖尿病足疗效观察 王学斌 杨长春 余霄(797)
- 关节镜下双滑轮联合快速缝线桥技术治疗中型新月形肩袖撕裂的疗效分析 丁伟 郑敏哲 丁少华等(799)
- 低浓度罗哌卡因联合小剂量芬太尼椎管内麻醉对臀位外倒转术成功率的影响 韩飏 雷卫平 张慧等(801)
- 中药熏蒸联合蜡疗治疗脑卒中后踝阵挛的疗效观察 张倩颖 吕小笑(803)
- 老年高血压合并心房颤动患者血同型半胱氨酸的变化特点及与左房内径的关系 杨澜 严喜胜 朱吉基(805)
- 恶性肿瘤患者外周血淋巴细胞亚群 5 项检测的结果分析 陈铮铮 吴潇 肖龙等(807)
- 介入溶栓治疗急性脑梗死的效果分析 徐国强 涂汉明 程超婵(808)
- 帕金森病患者的营养和运动症状及其相关因素分析 庄青青 黄向东(810)
- 糖皮质激素联合长效 β_2 受体激动剂治疗慢性阻塞性肺疾病
急性加重期的疗效及对炎症因子水平的影响 李锋 张喆 盛焱(812)
- 常规矫正、微型种植体支抗及无托槽隐形矫正技术效果比较及对口腔微生态环境的影响 赵玉红(814)
- 宫腔镜下冷刀分离联合 COOK 球囊治疗中重度宫腔粘连的临床效果 汪期明 史春波(816)
- 超声实时引导婴幼儿胫后动脉和桡动脉穿刺置管的比较 王睿娴 郑若芳 陈瑶枝(819)
- 宫腔内注射几丁糖联合仿生物电刺激预防内窥可视人工流产术后
创伤性宫腔粘连效果观察 张海敏 张海琴(821)
- 超声引导下 HIFU 消融+负压吸引刮宫术在瘢痕妊娠患者中的应用价值 张惠 陈伟 陈沈苗等(823)
- 重组人干扰素 α -2b 联合微波疗法对宫颈糜烂样改变患者的效果观察
及对高危型 HPV-DNA 表达的影响 张金玲 蒋敬琦(826)
- 中药外治法对宫颈 HR-HPV 感染细胞因子水平的影响 张瑜 张宜群 赵珊琼(828)
- 经腹联合经直肠超声在前列腺中线囊肿诊断中的价值 郑如华 金永有 曹刚等(830)
- 基于移动互联平台对慢性阻塞性肺疾病患者改善自我管理的护理研究 王亚亭 罗彩萍 王婷(832)
- 精益管理体系联合流程再造模式在手术室医院感染防控中的应用 张珊珊 张玲玲 贾挺挺等(834)
- 多学科联合门诊在提高基层医院诊疗服务能力中的应用 夏姝 原花丽 谢月华等(836)
- 细节化护理在神经外科护理中的应用效果及对护理满意度的影响 何艳波 蒋丹丹 廖琴琴(837)
- 基于顶层设计理念的护理流程对急诊脑卒中患者消极情感和抢救效率的影响 王鹤(839)
- 协同护理联合个性化护理在缺血性脑卒中患者中的应用效果分析 林曦 赵慧(840)

PDCA 法在提高血透患者透析充分性中的应用 毛亚 潘翠萍 王乾波 等(842)

改良互动学习模式对急诊科新入职护士急救能力培训质量的影响 张珍燕 陈建芳 王回飞(844)

以家庭为中心的人文关怀护理对中老年突发性耳聋患者心理状况的影响 谢丹娜 杨杉(845)

基于改良暖风机保温干预的综合体温干预在腹腔镜大肠
肿瘤切除术中的应用 程向琴 王联丽 程宝芳(847)

优质护理结合盆底康复训练对盆底功能障碍性患者生活质量的影响 王霞 陈会敏 蔡灵红(848)

一种输氧流量调控防护装置的设计和应用效果分析 吴虹霞 章海燕 吴春燕 等(850)

基层园地

超脉冲二氧化碳激光人工点阵联合复方倍他米松治疗剖宫产增生性瘢痕效果观察... 张丽 吴忠孝 沈燕娜 等(852)

MSCT 与 HRCT 对肺原位腺癌和微浸润腺癌的鉴别诊断 江晓勇 丁有泉 陈希希(853)

阑尾低级别黏液性肿瘤的 CT 表现 许轲 翁雪珍 金中高等(856)

代餐与低能量均衡饮食对 2 型糖尿病患者糖脂指标的影响 杨子 洪松松(857)

改良早期预警评分在急诊预检分诊中的应用 孟柱文 施方霞 周峰艳(858)

外侧胫骨平台骨折伴 III 度内侧副韧带损伤患者韧带损伤修复时机选择 肖志坚 罗程 项杰 等(860)

早期肢体功能训练在脑梗死患者中的应用及对 NIHSS 评分的影响 杨小勇 谢国民 黄智勇 等(861)

不同时点应用帕瑞昔布钠对鼻内镜手术患者术后镇痛及舒适度的影响 魏红琴 汪俊 邵雪泉 等(863)

腹腔镜结直肠癌根治术并发症相关危险因素分析 朱增江 陈贵平(865)

溃疡性结肠炎与胃肠道病变相关性研究 马海峰(867)

动脉粥样硬化性颈内动脉狭窄的超声诊断意义 胡爽 征 黄声岳 杨科俊(868)

基于 MRI 影像学检查对 HIFU 治疗子宫肌瘤导致浆肌层损伤的影响因素分析 李乐萍 陈建炜(870)

自拟调经汤辅助西药治疗卵巢储备功能下降的效果观察 张丽琴 吴燕平 方燕(872)

妊娠早期糖化血红蛋白、果糖胺和三酰甘油检测对妊娠期糖尿病的预测价值 陈鑫(874)

讲座与综述

调节性 T 细胞在肾移植中的研究进展 陆雪峰 任雨 唐莉 等(877)

CircHIPK3 在肿瘤中的研究进展 张军军 干翼超 黄钧涛 等(879)

编读往来

关于论文写作中的作者署名 (882)

本期执行编委： 俞文英

执行编辑： 姜晓庆

期刊基本参数:CN33-1268/R * 1994 * m * A4 * 140 * zh * P * ¥ 10.00 * 6000 * 70 * 2020-07

MODERN PRACTICAL MEDICINE

Monthly Established in January 1994 Volume 32, Number 7 July 20, 2020

Competent Authorities

Health Commission
of Zhejiang Province

Sponsor

Ningbo Medical Association
Ningbo Center of Medical
Academic Exchange

Editing

Editorial Board of Modern Practical
Medicine
25 Yingfeng Street, Ningbo 315010
Tel.: (0574) 87326799, 87293011
Email: xdsyyx@126.com

Honor Director of Editorial Board

LI Lanjuan

Director of Editorial Board

ZHANG Nanfen

Editor-in-chief

HU Xihao

Publishing

Publishing House, Journal
of Modern Practical Medicine

CSSN

ISSN 1671-0800

CN 33-1268/R

CONTENTS IN BRIEF

- Tumor-suppressing effect and safety of targeted
nanomicellar PSMA-a10/TGX-221 in
nude mice heterotransplanted
models of human prostate**
HU Jiasheng, JIANG Wencong, ZHANG Dong, et al (752)
- Clinical features of COVID-19 patients with diarrhea
as the first symptom**
DING Ran, YU Liqin, SUN Qingfeng (756)
- The expression of PD-1 and PD-L1 in gastric cancer tissues
and their prognostic evaluation**
HU Yun, ZHANG Yansheng (759)
- Analysis of the effect of SMILE with different target refractive powers
among patients with high myopia**
LI Qingqing, GAO Ying, YANG Yong (761)
- The influence of glucagon-like peptide 1 on coronary artery disease
in type 2 diabetes patients
with normal lipids**
XU Aihua, MAO Haoyu, HE Yinhui, et al (763)
- Effect of multi-mode heat preservation on recovery time,
body temperature and thermal comfort
after hysteroscopic surgery**
LUO Cheng, ZHANG Yujuan, ZHANG Chao (764)

胡赞,张艳胜.PD-1 与 PD-L1 在胃癌组织中的表达及对预后评估的价值(见正文第 759 页)

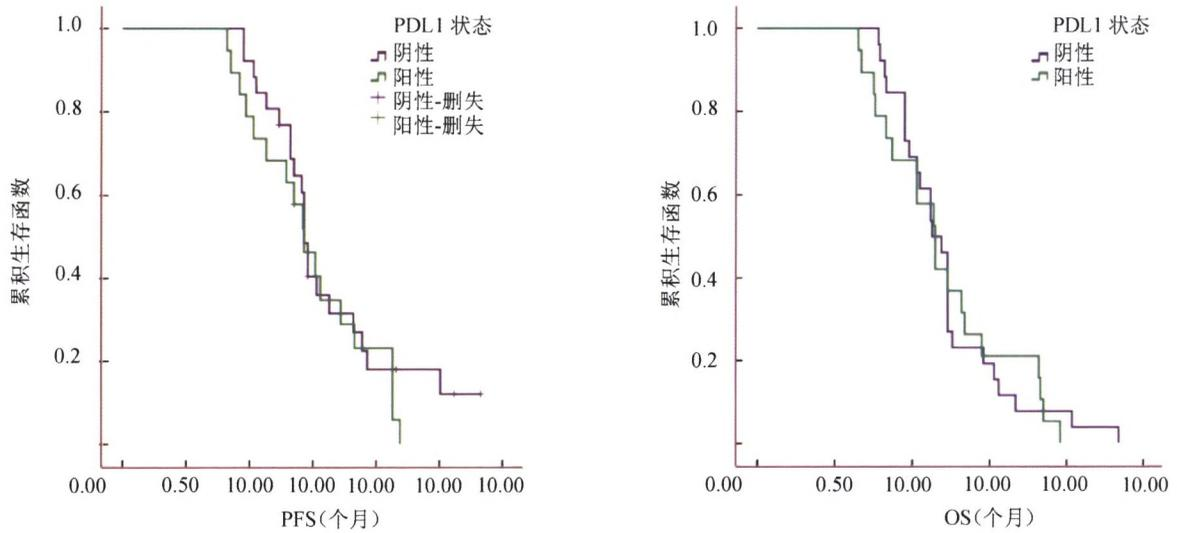

图 1 不同 PD-1 表达状态患者 OS 和 PFS 生存曲线分析

张燕,唐猛,宣伟玲,等.新型冠状病毒肺炎 79 例胸部 CT 表现分析(见正文第 792 页)

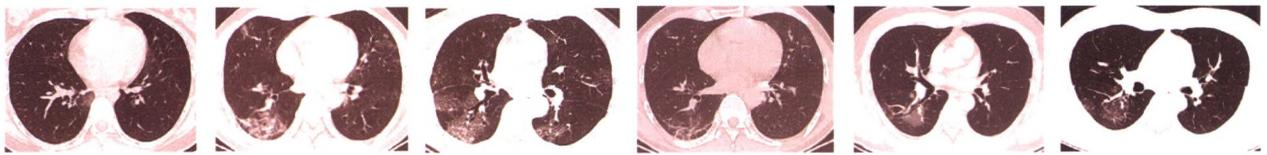

图 2 女,18 岁,普通型,右肺下叶磨玻璃影
图 3 男,48 岁,重型,右肺下叶病灶内微血管增多,小叶间隔增厚及细支气管扩张
图 4 女,88 岁,普通型,病灶呈碎石路征
图 5 与图 3 同一患者,显示病灶吸收过程
图 6 男,36 岁,普通型支气管血管束分布
图 7 与图 6 同一患者,显示病灶吸收过程中间质纤维化不明显

王学斌,杨长春,余霄.负压封闭引流技术联合抗生素骨水泥治疗糖尿病足疗效观察(见正文第 797 页)

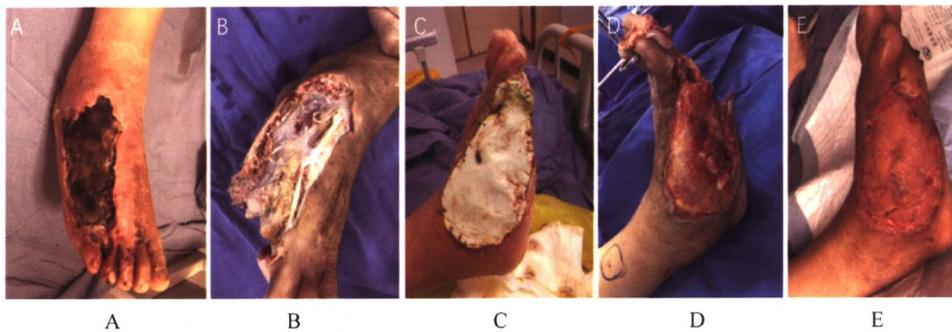

图 8 患者女性,54 岁,主诉“右足破溃渗液 2 个月余”入院,专科检查见右足背偏外侧 12cm×7cm 创面伴皮肤缺损,底部坏死组织与脓性渗液覆盖,感染累及伸肌腱与第 4、5 趾。行 2 次右足清创+骨髓炎病灶清除+ VSD 负压引流术,拆除 VSD 后予万古霉素骨水泥覆盖创面,后移除骨水泥见创面感染得以控制,肉芽生长新鲜血运良好,予大腿外侧取皮植皮,植皮区存活。A:术前;B:首次拆除 VSD 后见创面血运不佳,局部结缔组织失活;C:骨水泥壳状覆盖创面;D 拆除骨水泥见底部肉芽生长尚可;E:取皮植皮后存活

许轲,翁雪珍,金中高,等.阑尾低级别黏液性肿瘤的 CT 表现(见正文第 856 页)

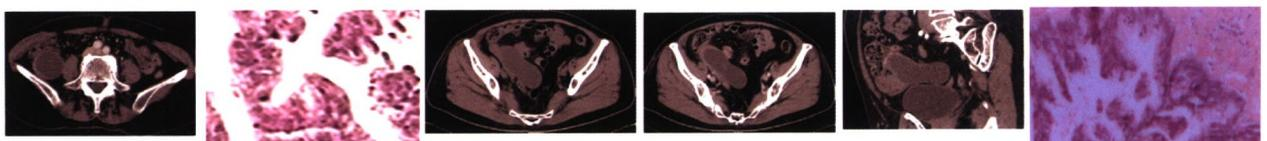

图 9 类圆形囊性病灶,囊壁不均匀增厚
图 10 为图 9 病例的病理,阑尾低级别黏液性肿瘤(HE 染色,×200)
图 11 病灶呈长管状,囊壁轻度均匀增厚
图 12 同图 11 病例为静脉期,囊壁轻度持续强化
图 13 同图 11 病例为病变长轴位重建
图 14 为图 11 病例的病理,阑尾低级别黏液性肿瘤(HE 染色,×100)