

- ◆中国学术期刊综合评价数据库统计源期刊
- ◆中国期刊网收录期刊
- ◆中国学术期刊(光盘版)全文收录
- ◆中国核心期刊(遴选)数据库收录
- ◆青海省优秀科技期刊

ISSN1007-3795

CN63-1018/R



QK2206048



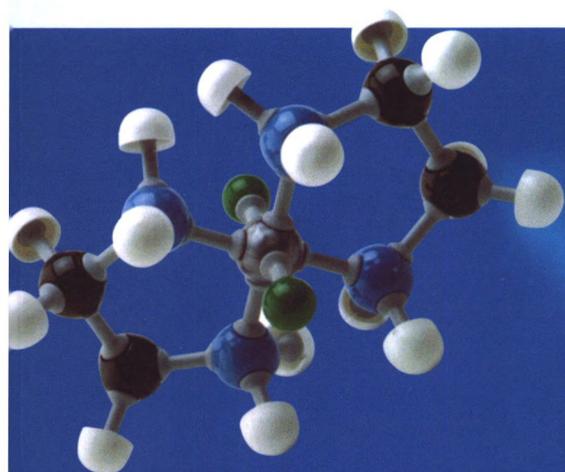

2021年 第51卷 第12期 总第469期

青海医药杂志

QINGHAI YIYAO ZAZHI
QINGHAI MEDICAL JOURNAL

2021.12

ISSN 1007-3795



万方数据

青海省医药卫生学会联合办公室

青海医药杂志

QINGHAI MEDICAL JOURNAL

月刊 1958年4月创刊 第51卷 第12期 2021年12月20日出版

主 管

青海省卫生健康委员会

主 办

青海省医药卫生学会联合办公室

西宁市南川西路69号, 810012

编 辑

《青海医药杂志》编辑部

(西宁市南川西路69号, 810012)

电话:0971-6266201

E-mail:qheyzz@163.com

印 刷

青海新宏铭印业有限公司

电话:0971-8133003

国内发行

西宁市邮政局

邮发代号56-6

广告许可证号

6300004000194

定 价

全年96.00元, 每期8.00元

国际标准连续出版物号

ISSN 1007-3795

国内统一连续出版物号

CN 63-1018/R

目 次

论 著

3D打印骨折模型在复杂股骨远端骨折治疗中的应用价值

..... 周倚墨 张建宁 郭立平 李永刚 李立(1)

临床经验

术前应用玻璃酸钠对白内障合并干眼症患者术后眼表的影响

..... 谈丽丽(6)

角膜塑形镜治疗青少年近视的效果分析

..... 王婧(9)

低分子肝素钠及体位干预在预防下肢深静脉血栓的疗效观察

..... 杨 娟(12)

生物反馈联合电刺激治疗盆底功能障碍性疾病的疗效观察

..... 张武香 李永川 王海娜 艾小庆(14)

临床护理

针对NCP患者采取个性化心理护理的效果观察

..... 韵 霞 王文明 马少元 李晓英(17)

藏汉双语健康教育在膝关节置换术后康复

训练中的护理体会..... 更藏卓玛(20)

人文关怀在普外科手术患者中的护理效果分析

..... 赵 艳(23)

延续护理干预对提高青光眼患者临床护理效果及护理

满意度的价值分析..... 李才吉(26)

细节化护理在提高手术室优质护理安全的疗效分析

..... 范守玲(30)

针对性预防护理干预在日间手术患者中的应用及对并发症的影响

..... 王 敏 武占清(32)

编辑委员会

编委会主任

苏全仁

编委会副主任

王虎 李秀忠 库启录

主编

王虎

副主编

荣增红 沈晓玲 赵德渊

编委(按姓氏笔画为序)

王虎 王晓节 王秀娟 王兆芬

王亚峰 王守磊 毛辉青 边惠萍

朱亮 刘充德 祁国荣 苏占海

李占全 李先加 李砚明 汪晓泊

宋志强 沈晓玲 张雪飞 张强

昂青才旦 拜晓剌 荣增红 赵生秀

赵成茂 赵德渊 郝爱旗 徐国治

海平 崔森 靳宝宁

版权声明

凡向本刊投稿者,如无特殊声明,稿件一经采用,一律视为本刊拥有该稿件的印刷版、电子版和网络版的使用权。

本刊已许可中国知网以数字化方式复制、汇编、发行、信息网络传播本刊全文。所有署名作者向本刊提交文章发表之行为视为同意上述声明。如有异议,请在投稿时说明,本刊将按作者说明处理。

视频示范宣教模式在妇科恶性肿瘤患者双下肢

主动锻炼中的应用.....董海燕(34)

全程责任制助产护理模式应用于产妇自然生产的效果分析

.....鲁国香(37)

配制2%碘伏液膀胱冲洗法在导尿管并发下尿路

感染中的应用效果.....李芳清 王鹏(39)

个体化护理干预对老年上消化道穿孔保守治疗预后的影响

.....袁静(42)

IMB延续护理对老年2型糖尿病患者管理能力

及生活质量的影响.....贾慧雪(44)

中医、中西医结合、针灸

温针灸“腰三针”治疗气滞血瘀型腰椎间盘突出症的效果观察

.....王娟 薛婷 吴玮君 包启燕(48)

西药联合滋阴疏肝汤治疗卵巢储备功能减退

致不孕不育的临床疗效.....郑敏(51)

技术交流

肌骨超声在膝关节滑膜炎诊断中的价值分析

.....贺梅年 何秀英 赵思佳(54)

质量控制

环节质量自查并持续质量改进在妇幼保健机构

及医院感染管理中的应用.....才仁卓玛 张珊瑚(57)

病例报告

间位结肠致糖尿病患者腹痛一例报告

.....王文娟 邓鑫 杨晓琴 任丽曼

都增强 邓晨 党鸿(60)

宫颈妊娠误诊一例报告

.....文玉玲(63)

书讯

.....(50)

致作者

.....(56)

征订启事

.....(22、62)

QINGHAI MEDICAL JOURNAL

Monthly Established in April, 1958 Volume 51, Number 12, December 20, 2021

Responsible Institution

Health Commission of Qinghai Province

Sponsor

Unite Office of Qinghai Medical

& Health Association

(810012, 69, West Nanchuan Road, Xining, Qinghai)

Editing and Publishing

Editorial Department of Qinghai

Medical Journal

(810012, 69, West Nanchuan Road, Xining, Qinghai)

Tel: 0971-6266201

E-mail: qheyzz@163.com

Printing

Qinghai Xinhongming Printing Co., Ltd

Tel: 0971-8133003

Domestic Distribution

Xining Post Office (Qinghai China)

Mailing code 56-6

Advertising License No

6300004000194

Price

96.00 Yuan for the whole year,

8.00 yuan for each period

ISSN 1007-3795

CN 63-1018/R

CONTENTS IN BRIEF

The Application Value of 3D Printed Fracture Model
in the Treatment of Complicated Distal Femoral Fractures

..... Zhou Yimo, Zhang Jianning,

Guo Liping, Li Yonggang, Li li (1)

阴道大出血。周贇等^[6]报道302例特殊部位异位妊娠患者术前超声确诊218例,漏、误诊84例,总符合率为72.2%,其中宫颈妊娠超声诊断率为82.8%。随着超声技术和设备的发展以及3D技术的引入,对异位妊娠诊断的准确性将会大幅度提高。对于异位妊娠者,专科医院及医师均保持高度警惕,但仍有宫颈妊娠误诊病例。

2 宫颈妊娠误诊的防范措施

宫颈妊娠常常容易误诊为宫内孕不全流产,随着辅助生殖技术提高,特殊部位异位妊娠增多,详细的妇科检查非常重要,如发现子宫呈葫芦状形态(即宫颈膨大),超声宫内外未见异常,要高度怀疑有宫颈妊娠的可能。虽然血清孕酮水平无法诊断异位妊娠,但血HCG值结合孕酮值有助于区别宫内孕和异位妊娠。为提高对本病的确诊率,对停经后无痛性阴道出血的患者应考虑是否有异位妊娠,需进一步妇科检查宫颈大小成色及其与宫体的大小比例,结合血HCG和孕酮水平及经腹部联合阴道超声,争取早期诊断,获得更好的保守治疗机会。对本病例进行反思,提示临床可采取下列措施以避免宫颈妊娠误诊:①综合患者的临床症状,前后病情变化仔细分析,以减少误诊的发生;②进一步巩固专业知识,客观分析辅助检查结果,减少误诊的发生。临床上宫颈妊娠常与不全流产相混淆。宫颈妊娠诊断须靠详细病史及查体,其有闭经史,较早出现流产症状;不规则阴道出血可发生大出血以致休克,且流产时无痉挛性腹痛。妇科检查:宫颈软,且增大至几乎与子宫体相仿,呈葫芦状子宫,胎盘可种植在子宫颈管内,有血块盖住,或可触及软的球形肿物,子宫颈内口紧闭,外口部分扩张。病理检查:胎盘与宫颈紧密接触,胎盘种植处对面的组织有子宫腺体;全部或部分胎盘组织必须位于子宫血管进入子宫水平以下;宫腔内无妊娠物。超声检查:子宫增大,宫腔未见孕囊,宫颈增大,呈圆锥形,见增厚的蜕膜光团,颈管内可见到孕囊。宫颈妊娠临床表现缺乏特异性,与先兆流产、难免流产和不全流产等难以鉴别。该患者停经40d,阴道出血20d,出血量增多3d,历经先兆流产、药物流产、宫颈妊娠诊断过程。因医护人员对该疾病的认识和重视不够,第一次妇科检查的准确性不高,与刮宫后的妇科检查有明显差异,增大的宫颈容易被误认为妊娠宫体。而B超检查可提高诊断率,B超检查诊断率为85.7%^[7]。在本病与流产鉴别中,彩色多普勒超声具有重要价值,胚囊着床部位的宫颈肌肉

可见丰富血供,宫颈内口关闭。该患者早期未行必要检查,即B超检查,未确诊妊娠部位。另外,医务人员过分依赖B超检查,希望通过B超检查解决所有问题,医生对宫颈妊娠没有足够认识,迁就患者,是造成误诊的主要原因,既延误了诊治,又增加了患者的痛苦和经济负担。因此,提高医务人员尤其提高基层医务人员的警惕性,同时提高检查水平及B超检查的准确率,结合病史及妇科检查宫颈宫体的特殊性,可提高早期诊断率,为成功治疗创造机会。

综上所述,宫颈妊娠是严重影响患者生命的异位妊娠,应早诊断、早治疗。B超对宫颈妊娠的早诊断有较高的临床价值,免疫调节(MTX)药物保守治疗宫颈妊娠是有效的^[8]。随着介入技术在妇产科领域开展应用,不仅能成功挽救患者生命,而且可以保全子宫,提高患者的生活质量。因此,对于明确诊断为宫颈妊娠的患者子宫动脉栓塞化疗(UAEC)是一种相对较安全有效的治疗方法,并且宫颈妊娠大出血时采取UAEC能迅速、有效杀灭胚胎并止血,为治疗宫颈妊娠提供新的有效方法,在有条件开展介入治疗的医疗单位,已逐渐成为首选的治疗方法。

参 考 文 献

- 1 乐杰.妇产科学.第7版.北京:人民卫生出版社,2008,105~113.
- 2 Masakazu Hirakawa, Tsuyoshi Tajima, Kengo Yoshimitsu, et al.Uterine artery embolization along with the administration of methotrexate for cervical ectopic pregnancy:technical andclinical outcomes.AJR, 2009, 192(6):1 601~1 607.
- 3 陆安伟,秦娟.宫颈妊娠诊治策略.中国实用妇科与产科杂志,2017,33(9):900~903.
- 4 曾荔苹,李素洁,徐彩生.少见部位异位妊娠56例临床分析.中国实用妇科与产科杂志,2004,20(3):166~168.
- 5 汤萍萍,刘欣燕,陈娜,等.宫颈妊娠的诊断和治疗.中国医学科学院学报,2010,32(5):497~500.
- 6 周贇,陈晓姣,杨钰,等.特殊部位异位妊娠的临床特征及超声图像特点.安徽医学,2019,40(11):1 208~1 211.
- 7 杨山卿.宫颈妊娠的B型超声诊断.中国超声医学杂志,1998,14(6):64~65.
- 8 辛文琼,张钰华,王成,等.彩色多普勒超声对宫颈妊娠的诊断价值.中国医学影像技术杂志,2000,16(2):145~146.