

# 现代医用影像学

XIANDAIYIYONGYINGXIANGXUE

双月刊 2014 年 第 23 卷 第 1 期 (总第 129 期)

## 目 次

### 论 著

- 64 层螺旋 CT 尿路成像 (MSCTU) 方法及应用价值的探讨 ..... 田素良 王新风 张 力, 等(1)
- 乳腺浸润性导管癌穿刺活检标本与术后标本病理分级之间的相关性研究 .....  
..... 齐荣秀 赵浙民 韦永南, 等(6)
- 后颅窝血管母细胞瘤 MR 诊断 ..... 延晓勇 杨兴亮(9)
- 肾脏囊性病变的 CT 诊断 ..... 吕怀志 张楚和 林 春, 等(13)
- 多层螺旋 CT 在茎突综合征中的临床诊断价值 ..... 赵仕懂 李冬菊 郑云开(16)
- 肝脏血管平滑肌脂肪瘤螺旋 CT 表现 ..... 王彦平 杜宝剑 苏文斌, 等(19)
- 螺旋 CT 在食管癌外科术后检查中的临床价值 ..... 张楚和 吕怀志 唐振国, 等(23)
- 冠状动脉 64 排 CT 血管造影在心肌桥 - 壁冠状动脉中的临床意义 ..... 孙刚庆(26)
- 磁共振不同扫描技术在新生儿缺血缺氧性脑病中的应用 ..... 贾爱英(30)
- 数字化透视采集图像点片在细微肋骨骨折中的应用 ..... 张明亮(32)
- 浅谈小脑梗塞的 CT 特点 ..... 郭彩英(34)
- MR 骨髓异常信号对椎体外伤压缩性骨折的诊断意义 ..... 张正节(35)

ISSN 1006-7035



MODERN MEDICAL IMAGELOGY

BIMONTHLY



# 现代医用影像学

XIANDAIYIYONGYINGXIANGXUE

双月刊 2014 年 第 23 卷 第 1 期 (总第 129 期)

## 目 次

### 论 著

- 64 层螺旋 CT 尿路成像 (MSCTU) 方法及应用价值的探讨 ..... 田素良 王新风 张 力, 等(1)
- 乳腺浸润性导管癌穿刺活检标本与术后标本病理分级之间的相关性研究 ..... 齐荣秀 赵浙民 韦永南, 等(6)
- 后颅窝血管母细胞瘤 MR 诊断 ..... 延晓勇 杨兴亮(9)
- 肾脏囊性病变的 CT 诊断 ..... 吕怀志 张楚和 林 春, 等(13)
- 多层螺旋 CT 在茎突综合征中的临床诊断价值 ..... 赵仕懂 李冬菊 郑云开(16)
- 肝脏血管平滑肌脂肪瘤螺旋 CT 表现 ..... 王彦平 杜宝剑 苏文斌, 等(19)
- 螺旋 CT 在食管癌外科术后检查中的临床价值 ..... 张楚和 吕怀志 唐振国, 等(23)
- 冠状动脉 64 排 CT 血管造影在心肌桥 - 壁冠状动脉中的临床意义 ..... 孙刚庆(26)
- 磁共振不同扫描技术在新生儿缺血缺氧性脑病中的应用 ..... 贾爱英(30)
- 数字化透视采集图像点片在细微肋骨骨折中的应用 ..... 张明亮(32)
- 浅谈小脑梗塞的 CT 特点 ..... 郭彩英(34)
- MR 骨髓异常信号对椎体外伤压缩性骨折的诊断意义 ..... 张正节(35)

ISSN 1006-7035





9 771006 703004

MODERN MEDICAL IMAGELOGY

BIMONTHLY

|                                   |                    |
|-----------------------------------|--------------------|
| 输卵管再通术与妊娠的关系 .....                | 孟武民 王晓亮 朱菊盼(37)    |
| 新生儿缺血缺氧性脑病的影像学分析 .....            | 杨伟兴(40)            |
| 影像检查在健康查体与恶性肿瘤筛查中的应用 .....        | 宋震宇 胡 华 黄冰峰, 等(43) |
| 冠状动脉起源异常的双源 CT 冠状动脉成像影像表现分析 ..... | 王秀平 夏建国 张 波(48)    |
| 磁共振成像技术诊断出血性脑静脉窦血栓临床价值 .....      | 李斯琴 韩晓东 杜晓东, 等(52) |
| MPR 对肺部病变的诊断价值 .....              | 黄 震 陈 望 肖 勇, 等(56) |
| 邻表面肝脏病变包膜凹陷 CT 表现及评价 .....        | 陈 星 王 平 钱林清, 等(59) |
| 女性盆腔炎性肿块的 MRI 表现 .....            | 鲁本艳(61)            |
| 16 排螺旋 CT 三维重建在腺样体肥大诊断中应用 .....   | 王会光(63)            |
| 新生儿肺透明膜病例的 X 线诊断分析 .....          | 徐国鸿(65)            |
| 基层医院儿童胸片质量不佳的原因分析与对策 .....        | 吴新虎(67)            |
| 临床应用核磁共振技术诊断膝关节损伤的价值分析 .....      | 满延军(69)            |
| 多层螺旋 CT 三维重建在踝关节骨折诊断中的应用 .....    | 杨小民 陈 雷(71)        |
| 稀钆灌肠治疗小儿肠套叠的应用 .....              | 郭喜云(73)            |
| 甲状腺多发结节诊断中 CT 和超声的应用价值 .....      | 陈超良(76)            |
| 泌尿系肿瘤中 CT 检查的诊断价值 .....           | 黄 晓(78)            |

## 超声诊断

|                                      |                    |
|--------------------------------------|--------------------|
| 老年肺周围型肿块超声引导下穿刺活检的安全性分析 .....        | 张贵祥 梁 沅 蔡永胜(80)    |
| 彩色多普勒超声对外周动脉瘤的临床诊断价值 .....           | 闫晓梅(83)            |
| 产前超声检查在孕 11 周 - 14 周临床价值 .....       | 辜艳丽 丁 芸 王流强, 等(86) |
| 经阴道超声监测卵泡及子宫内膜变化在不孕症治疗中的指导价值分析 ..... | 邱小菊(89)            |

## 介入治疗

|                              |                    |
|------------------------------|--------------------|
| 胆道支架和动脉内化疗栓塞术治疗恶性梗阻性黄疸 ..... | 高 华 宋广斌 曹九虎, 等(91) |
|------------------------------|--------------------|

## 教学研究

|                               |                    |
|-------------------------------|--------------------|
| LBL 教学法对影像学实习生临床知识结构的影响 ..... | 王文献 张 冬 刘卫金, 等(94) |
|-------------------------------|--------------------|

# MODERN MEDICAL IMAGEOLOGY

Volume 23 Number 1 Feb 2014

Contents Original Article with English Abstract

|                                                                                                                                      |                                                 |
|--------------------------------------------------------------------------------------------------------------------------------------|-------------------------------------------------|
| 64 Slice Spiral CT Urography( MSCTU) Method and Worth a Study in Clinical Application .....                                          | Tian Suliang Wang Xinfeng Zhang Li, et al(1)    |
| Correlation of Tumor Grade Between Biopsies and Surgical Excisions of Invasive Ductal Breast Carcinoma .....                         | Qi Rongxiu Zhao Zheming Wei Yongnan, et al(6)   |
| MR Findings of Hemangioblastoma in Posterior Cranial Fossa .....                                                                     | Yan Xiaoyong Yang Xingliang(9)                  |
| CT Diagnosis of Cystic of Kidney .....                                                                                               | Lu Huaizhi Zhang Chuhe Lin Chun, et al(13)      |
| Clinical Value of Multislice Spiral CT Examination in Assessment of Styloid Process Syndrome .....                                   | Zhao Shidong Li Dongju Zheng Yunkai(16)         |
| Double Helical CT Manifestations of Hepatic Angiomyolipoma(HAML) .....                                                               | Wang Yanping Du Baojian Su Wenbin, et al(19)    |
| The clinical value of spiral CT in the surgery after resection of esophageal carcinoma in the examination .....                      | Zhang Chuhe Lv Huaizhi Tang Zhengguo, et al(23) |
| Clinical Value of Myocardial Bridges with 64-slice CT Coronary Angiography .....                                                     | Sun Gangqing(26)                                |
| Different Scanning Technique of MRI in Neonatal Hypoxic-ischemic Encephalopathy .....                                                | Jia Aiyong(30)                                  |
| Digital Image Acquisition Point Perspective Piece in the Subtle Rib Fractures Application .....                                      | Zhang Mingliang(32)                             |
| The MR Diagnostic Significance of Bone Marrow Abnormal Signal in Traumatic Traumatic Compression Frature of Spine .....              | Zhang Zhengjie(35)                              |
| The Relationship of Fallopian Tube Recanalization and Pregnancy .....                                                                | Meng Wumin Wang Xiaoliang Zhu Jupian(37)        |
| Analysis Anomalous Origin of Coronary Arteries Imaging Findings of Dual-source CT Coronary Angiography .....                         | Wang Xiuping Xia Jianguo Zhang bo(48)           |
| Safety Analysis of Ultrasound-guided Needle Biopsy for Pulmonary Peripheral Masses in the Elderly .....                              | Zhang Guixiang Liang Yuan Cai Yongsheng(80)     |
| Percutaneous Placement of Biliary Stents combined with local Infusion Chemotherapy in Treatment of Malignant Biliary Obstruction ... | Gao Hua Song Guangbin Cao Jiuhu, et al(91)      |

## 现代医用影像学

XIANDAIYIYONGYINGXIANGXUE  
MODERNMEDICALIMAGEOLOGY

ISSN1006—7035  
CN61—1289/R

双月刊

(1992年10月创刊)

主 编 奚克非

主 管：陕西省卫生厅  
主 办：陕西省肿瘤防治研究所 陕西省肿瘤医院  
《现代医用影像学》杂志社  
编 辑 出 版：《现代医用影像学》编辑部  
发 行：国内外公开发行  
国内总发行：陕西省邮政报刊发行局  
邮 发 代 号：52—147  
国外总发行：中国国际图书贸易总公司 BM6850  
订 阅 处：全国各地邮电局(所)  
广告许可证：陕工商广字01—128号  
地 址：西安市南二环路西段祥和花园  
邮 政 编 码：710068  
电 话：(029)85225982 85219414  
印 刷：西安创维印务有限公司

2014年2月28日出版 每期9.80元 邮发代号：52—147



# 中国首部系列教学录像

## 《正确的 CT 诊断与 CT 片判读》



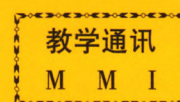

主讲人 徐家兴 姜宗衡 李铁一 曹丹庆 李松年 张忠嘉

第一部分 《CT 的现状与发展》 (1 盒)

第二部分《颅脑 CT 诊断与 CT 片判读》 (11 盒)

- |                  |                    |
|------------------|--------------------|
| 1. 颅脑 CT 正常解剖    | 6. 垂体腺瘤 CT 诊断的探讨   |
| 2. CT 在颅脑疾病方面的应用 | 7. 脑转移瘤的 CT 诊断     |
| 3. 颅脑外伤的 CT 诊断   | 8. 听神经瘤的放射诊断       |
| 4. 脑内血肿的 CT 表现   | 9. 颅内低密度占位性病变的鉴别诊断 |
| 5. 脑膜瘤 CT 表现的分析  | 10. 脑囊虫病 CT 影像的分析  |

第三部分《胸部 CT 诊断与 CT 片判读》 (9 盒)

- |              |            |
|--------------|------------|
| 1. 胸部疾病影像分析  | 5. 空洞及空腔影像 |
| 2. 肿块影像      | 6. 纵隔肿块    |
| 3. 弥漫性肺间质性病变 | 7. 胸腔病变    |
| 4. 肺段及肺叶实性影像 | 8. 胸膜病变    |

第四部分《腹部(含盆腔)CT 诊断与 CT 片判读》 (17 盒)

- |                     |                      |
|---------------------|----------------------|
| 1. 腹盆部 CT 检查技术及诊断原则 | 8. 肾上腺疾患的 CT 诊断      |
| 2. 腹盆部 CT 正常解剖      | 9. 消化管常见疾病的 CT 检查    |
| 3. 肝脏常见疾病的 CT 检查    | 10. 输尿管常见疾病的 CT 检查   |
| 4. 胆囊及胆道常见疾病的 CT 检查 | 11. 膀胱常见疾病的 CT 检查    |
| 5. 胰腺常见疾病的 CT 检查    | 12. 男性生殖系常见疾病的 CT 检查 |
| 6. 脾脏常见疾病的 CT 检查    | 13. 女性生殖系常见疾病的 CT 检查 |
| 7. 肾肿瘤的影像学诊断        | 14. 腹盆部非脏器源病变的 CT 检查 |

此教学录像由中国医药科技出版社出版, 选用优质录像带,  
全套共 38 盘, 欢迎各医院及各级医疗单位选购!

西北特约经销处: 西安市亚光放射技术有限公司 地址: 西安市南二环路西段祥和花园  
电话: (029)85225982 85219414 邮政编码: 710068