



ISSN1 Q K 1 8 4 2 1 3 3

CN61—1289/R

中国学术期刊综合评价数据库来源期刊

现代医用影像学

XIANDAIYIYONGYINGXIANGXUE

双月刊 2018年 第27卷 第3期 (总第155期)

目次

论著

高频彩色多普勒超声评估外周神经鞘瘤与神经纤维瘤的鉴别诊断价值	罗璐, 陈定章, 罗文, 等(702)
寰椎后桥 X 线表现及临床意义	欧海宁, 黄志明, 刘向华, 等(705)
64 层螺旋 CT 对稳定性心绞痛患者 PIC 术后患者预后情况的评估效果研究	文康彦, 陈忠, 聂悦富(707)
经阴道 B 超与腹部 B 超诊断异位妊娠的临床价值分析	胡燕芳(710)
CT 在术前结肠癌及术后结肠癌复发诊断鉴别中的应用价值	林育成, 王浩, 曹诗林, 等(713)
研究输卵管积液的 CT 和 MRI 表现及误诊分析	龙小武, 庄伟雄, 黄文飞, 等(716)
多层螺旋 CT 后处理技术在急性阑尾炎中的应用价值	陈馨, 周礼平(720)
PDCA 循环法在缩短眼科手术患者术前等候时间的应用研究	汤如青, 李德华, 李贡辉, 等(722)
应用 16 排螺旋 CT 平扫及三维重建技术诊断急性阑尾炎的 CT 征象与临床价值	曾万文, 夏建章, 杨其松, 等(725)
迷走右侧锁骨下动脉的产前超声诊断技巧及意义	汪荣华, 林建寨, 陈景钗, 等(727)
肺部不同侵袭程度磨玻璃结节的 CT 表现对比分析	黄钻明, 谢汉清, 王开福, 等(731)
磁共振胰胆管造影联合增强 CT 对良恶性胆道狭窄的鉴别价值分析	龚敏, 邱国华, 梁飞虎(734)
多层螺旋 CT 血管成像联合三维重建技术对主动脉夹层动脉瘤诊断的影响	李光宇, 张钦昌, 莫婉莹, 等(737)
128 层螺旋 CT 对小肠淋巴瘤与小肠间质瘤的诊断鉴别研究	孙付喜(739)
探讨前列腺酸性磷酸酶联合 MRI 对前列腺癌的诊断作用	黄汝杭, 陈志远, 周懂晶, 等(741)
卵巢实性卵泡膜细胞瘤 MR 分析及临床意义	王军生, 金新安, 杨兴桂, 等(743)
X 光下子宫输卵管造影优选检疗术	何思谋, 梁月媛, 朱元正, 等(746)
心脏超声参数诊断慢性心力衰竭的价值	侯苏芸, 崔可飞, 李莉锦, 等(748)
新生儿坏死性小肠结肠炎发病的影响因素研究	刘雨露(750)
探究沐舒坦雾化吸入治疗新生儿肺炎中的临床疗效	许诗浩(752)
通心络胶囊联合辛伐他汀对冠心病不稳定型心绞痛患者炎性因子的影响	刘子畅(755)
前置胎盘植入的 MRI 诊断	蓝燧锋, 叶艺先, 叶敏(757)
磁共振联合血清 CA125 对卵巢囊腺瘤和囊腺癌的诊断价值	兰鹏(760)
超声造影诊断非典型肝内胆管癌的价值	李儒(762)
超声系统诊断胎儿心脏病中应用心脏三节段诊断法的效果观察	罗以恒, 谢微(764)
丘脑梗死致共济失调性偏瘫综合征的头部 MRI 分析	耿俊山(766)
超声心动图诊断冠心病节段性室壁运动异常的价值分析	施培健, 谢鑫权(768)
CT 引导下射频热凝联合臭氧消融术治疗腰椎间盘突出性髋关节疼痛的临床研究	杨庆法, 于红光, 王勇, 等(770)

ISSN 1006-7035



MODERN MEDICAL IMAGELOGY

BIMONTHLY



ISSN 1006-7035

CN61-1289/R

中国学术期刊综合评价数据库来源期刊

现代医用影像学

XIANDAIYIYONGYINGXIANGXUE

双月刊 2018年 第27卷 第3期 (总第155期)

目次

论著

高频彩色多普勒超声评估外周神经鞘瘤与神经纤维瘤的鉴别诊断价值	罗璐, 陈定章, 罗文, 等(702)
寰椎后桥 X 线表现及临床意义	欧海宁, 黄志明, 刘向华, 等(705)
64 层螺旋 CT 对稳定性心绞痛患者 PIC 术后患者预后情况的评估效果研究	文康彦, 陈忠, 聂悦富(707)
经阴道 B 超与腹部 B 超诊断异位妊娠的临床价值分析	胡燕芳(710)
CT 在术前结肠癌及术后结肠癌复发诊断鉴别中的应用价值	林育成, 王浩, 曹诗林, 等(713)
研究输卵管积液的 CT 和 MRI 表现及误诊分析	龙小武, 庄伟雄, 黄文飞, 等(716)
多层螺旋 CT 后处理技术在急性阑尾炎中的应用价值	陈馨, 周礼平(720)
PDCA 循环法在缩短眼科手术患者术前等候时间的应用研究	汤如青, 李德华, 李贡辉, 等(722)
应用 16 排螺旋 CT 平扫及三维重建技术诊断急性阑尾炎的 CT 征象与临床价值	曾万文, 夏建章, 杨其松, 等(725)
迷走右侧锁骨下动脉的产前超声诊断技巧及意义	汪荣华, 林建寨, 陈景钗, 等(727)
肺部不同侵袭程度磨玻璃结节的 CT 表现对比分析	黄钻明, 谢汉清, 王开福, 等(731)
磁共振胰胆管造影联合增强 CT 对良恶性胆道狭窄的鉴别价值分析	龚敏, 邱国华, 梁飞虎(734)
多层螺旋 CT 血管成像联合三维重建技术对主动脉夹层动脉瘤诊断的影响	李光宇, 张钦昌, 莫婉莹, 等(737)
128 层螺旋 CT 对小肠淋巴瘤与小肠间质瘤的诊断鉴别研究	孙付喜(739)
探讨前列腺酸性磷酸酶联合 MRI 对前列腺癌的诊断作用	黄汝杭, 陈志远, 周懂晶, 等(741)
卵巢实性卵泡膜细胞瘤 MR 分析及临床意义	王军生, 金新安, 杨兴桂, 等(743)
X 光下子宫输卵管造影优选检疗法	何思谋, 梁月媛, 朱元正, 等(746)
心脏超声参数诊断慢性心力衰竭的价值	侯苏芸, 崔可飞, 李莉锦, 等(748)
新生儿坏死性小肠结肠炎发病的影响因素研究	刘雨露(750)
探究沐舒坦雾化吸入治疗新生儿肺炎中的临床疗效	许诗浩(752)
通心络胶囊联合辛伐他汀对冠心病不稳定型心绞痛患者炎性因子的影响	刘子畅(755)
前置胎盘植入的 MRI 诊断	蓝燧锋, 叶艺先, 叶敏(757)
磁共振联合血清 CA125 对卵巢囊腺瘤和囊腺癌的诊断价值	兰鹏(760)
超声造影诊断非典型肝内胆管癌的价值	李儒(762)
超声系统诊断胎儿心脏病中应用心脏三节段诊断法的效果观察	罗以恒, 谢微(764)
丘脑梗死致共济失调性偏瘫综合征的头部 MRI 分析	耿俊山(766)
超声心动图诊断冠心病节段性室壁运动异常的价值分析	施培健, 谢鑫权(768)
CT 引导下射频热凝联合臭氧消融术治疗腰椎间盘突出性髋关节疼痛的临床研究	杨庆法, 于红光, 王勇, 等(770)

ISSN 1006-7035



MODERN MEDICAL IMAGELOGY

BIMONTHLY

大学生颈椎曲度与电子产品使用时间的相关性研究	景梦园, 郑若水(772)
MRI 化学位移成像诊断肾上腺腺瘤的研究	刘建平, 钟建光(775)
CT 与 MRI 诊断多发性脑梗死的临床价值对比分析	黄湧鹏(778)
CT 多期增强扫描在胰腺癌诊断中的应用	杨 璧(780)
64 排 CT 诊断冠状动脉易损斑块的价值及危险因素探讨	郭天畅, 伍彩云, 叶文卫, 等(782)
MRI 动态增强扫描诊断早期类风湿性关节炎的临床价值分析	刘国鸿(785)
阻塞性肺动脉高压患者左下肺动脉干径的 X 线测量探究	梁彩妮, 陈茂豪, 陈晓龙(788)
多层螺旋 CT 对肺结核诊断和鉴别诊断的应用价值探究	薛永梅(790)
乳腺 MRI 与乳腺 X 线诊断乳腺导管原位癌的临床效果	林娇卡, 刘 强, 姚海东(792)
多层螺旋 CT 联合后处理重建技术诊断创伤性胸骨骨折的应用价值分析	袁 昆, 田野(794)
核磁共振技术与 CT 诊断膝关节损伤的临床价值比较	范成娇(796)
儿童闭塞性细支气管炎的影像诊断及临床分析	石晓红(798)
多排螺旋 CT 冠脉血管造影应用于冠状动脉狭窄的临床价值观察	赛军强, 谢好光, 穆颖杰(800)
CAT 评分联合胸部 CT 预测慢性阻塞性肺病肺动脉高压测量中的价值探讨	严海浪, 宋 爽, 王 魁, 等(802)
咽旁间隙多形性腺瘤与神经源性肿瘤的 MRI 鉴别诊断研究	侯香平(804)
MRI 与 MSCT 在乙型肝炎肝硬化继发性肝癌患者诊断中的比较分析	朱宏刚(806)
64 螺旋 CT 冠脉成像在冠心病诊断及 PCI 术后评估中应用研究	邵 艳(809)
64 排多层螺旋 CT 冠状动脉成像的临床应用	付振杰(811)
X 线与螺旋 CT 对气道异物的诊断价值比较	范彦伟(813)
多层螺旋 CT 肝血流灌注参数在肝脏肿瘤诊断中的临床价值探讨	刘 丽(815)
CT 造影诊断肺部良恶性疾病的效果评价	沈 杰(817)
CT 辅助检查在急性阑尾炎诊断中的临床应用效果评价	付剑平, 叶浩祥, 李 元, 等(819)
探讨 MRI 与 CT 影像检查在老年多发性脑梗死诊断中的应用价值	郭浩杰, 王江平, 刘洪波(821)
婴幼儿肺炎支原体肺炎的临床特征及 X 线表现分析	李庆宸(823)
胸部 X 线与 CT 联合应用于早期肺部感染诊断中的效果分析	王建华(825)
胸部 CT 联合纤维支气管镜检查诊断支气管肺癌的临床价值	李士华(827)
MSCT 联合 MRI 对不同类型隐匿性骨折患者诊断效能的影响	程少斐(829)
整体护理干预联合 CT 引导下 Hook-wire 定位对肺孤立性小结节患者胸腔镜手术围手术期中的应用观察	任 燕(831)
CT 引导下软通道穿刺引流术对高血压脑出血患者术后 NIHSS 评分及生活质量的影响	段志敏(833)
51 例颅内动脉瘤的介入治疗分析	靳晓亮(835)
CT 引导下经皮肺穿刺活检在周围型肺部病变中的临床应用	梁卫民(837)
CBCT 检查对不典型鼻窦炎患者诊断符合率的影响	张宗德, 赵 昊, 付森博, 等(839)
综合护理干预在上尿路结石患者 C 型臂 X 线定位经皮输尿管镜治疗围手术期中的应用观察	潘志英(841)
阶段性护理干预在初治局部晚期宫颈癌患者 CT 引导下的三维后装放疗中的应用	梁忠红(843)
MSCT 联合 EUS 检查对食管癌术前 T 分期诊断准确率的影响	赵大明(845)
DTI 检查在轻型创伤性脑损伤患者诊断中的应用价值	刘海玉(847)
CT 与 MRI 在诊断球形肝岛及局灶性脂肪变性中价值和意义	代庆华(849)

超声诊断

高频超声在新生儿发育性髋关节异常筛查中的应用价值	吴海奎(851)
乳腺超声影像报告数据系统在乳腺病灶诊治中的应用价值分析	陈 硕(853)
超声在妇科检查中的应用价值分析	陈秀婷(855)
直结肠内超声引导下前列腺穿刺活检技术的价值分析	刘 伟(857)
颈动脉超声与脑血管造影在缺血性脑血管病应用价值评估	王 嵩(859)
乳腺钼靶联合超声检查诊断早期乳腺癌的效果观察	白 洁(861)
胎儿双主脉弓的产前诊断及意义	杜长云(864)
超声引导下胆囊穿刺置管引流术治疗老年性急性胆囊炎的分析	殷保江(866)
比较异位妊娠孕囊与卵巢小黄体囊肿的超声结果	王婧华(868)
超声诊断单纯性羊水过多与胎儿畸形的相关性研究	李仙芳(870)
颈部血管超声 IMT 值与冠心病的相关性	侯苏芸, 于 晶, 滑少华, 等(872)
64 排螺旋 CT 诊断肺动脉栓塞疾病的鉴别诊断分析	杜传庆(875)
比较经阴道超声引导下二维和三维子宫输卵管超声造影在输卵管通畅性中的诊断价值	卞 敏, 汪 佳, 李 琴, 等(877)
彩色多普勒超声在小儿肾发育不良临床诊断中的应用	邢艳芳(880)
胎儿心脏超声横切面在常见胎儿先天性心脏病畸形产前筛查中的作用分析	陈燕雄, 蔡丽霞(882)
初诊 2 型糖尿病患者血管内皮功能受损的超声分析	严婕华, 谢雪锋, 张欣颖(885)
产前超声诊断胎儿膈疝的临床价值	梁 丽, 李翠梅, 蒋清阳(887)
超声心动图在胎儿先天性心脏病筛查中的应用价值	杨 强, 褚 雯, 白文庆(889)
小儿先天性心脏病复杂畸形诊断中超声心动图的价值分析	沈玉峰(891)
超声在妇科腹腔镜手术中建立气腹的应用价值分析	李令枝(893)
彩色多普勒超声对结节性甲状腺肿与甲状腺腺瘤的诊断价值分析	沈丽丽(895)
心电图碎裂 QRS 波对心肌梗死的诊断价值分析	黄伟娜(897)
心电图前壁心肌梗死室壁运动异常部位探讨	刘美云, 邹月娥, 萧伟懿, 等(899)
增强 CT 检查中系统化护理对造影剂外漏发生率及护理满意度的影响分析	许 洁, 刘梅兰(901)
超声造影检查过程中应用舒适护理的效果分析	朱蕾蓉(903)
二维与四维超声联合应用对胎儿畸形的诊断价值分析	魏喜平(905)
超声引导下星状神经节阻滞联合加巴喷丁对颈源性头痛患者 VAS 评分及生活质量的影响	史海宏(907)
彩色多普勒超声对原发性高血压颈动脉粥样硬化的诊断价值评价	董丽丽(909)
超声监视引导下宫腔镜电切术对子宫黏膜下肌瘤患者术后康复及月经恢复的影响	马秀玲(911)
CT 血管造影联合经颅多普勒超声对症状性颅内动脉狭窄患者的诊断价值分析	宋彬彬(913)
CDFI 联合 UE 技术对乳腺良恶性病变鉴别诊断效能的影响	张 前(915)
超声引导下清宫术联合子宫动脉栓塞对剖宫产术后子宫瘢痕妊娠患者月经恢复及血清 HCG 水平变化的影响	耿雪红(917)
超声乳化联合房角分离术治疗 37 例白内障合并闭角型青光眼的疗效及安全性分析	施菁蔚(919)
胎儿桡骨缺失或发育不全畸形的产前超声诊断	王 璐(921)
高频超声诊断儿童肠系膜淋巴结炎的临床价值	董强利(922)
二维超声联合四维超声对不同孕周胎儿畸形诊断的价值评价	袁洁莉(924)

2D-US 联合 CDFI 对甲状腺结节良恶性鉴别诊断准确率的影响	芦淑华 (926)
超声在观察剖宫产后再次妊娠中晚期孕子宫下段中的应用	潘莎 (928)

专题讨论

妊娠引起心电图短 PR 间期改变的临床探究	伍秀霞 (930)
经 CT 诊断后腹部手术患者采用个性化疼痛护理对术后疼痛的影响分析	李红霞 (932)
12 例剖宫产瘢痕妊娠采用子宫动脉栓塞联合宫腔镜治疗的回顾性分析	杨娅娅 (934)
胸、腹腔镜联合食管癌切除二野淋巴结清扫的安全性及有效性分析	郭建庄 (936)
急性心肌梗死心电图进展	李水英 (938)
七氟烷麻醉在妇科腹腔镜术中临床应用与分析	吴青超 (940)
心电图 ST-T 改变对冠心病的诊断价值	孟宪红 (942)
全程护理管理对乳腺癌化疗患者治疗依从性及生存质量的影响	吴艳 (943)
子宫压迫式缝合治疗剖宫产术中出血的临床体会	李琳 (945)
奥美拉唑联合多潘立酮对慢性浅表性胃炎患者免疫功能及胃镜积分的影响	刘亚清 (947)
急救护理路径对严重创伤患者绿色通道停留及抢救效果的影响	张海青 (949)
氧驱动与空气压缩泵雾化吸入治疗小儿哮喘对比分析	黄薇 (951)
吸收性软聚硅酮泡沫敷料用于 NICU 重症患儿气管切开护理中临床意义	任静 (953)
转氨酶水平检验在脂肪肝诊断中的应用	杨杨 (955)
分析常规化学法与尿分析仪在尿常规检验中的应用结果对比	姚雷 (957)
优质护理干预对甲亢合并糖尿病患者血糖及日常生活能力的影响	刘玉梅 (959)
保乳术联合前哨淋巴结活检术治疗老年女性乳腺癌患者效果分析	王志军 (961)
喜炎平与头孢曲松钠联合用于治疗小儿支气管肺炎的效果观察	黄会想 (963)
辛伐他汀治疗高胆固醇血症的调脂作用探讨	牛俊娟 (965)
探讨血液检验在贫血诊断与鉴别诊断中的临床应用价值	周阳 (967)
综合护理干预在肺部炎症性假瘤患者 MSCT 引导下经皮肺穿刺活检术中的应用观察	李政霖 (969)
优质护理干预在预防腰椎间盘突出症微创术后神经根粘连中的应用效果	任任 (971)
阿托伐他汀联合单硝酸异山梨酯对冠心病心绞痛患者症状改善及心电图变化的影响	张军锋 (973)
超声消融疗法在子宫黏膜下肌瘤治疗中的疗效分析及护理评价	汤艳艳 (975)
重组人血管内皮抑制素联合 CT 引导下经皮穿刺微波消融术对非小细胞肺癌晚期合并 COPD 患者肺功能的影响	陈书信 (977)
颅内动脉瘤的急诊手术治疗分析	靳晓亮 (979)
基于马斯洛需要层次理论的综合护理对结核性脑膜炎患者护理满意度及不良反应的影响	马繁华 (981)
品管圈护理管理对胃癌术后患者治疗依从性及生活质量的影响	王琳琳 (983)
针对性全程护理干预对肝癌患者行 CT 引导下经皮冷循环射频消融术后生活质量及护理满意度的影响	杨莹 (985)
CT 引导下肿瘤组织间 ¹²⁵ I 粒子植入术联合乌鸡白凤丸对卵巢癌术后复发患者中位生存期及毒副作用的影响	周辉 (987)
术前弥散张量成像检查联合术中超声引导下定位对脑深部胶质瘤患者术式选择的影响	邢云飞 (989)
超脉冲二氧化碳点阵激光联合果酸疗法对凹陷性痤疮瘢痕患者 ECCA 评分及不良反应发生率的影响	丰金德 (991)
微创电视胸腔镜下纵膈切除术对纵膈肿瘤患者术后疼痛程度改善及生活质量的影响	梁卫民 (993)
依达拉奉联合 rt-PA 时间窗内静脉溶栓在急性脑梗死中的应用价值	杨新丽 (995)
早期醒脑开窍针法联合康复治疗对高血压脑出血患者 CT 引导下微创血肿穿刺引流术后 NIHSS 评分及生活质量的影响	朱欣芳 (998)
综合性护理干预对膀胱癌术后患者 DWI 复查依从性的影响	潘志英 (1000)
健康宣教在复发性卵巢癌患者 CT 引导 ¹²⁵ I 粒子植入术围手术期中的应用观察	梁忠红 (1002)
心电图联合血清 CK、cTnT 水平监测在肺炎患儿病情评估中的应用价值	陈小改 (1004)
右美托咪定在臂丛神经阻滞麻醉中的应用观察	李志金 (1006)
丙戊酸钠与咪达唑仑治疗小儿癫痫持续状态的效果及安全性探讨	赵继民 (1008)
奥曲肽联合奥美拉唑治疗肝炎后肝硬化并上消化道出血的临床观察	党海燕 (1010)
10 例肺霍奇金淋巴瘤误诊误治原因分析	郭亚利 (1012)
心理疏导联合产程护理对瘢痕子宫再妊娠孕产妇阴道分娩成功率及产程时间的影响	雷巧玲 (1014)
前馈控制性综合干预对重型颅脑损伤术后行经外周静脉穿刺置入中心静脉导管置管患者非计划性拔管发生率的影响	雷世芳 (1016)
CDFI 对肠套叠患儿诊断效能的影响	李凤丽 (1018)
冰袋持续冷敷联合踝关节固定制动在早期急性踝关节扭伤患者中的应用效果观察	李良 (1019)
言语唤醒联合细节护理干预对急性阑尾炎患者全麻苏醒期躁动发生率及护理满意度的影响	李艳 (1021)
穴位注射鼠神经生长因子联合摄食训练治疗 36 例中风后吞咽困难患者的临床研究	李翼 (1023)
护士分层级管理模式对精神科护理工作质量及患者人身安全的影响	李志红 (1025)
艾塞那肽联合二甲双胍对肥胖 2 型糖尿病患者血糖控制及体质指数变化的影响	刘成功 (1027)
综合护理干预对妊娠期肝内胆汁淤积症患者生活质量及妊娠结局的影响	吕树芹 (1029)
临床护理路径对胎膜早破孕产妇经阴道分娩后母婴并发症发生率及康复进程的影响	马建敏 (1031)
利多卡因联合蒙脱石散对口腔溃疡患儿症状改善及生活质量的影响	彭源 (1032)
优质护理干预对食管胃底静脉曲张出血患者行内镜下套扎联合聚桂醇注射治疗后生活质量及护理满意度的影响	中国园 (1034)
环孢素 A 联合十一酸睾酮对再生障碍性贫血患者疗效及血清 sVCAM-1 水平变化的影响	宋春鸽 (1036)
经腹腔镜胆囊切除术对急性胆囊炎患者术后胃肠功能恢复及切口感染发生率的影响	孙民献 (1038)
WB-DWI 联合核素骨显像对乳腺癌骨转移患者阳性检出率的影响	王梅芳 (1040)
分阶段护理干预对闭合性跟腱断裂术后患者疼痛程度改善及康复进程的影响	王巧 (1042)
个体化干预模式对甲状腺癌术后患者自我效能及生活质量的影响	王彦 (1044)
血清应答因子及血管内皮生长因子受体 2 在胃癌组织中的表达及其临床意义	孙新超 (1046)
健康宣教及心理干预对乳腺增生术后患者负性心理状况及生活质量的影响	汪梅 (1048)
银离子辅料与造口护肤粉联合营养干预在乳腺癌术后难愈性切口患者中的应用观察	王芳 (1050)
鼻内镜下腺样体切除联合显微镜下鼓膜置管术对分泌性中耳炎患者术后语频区气导平均听阈及预后复发率的影响	王慧敏 (1052)
肺表面活性物质联合鼻塞持续气道正压呼吸对呼吸窘迫综合征新生儿动脉血气指标改善及不良反应的影响	王莉萍 (1054)
多发性骨瘤患者免疫表型特征分析	郭冬芳, 张爱荣, 钟亚平, 等 (1056)
产后访视及心理调节对产后抑郁、焦虑症的干预效果评价	田芝红 (1059)
双侧开颅去骨瓣减压术对冲性重型颅脑损伤患者术后颅内压变化及并发症的影响	余增玉 (1061)
瑞芬太尼复合丙泊酚靶控输注麻醉对子宫肌瘤患者腹腔镜手术中血流动力学及术后疼痛程度的影响	张晓玉 (1063)
喉罩全麻复合神经阻滞麻醉对高龄股骨颈骨折患者髋关节置换术中血流动力学的影响	申常青 (1065)
36 例产后出血患者改良子宫压迫缝合联合子宫峡部环形捆扎术的疗效及安全性分析	姜韶辉 (1067)
更正	(801)

MODERN MEDICAL IMAGEOLOGY

Volume 27 Number 3 Jun. 2018

Contents Original Article with English Abstract

Clinical Evaluation of the Difference Between the Neurinoma and Neurofibroma with the High Frenquency Color Doppler Ultrasonography	Luo lu, Chen Dingzhang, Luo Wen, et al(702)
Radiologic Features and Clinical Significance of the Posterior Bridge of Atlas	Ou Haining, Huang Zhiming, Liu Xianghua, et al(705)
Evaluation of Prognosis in Patients with Stable Angina Pectoris After PIC with 64 - slice Spiral CT	Wen Kangyan, Chen Zhong, Nie Yuefu(707)
Clinical Value of Transvaginal Ultrasound and Abdominal B Ultrasonography in Diagnosis of Ectopic Pregnancy ...	Hu Yanfang(710)
The Value of CT in Differential Diagnosis of Colon Cancer and Recurrence of Colon Cancer After Operation	Lin Yucheng, Wang Hao, Cao Shilin, et al(713)
CT and MRI Findings and Misdiagnosis of Fallopian Tube Effusion ...	Long Xiaowu, Zhuang Weixiong, Huang Yunfei, et al(716)
Application Value of Multi Slice Spiral CT Postprocessing Technique in Acute Appendicitis	Chen Xin, Zhou Liping(720)
Application of PDCA Cyclemethod In Shortening Preoperative Waiting Time of Eye Surgery Patients	Tang Ruqing, Li Dehua, Li Gonghui, et al(722)
Application of 16 - slice Spiral CT Plain Scan and 3D Reconstruction to Diagnose CT Signs and Clinical Value of Acute Appendicitis	Zeng Wanwen, Xia Jianzhang, Yang Qisong, et al(725)
Prenatal Sonographic Diagnosis Skills and Significance of Aberrant Right Subclavin Artery, A Report of 46cases	Wang Ronghua, Lin Jianzhai, Chen Jinchai, et al(727)
Comparative Analysis of CT Images of Glass Nodules in Different Lung Invasion	Huang Zuanming, Xie Hanqing, Wang Kaifu, et al(731)
The Value of Magnetic Resonance Cholangiopancreatography Combined with Enhanced CT in The Differential Diagnosis of Benign and Malignant Biliary Strictures	Gong Min, Qiu Guohua, Liang Feihu(734)
Diagnosis and Differential of Small Intestinal Lymphoma and Small Intestinal Stromal Tumors with 128 Slice Spiral CT	Sun Fuxi(739)
MR Analysis and Clinical Significance of Ovarian Solid Ovarian Thecoma ...	Wang Junsheng, Jin Xinan, Yang Xinggui, et al(743)
Value of Cardiac Ultrasound Parameters in the Diagnosis of Chronic Heart Failure	Hou Suyun, Cui Kefei, Li Lijin, et al(748)
Study on the Influencing Factors of Neonatal Necrotizing Enterocolitis	Liu Yulu (750)
Explore the Clinical Curative Effect of Mucosolvan Aerosol Inhalation in Neonatal Pneumonia	Xu Shihao(752)
Effect of Tongxinluo Capsule Combined with Simvastatin on Inflammatory Factors in Patients with Coronary Heart Disease and Unstable Angina Pectoris	Liu Zichang(755)

现代医用影像学

XIANDAI YIYONG YINGXIANGXUE
MODERN MEDICAL IMAGEOLOGY

ISSN1006—7035
CN61 - 1289/R

双月刊

(1992年10月创刊)

主编 窦克非

副主编 宋张骏

主管：陕西省卫生厅
主办：陕西省肿瘤防治研究所 陕西省肿瘤医院
《现代医用影像学》杂志社
编辑出版：《现代医用影像学》编辑部
发行：国内外公开发行
国内总发行：陕西省邮政报刊发行局
邮发代号：52-147
国外总发行：中国国际图书贸易总公司 BM6850
订阅处：全国各地邮电局(所)
广告许可证：陕工商广字01—128号
地址：西安市南二环路西段祥和花园
邮政编码：710068
电话：(029)85225982 85456033
印刷：西安创维印务有限公司

2018年6月28日出版 每期9.80元 邮发代号：52—147

中国首部系列教学录像

《正确的 CT 诊断与 CT 片判读》



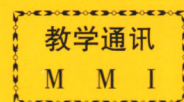

主讲人 徐家兴 姜宗衡 李铁一 曹丹庆 李松年 张忠嘉

第一部分 《CT 的现状与发展》 (1 盒)

第二部分《颅脑 CT 诊断与 CT 片判读》 (11 盒)

1. 颅脑 CT 正常解剖
2. CT 在颅脑疾病方面的应用
3. 颅脑外伤的 CT 诊断
4. 脑内血肿的 CT 表现
5. 脑膜瘤 CT 表现的分析
6. 垂体腺瘤 CT 诊断的探讨
7. 脑转移瘤的 CT 诊断
8. 听神经瘤的放谢诊断
9. 颅内低密度占位性病变的鉴别诊断
10. 脑囊虫病 CT 影像的分析

第三部分《胸部 CT 诊断与 CT 片判读》 (9 盒)

1. 胸部疾病影像分析
2. 肿块影像
3. 弥漫性肺间质性病变
4. 肺段及肺叶实性影像
5. 空洞及空腔影像
6. 纵隔肿块
7. 胸腔病变
8. 胸膜病变

第四部分《腹部(含盆腔)CT 诊断与 CT 片判读》 (17 盒)

1. 腹盆部 CT 检查技术及诊断原则
2. 腹盆部 CT 正常解剖
3. 肝脏常见疾病的 CT 检查
4. 胆囊及胆道常见疾病的 CT 检查
5. 胰腺常见疾病的 CT 检查
6. 脾脏常见疾病的 CT 检查
7. 肾肿瘤的影像学诊断
8. 肾上腺疾患的 CT 诊断
9. 消化管常见疾病的 CT 检查
10. 输尿管常见疾病的 CT 检查
11. 膀胱常见疾病的 CT 检查
12. 男性生殖系常见疾病的 CT 检查
13. 女性生殖系常见疾病的 CT 检查
14. 腹盆部非脏器源病变的 CT 检查

此教学录像由中国医药科技出版社出版, 选用优质录像带,
全套共 38 盘, 欢迎各医院及各级医疗单位选购!

西北特约经销处: 西安市亚光放射技术有限公司 地址: 西安市南二环路西段祥和花园
电话: (029)85225982 85219414 邮政编码: 710068