

中国学术期刊综合评价数据库来源期刊



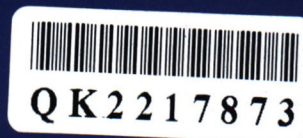

现代医用影像学

XIANDAI YIYONG YINGXIANGXUE

MODERN
MEDICAL
IMAGEOLOGY



中国期刊网全文数据库收录期刊
中国学术期刊数据库收录期刊

ISSN 1006-7035



2022年3月
第31卷 第3期

3

陕西省肿瘤防治研究所 陕西省肿瘤医院 主办

现代医用影像学

XIANDAI YIYONG YINGXIANGXUE

2022年 第31卷 第3期 (总第199期)

目次

论 著

- 新型 DR 数字化分析方法在骨质疏松研究中的应用 刘旭良, 梁映渝, 周元敏, 等(397)
- RevolutionCT 在心肌桥 - 壁冠状动脉及左心室功能测定的临床应用价值 褚千琨, 高德宏, 张铭金, 等(402)
- 磁共振成像对创伤性臂丛神经损伤的诊断价值 姚瑞鑫, 郭会利, 张斌青, 等(408)
- 光谱 CT 胸腹部双下肢一站式血管扫描技术及临床应用优势及探讨 林汉平, 吴丹(413)
- MRI 在椎动脉压迫性面肌痉挛中的应用价值 戚云杰, 孙小伶, 鹿彩奎, 等(416)
- 低剂量 CT 在肺癌筛查中的价值 闫菲, 曹能(420)
- 不同 Hoehn - Yahr 分期帕金森病患者磁敏感加权成像下黑质小体 - 1 影像表现分析
..... 徐鲲, 董景敏, 张帅, 等(424)
- PETCT 与 HRCT 鉴别诊断周围型肺癌的价值比较 施彦坤, 苑克慧, 符珍敏, 等(428)
- 常规 MRI 联合 3DCE - MRV 在脑静脉窦血栓形成中的应用价值 刘祥林, 吕永革(432)
- 孤立性内脏动脉夹层的多排螺旋 CT 及后处理诊断价值 蔡丽芳, 吴爱琴, 周小青, 等(435)
- 彩色多普勒超声技术结合高频超声在肝硬化结节、微小肝癌中的诊断价值及影像特征分析 张翠花(439)
- 肺部磨玻璃结节的高分辨率 CT 征象对结节良恶性的鉴别诊断准确性探讨 丁军明, 孙毅, 丁继海(444)

短篇论著

- ¹³¹I SPECT/CT 显像对分化型甲状腺癌术后转移灶的诊断价值 杨世坚, 王梓延, 许妙瑜, 等(447)
- 卵巢透明细胞癌的磁共振影像诊断 赵丽梅, 郭俊男, 黄新发, 等(453)
- 观察低剂量 CT 迭代重建技术在早期肺癌筛查中的应用分析 黄伟峰, 陈鑫艺(456)
- MRI 及多层螺旋 CT 检查在早期腔隙性脑梗塞诊断中的价值对比 黄汝军, 黄建军, 王忠良, 等(459)
- 多层螺旋 CT 在前纵隔占位性病变诊断中的应用及影像学表现研究 赵志刚(463)
- 在结直肠癌诊断中采用多层螺旋 CT 的准确度及价值研究 庞惠荧, 林俊杰(466)
- MSCT 轴位扫描及 VR、MPR、MIP 后处理重建技术在腕关节复杂损伤诊断中的应用价值
..... 骆玉辉, 冯均良, 钟静雯, 等(469)
- CT 与 MRI 诊断膝半月板和关节软骨损伤的临床价值 刘华炳(473)
- 多层螺旋 CT 三维重建后处理对鉴别诊断恶性肿瘤和肿瘤样病变中的临床意义研究 陈秀凤, 卜庆丰, 张杰(476)
- 磁共振弥散加权成像联合磁共振血管成像在急性脑梗死患者诊断中应用研究 杨桂林, 张效杰, 余光权, 等(479)
- B 超以及磁共振成像检查方法在甲状腺相关性眼病患者诊断中的应用价值 张学勤, 曹伟(482)
- 肺动脉栓塞诊断中 64 排螺旋 CT 肺动脉成像的应用及临床意义分析 吴孝林(485)
- 螺旋 CT 测定图像对应后处理在阑尾炎诊断中的临床意义 陈晓宇, 张勇, 陆秋怡(489)

CT 灌注成像结合动态增强在良恶性肺结节鉴别诊断中的价值观察	廖云鸿, 刘书田(492)
多层螺旋 CTA 在肝脏介入治疗患者术后随访中的指导价值分析	吴金棉, 梁炎辉, 陈大娟(495)
探讨 64 层螺旋 CT 在肺部创伤诊断中的临床应用价值分析	胡创武(498)
增强 MRI 和超声造影在肝细胞癌 TACE 术后评估疗效的价值对比	李涌涛, 冯伟坚(501)
GE256 排 CT 多模态成像对急性缺血性脑卒中的应用及临床价值	吴遵富(505)
磁共振成像对胎儿颅脑疾病产前诊断的价值	陈德敏(508)
磁共振成像对膝骨关节损伤患者的诊断效果及检出率分析	赵克强(511)
钙化型乳腺癌的乳腺钼靶 X 线的诊断价值观察	谢美华, 马小敏, 陈春华, 等(513)
个性化扫描方案应用于肺动脉 CT 血管造影扫描中的价值分析	王素丽, 孙莉薇, 刘丹妮, 等(516)

超声诊断

孕早期彩色多普勒超声检查联合母体血清 Prog、Dil - HCG 水平检测在诊断胚胎凋萎的价值	周丽敏(520)
乳腺超声及超声引导粗针穿刺活检在乳腺癌诊断的价值	陈俏利, 区文财(523)
高频超声检查在乳腺肿块中的诊断应用	赵艳艳, 江文辉, 朱 帅(528)
彩色多普勒超声诊断甲状腺微小癌的临床价值研究及预后的影响	江大秀, 谭 源, 童 娅, 等(531)
心血管超声对鉴别诊断肺动脉栓塞与深静脉血栓的价值分析	杨锦淑(534)
彩超下胎儿大脑中动脉、脐动脉血流频谱在双胎妊娠中期孕妇中的检测价值	萧利霞, 杨桂兰, 吴丽萍, 等(538)
彩色多普勒超声诊断阑尾炎的临床价值研究	陆沛芬(541)
弹性成像超声应变率比值法对桥本氏甲状腺炎的诊断意义	崔慧霞, 陈金环, 吴金莲(544)
彩色多普勒超声在鉴别乳腺癌以及非哺乳期乳腺炎性肿块中的应用	邱春梅(547)
心血管疾病高危人群中颈动脉超声的评估价值分析	魏 青(550)
阵发性心房颤动诊断中心脏彩色多普勒超声的应用及灵敏度、特异度研究	王 涛(553)
彩超测定前列腺增生患者残余尿量的准确性研究	李 新, 周 丹(556)
下肢血管超声对糖尿病足发生及预后的预测价值	吴丽彬, 胡梅兰(560)
超声弹性成像和 BI - RADS 分类诊断乳腺实性结节的对比分析	许秀英, 李小燕(563)
高频彩超对甲状腺乳头状癌的诊断及准确性与价值研究	叶一使, 张伟丽, 陈淑秀(567)
超声造影在胆囊肿瘤诊断及鉴别诊断中的效果和确诊率分析	唐红艳, 陈 斌(571)
甲状腺结节钙化在超声诊断甲状腺癌中的应用有效性评价	吐尔逊纳依·纳孜尔(574)

介入治疗

Embosphere 微球联合平阳霉素碘化油乳剂经肝动脉栓塞治疗肝血管瘤的应用价值	宾开扬, 周 静, 邱雨霖(577)
超声引导下针刀治疗屈指肌狭窄性腱鞘炎的临床研究	蒋喜文, 周 龙(581)
腔内修复治疗高龄腹主动脉瘤患者的疗效及其预后分析	邱国时, 王小庆, 谢思新(585)

专题讨论

小探头超声内镜在结直肠息肉治疗方式选择中的应用价值	吴柳拉, 詹致远, 张文文, 等(588)
便携式超声引导在动静脉内瘘穿刺困难患者中的应用	程 颖, 洪 滔, 张丽华, 等(591)

MODERN MEDICAL IMAGEOLOGY

Volume 31 Number 3 March 2022

Contents Original Article with English Abstract

- Application of DR Digital Analysis Method in Osteoporosis Research Liu Xuliang, Liang Yingyu, Zhou Yuanmin, et al(397)
- Clinical Value of Revolution CT in the Measurement of Myocardial Bridge Mural Coronary Artery and Left Ventricular Function
..... Chu Qiankun, Gao Dehong, Zhang Mingjin, et al(402)
- Diagnostic Value of Magnetic Resonance Imaging in Traumatic Brachial Plexus Injury
..... Yao Ruixin, Guo Huili, Zhang Binqing, et al(408)
- Spectral CT One-stop Angiography Technique of Chest and Abdomen and Lower Limbs and Its Advantages in Clinical Application
..... Lin Hanping, Wu Dan(413)
- The Application Value of MRI in Vertebral Artery Compression Facial Spasm Qi Yunjie, Sun Xiaoling, Lu Cailuan, et al(416)
- The Diagnostic Value of Low-dose Multislice Helical CT in Novel Coronavirus Pneumonia Yan Fei, Cao Neng(420)
- Analysis of Substantia Nigra Body-1 Imaging in Patients with Parkinson's Disease at Different Hoehn Yahr Stages
..... Xu Kun, Dong Jingmin, Zhang Shuai, et al(424)
- Value Comparison of PETCT and HRCT in Differential Diagnosis of Peripheral Lung Cancer
..... Shi Yankun, Yuan Kehui, Fu Zhenmin, et al(428)
- The Application Value of Conventional MRI Combined with 3DCE-MRV in Cerebral Venous Sinus Thrombosis
..... Liu Xianglin, Lv Yongge(432)
- The value of multiple spiral CT and postprocessing in the diagnosis of isolated splanchnic artery dissection
..... Cai Lifang, Wu Aiqin, Zhou Xiaoqing, et al(435)
- The Diagnostic Value and Image Characteristics of Color Doppler Ultrasound in Cirrhotic Nodules and Micro-hepatocellular Carcinoma
..... Zhang Cuihua(439)
- Study on the Accuracy of High-resolution CT Signs of Ground-glass Pulmonary Nodules in the Differential Diagnosis of Benign and
Malignant Nodules Ding Junming, Sun Yi, Ding Jihai(444)
- The Value of ¹³¹I SPECT/CT Imaging in the Diagnosis of Metastases of Differentiated Thyroid Carcinoma
..... Yang Shijian, Wang Ziyang, Xu Miaoyu, et al(447)
- Study on the Accuracy of Color Doppler Ultrasound in Measuring Residual Urine Volume in Patients with Benign Prostatic Hyperplasia
..... Li Xin, Zhou Dan(556)
- Application Value of Embosphere Microspheres Combined with Pingyangmycin Iodized Oil Emulsion in the Treatment of Hepatic
Hemangioma Through Hepatic Artery Embolization Bin Kaiyang, Zhou Jing, Qiu Yulin(577)

现代医用影像学

XIANDAI YIYONG YINGXIANGXUE
MODERN MEDICAL IMAGEOLOGY

ISSN1006—7035
CN61—1289/R

(1992年10月创刊)

主 编 杨广夫 邢海凤
副主编 宋张骏

主 管：陕西省卫生健康委员会
主 办：陕西省肿瘤防治研究所 陕西省肿瘤医院
《现代医用影像学》杂志社
编辑出版：《现代医用影像学》编辑部
发 行：国内外公开发行
国内总发行：陕西省邮政报刊发行局
邮发代号：52—147
国外总发行：中国国际图书贸易总公司 BM6850
订 阅 处：全国各地邮电局(所)
广告许可证：陕工商广字01—128号
地 址：西安市南二环路西段祥和花园
邮 政 编 码：710068
电 话：(029)85225982 85456033
印 刷：西安创维印务有限公司
版 面 设 计：西安现代医用版面设计有限公司

2022年3月15日出版 每期9.80元 邮发代号：52—147

✓
现代医用影像学

MODERN MEDICAL IMAGEOLOGY

刊号: $\frac{\text{ISSN1006—7035}}{\text{CN61—1289/R}}$

邮发代号: 52—147