

◎ 中国科技论文统计源期刊(中国科技核心期刊)

ISSN 1005-8001

CN 44-1391/R

影像诊断与介入放射学

YINGXIANG ZHENDUAN YU JIERU FANGSHEXUE

Diagnostic Imaging & Interventional Radiology

Volume 21 Number 4

2012

2012年8月第4期
第21卷

4



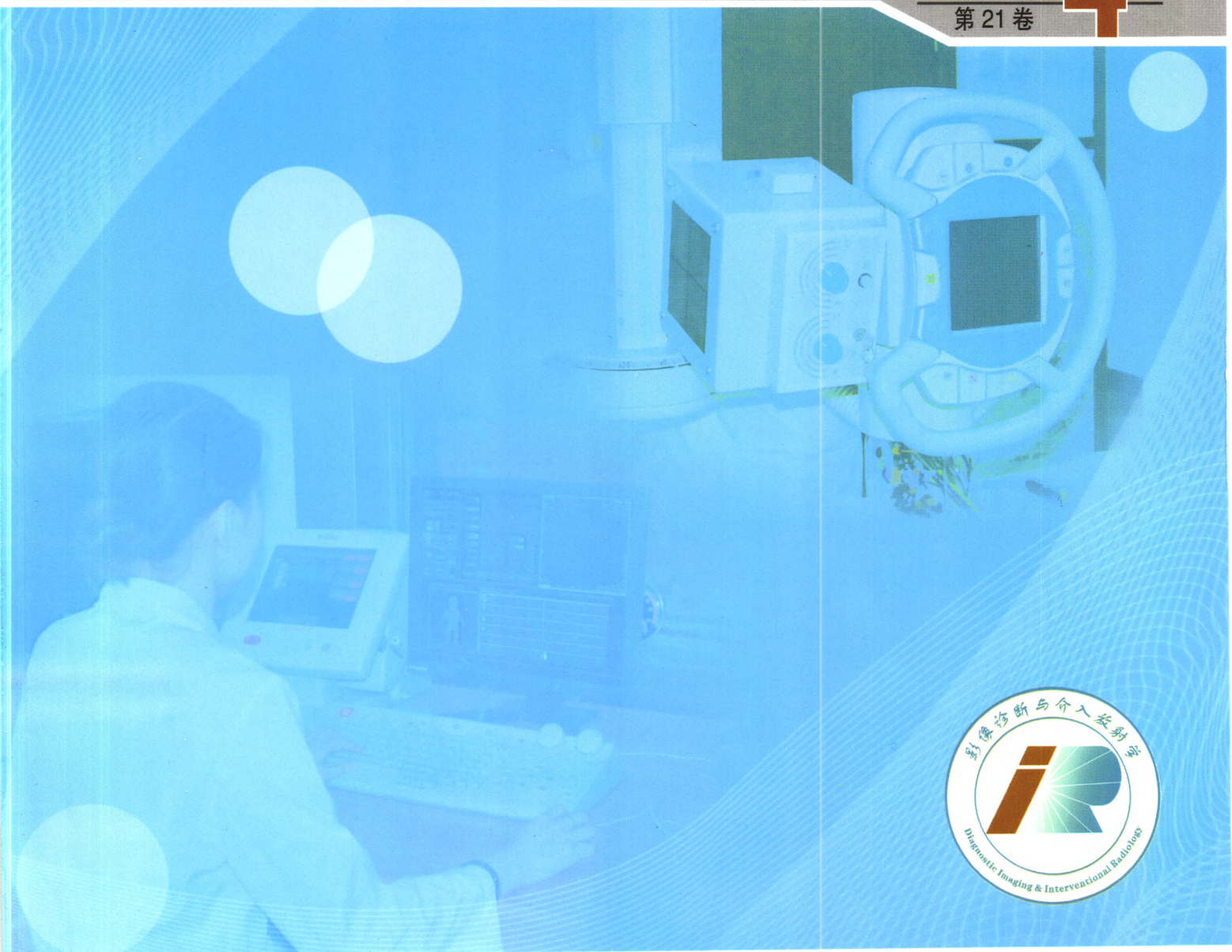

ISSN 1005-8001



9 771005 13914

中华人民共和国教育部 主管
中山大学 主办

影像诊断与介入放射学

DIAGNOSTIC IMAGING & INTERVENTIONAL RADIOLOGY

双月刊 1992年8月创刊 第21卷 第4期 2012年8月25日出版

主管

中华人民共和国教育部

主办

中山大学

协办

南方医科大学
广东省人民医院

编辑出版

影像诊断与介入放射学杂志
编辑委员会
510080, 中国广州市中山二路58号
电话: (020)87331859
传真: (020)87331859
Email: yxzdyjr@126.com
网址: http://www.yxyjr.com

总编辑

孟俊非

常务总编辑

杨建勇

编辑部主任

索建华

广告经营许可证

4401004004646号

印刷

广州中大印刷有限公司
(020-87331614)

发行

国内: 广东省报刊发行局
国外: 中国国际图书贸易总公司
(北京: 399信箱, 100044)
代号: Q1940

发行范围

国内外发行

订购

全国各地邮电局
邮发代号 46-221

邮购

影像诊断与介入放射学杂志发行部

定价

每期15元, 全年90元

中国标准连续出版物号

ISSN 1005-8001
CN 44-1391/R

本期责任编辑

肖纫梅

目次

中枢神经系统影像学

- SWI在急性缺血性脑卒中患者脑内微出血的诊断价值
..... 钱利萍 韩志江 徐霖(243)
- 3T MR灌注参数(Ktrans)和扩散参数(ADC)在不同脑肿瘤的相关关系的初步研究
..... 初建平 关键 Henry Ka-Fung Mak等(247)
- 颅内原发性淋巴瘤MRI及PET-CT表现
..... 洪桂洵 Permala Harvind 初建平等(251)
- 320排CT灌注成像时间间隔增加对缺血性脑卒中患者放射剂量的影响
..... 魏新华 江新青 吴梅等(256)
- 早产儿运动发育迟缓的磁共振扩散张量成像研究
..... 张俊成 陈艳娟 赵相胜等(260)

头颈部影像学

- 腮腺腺淋巴瘤的临床、病理及CT表现 梁长华 郑红伟 杨瑞民等(264)

骨骼肌肉影像学

- 膝关节骨性关节炎患者下肢扭转角度CT评价的临床价值
..... 臧越 吴舰 孙铁铮(268)

介入放射学

- 用PVA、弹簧圈栓塞治疗大咯血的临床疗效
..... 刘江泽 魏菟 黄原义等(274)
- 国产药物洗脱支架联合替罗非班治疗急性心肌梗死近中期疗效的临床观察
..... 石兵 王超群 陈宋璋等(277)
- 子宫动脉化疗栓塞术在治疗胎盘植入中的临床应用
..... 叶天和 熊斌 郑传胜等(281)
- 重度出血性膀胱炎的介入治疗
..... 陈广源 陈汉威 冯惠岗等(284)

腹部影像学

- 胆管错构瘤的CT表现(附5例报告) 云香 沈冰奇(288)
- 穿孔性阑尾炎的临床表现及CT表现 程佑 邓大益 詹志刚(291)

超声影像学

- 临床评分与超声检查评估儿童急性阑尾炎的价值
..... 陈湘 周路遥 孙健等(295)
- 原发性甲状腺淋巴瘤的超声表现 刘丽 谢晓燕 刘广健等(299)

经验介绍

- Lung Care软件在肺结节检出中的应用 王焱青 徐长青 韩本谊(302)
- 儿童疝的直接数字化X线成像分析 张成仁 李丽芬 吕正旺(304)
- 螺旋CT的日常使用保养对延长CT球管寿命的体会
..... 粟周海 罗庆岗 胡敬仙等(306)

病例报道

- 肝脏原发性腺鳞癌一例 王焕军 郭燕 周旭辉(308)

影像学苑

- 侧脑室肿瘤的MR诊断与临床病理 伍玲 杨智云 郑可国(310)

影像医学英语阅读

- 关键 邓盛文(315)

- 《影像诊断与介入放射学》20周年记 (317)

- 信息窗 (246、254、267、280、287、294)

DIAGNOSTIC IMAGING & INTERVENTIONAL RADIOLOGY

Bimonthly Established in August 1992 Volume 21, Number 4 August 25, 2012

Responsible Institution

Ministry of Education of the People's
Republic of China

Sponsor

Sun Yat-sen University

Published-association with

Southern Medical University
The Guangdong Provincial
People's Hospital

Editorial

Editorial Board of Journal of
Diagnostic Imaging &
Interventional Radiology
58, Zhongshan Rd II, Guangzhou, 510080
P.R. China
Tel: (020) 87331859
Fax: (020) 87331859
E-mail: yxzyjr@126.com
http://www.yxzyjr.com

Editor-in-Chief

MENG Quanfei

Executive editor-in-Chief

YANG Jianyong

Managing Director

SUO Jianhua

Printing

Guangzhou Zhongda Printing Co., Ltd.

Overseas Distributer

China International Book
Trading Corporation
P.O. Box 399 Beijing, China
Code No. Q1940

Mail-Order

Publishing and Circulation Section,
Publishing House, Journal of
Diagnostic Imaging & Interventional
Radiology

CSSN

ISSN 1005-8001
CN 44-1391/R

Contents of Original Articles with English Abstract

- Diagnostic value of SWI for cerebral microbleed in acute ischemic stroke** (243)
QIAN Li-ping, HAN Zhi-jiang, XU Ben
- Pilot study on the correlation between 3-T MR perfusion and diffusion in brain tumors** (247)
CHU Jian-ping, GUAN Jian, Henry Ka-Fung Mak, et al
- MRI and F18-FDG PET-CT features of intracranial primary lymphoma** (251)
HONG Gui-xun, Permala Harvind, CHU Jian-ping, et al
- Effect of increasing the time intervals of 320-row CT perfusion imaging on radiation dose to patients with ischemic stroke** (256)
WEI Xin-hua, JIANG Xin-qing, WU Mei, et al
- Diffusion tensor MR imaging of preterm infants with motor retardation** (260)
ZHANG Jun-cheng, CHEN Yan-juan, ZHAO Xiang-sheng, et al
- Imaging appearance and clinico-pathological features of adenolymphoma in parotid gland** (264)
LIANG Chang-hua, ZHENG Hong-wei, YANG Rui-min, et al
- Clinical value of computed tomography on evaluating lower extremity rotation of osteoarthritic patient** (268)
ZANG Yue, WU Jian, SUN Tie-zeng
- Efficacy of bronchial artery embolization using PVA particles or microcoil in the management of massive hemoptysis** (274)
LIU Jiang-ze, WEI Wei, HUANG Yuan-yi, et al
- Curative effect of Rapamycin-eluting stent (Nanoplus Stent) combined with Tirofiban in emergency percutaneous coronary intervention of acute myocardial infarction** (277)
SHI Bing, WANG Chao-qun, CHEN Song-zhang, et al
- Value of the uterine artery chemo-embolization in the treatment of placenta accreta** (281)
YE Tian-he, XIONG Bin, ZHENG Chuan-sheng, et al
- Bilateral internal iliac artery embolization in the treatment of severe hemorrhagic cystitis** (284)
CHEN Guang-yuan, CHEN Han-wei, FENG Hui-gang, et al
- CT features of biliary hamartoma (report of 5 cases)** (288)
YUN Xiang, SHEN Bing-qi
- Clinical and CT features of acute perforated appendicitis** (291)
CHENG You, DENG Da-yi, ZHAN Zhi-gang
- Comparison between clinical score and ultrasonography in pediatric appendicitis** (295)
CHEN Xiang, ZHOU Lu-yao, SUN Jian, et al
- Ultrasonographic features of primary thyroid lymphoma** (299)
LIU Li, XIE Xiao-yan, LIU Guang-jian, et al