

中国科技核心期刊

中国科技论文统计源期刊

ISSN 1672-5131

中国学术期刊综合评价数据库来源期刊 《中国核心期刊数据库》收录期刊

CN44-1592/R

《中文生物医学期刊文献数据库》收录期刊 《中国生物医学期刊引文数据库》收录期刊

中国CT和MRI杂志[®]

ZHONGGUO CT HE MRI ZA ZHI

CHINESE JOURNAL OF CT AND MRI



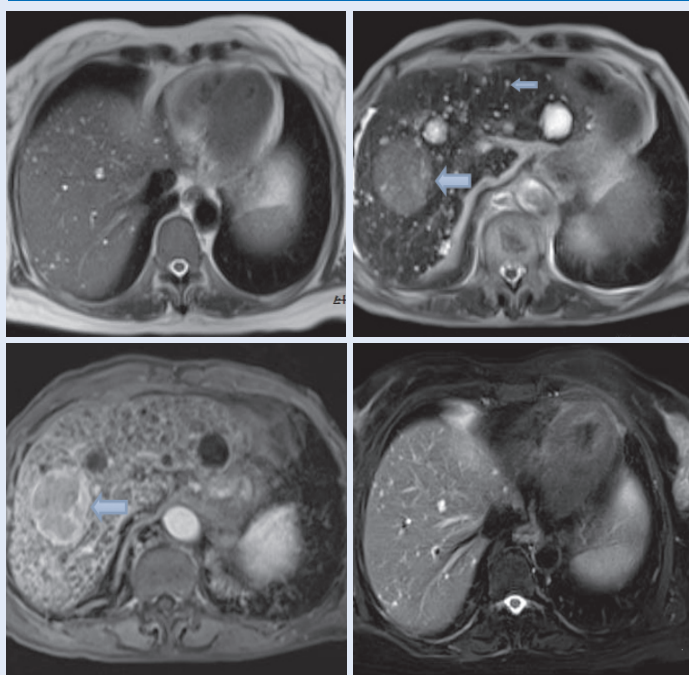

- 1 MRI评估脑萎缩个体发生阿尔茨海默氏症的风险
- 4 脑弥漫性轴索损伤的临床特征和MRI、CT诊断(附47例分析)
- 8 中短期鼻咽癌放疗随访中磁共振扩散加权成像的应用价值
- 10 对比分析MRI和CT技术对鼻咽癌T分期的影响
- 12 鼻咽癌转移性淋巴结化放疗疗效应用DWI监测价值分析*
- 16 64排螺旋CT对症状性颈动脉狭窄的临床诊断价值研究*
- 19 多层螺旋CT和选择性冠状动脉造影诊断冠心病的随机对照研究*
- 22 多排CT对小儿支气管内异物的诊断价值*
- 25 局灶性机化性肺炎临床诊断中螺旋CT的应用价值及与周围型肺癌的鉴别



ISSN 1672-5131



CHINESE JOURNAL OF CT AND MRI
JUN 2015 VOL.13 第六期
总第六十八期

2015年6月1日

第13卷 第6期 (总第68期)

主 管

中华人民共和国教育部

主 办

北京大学深圳临床医学院

518036, 深圳市福田区莲花路1120号

北京大学第一医院

协 办

中华医学会放射学分会磁共振学组

深圳市医信文化投资有限公司

518000, 深圳福田区福华一路国际商会大厦1902号

编 辑

中国CT和MRI杂志编辑委员会

518000, 深圳福田区福华一路国际商会大厦1902号

顾 问

刘玉清 周康荣 祁 吉 蒋学祥

总编辑

王成林

副总编辑

郭启勇 李坤成 滕皋军 高 宏

贾文霄 卢光明 王霄英

社 长

王成林

副社长

周增希 何少锋

出 版

中国CT和MRI杂志社

518000, 深圳福田区福华一路国际商会大厦1902号

电话: (0755) 83695203; 83695204; 13510331556

传真: (0755) 83695203

E-mail: ctmri@vip.163.com

广告代理

深圳医信文化投资有限公司

518000, 深圳福田区福华一路国际商会大厦1902号

电话: (0755) 83695203; 83695204; 13510331556

传真: (0755) 83695203

广告经营许可证

440300200009

印 刷

深圳市裕华昌印刷有限公司

发 行

国内:深圳报刊发行局

国外:中国国际图书贸易总公司

(北京399信箱, 100044) 代号C8175

发行范围

国内外发行

订 购

全国各地邮电局

邮发代号:46-276

邮 购

中国CT和MRI杂志社出版发行部

518000, 深圳福田区福华一路国际商会大厦1902号

电话: (0755) 83695203; 83695204; 13510331556

传真: (0755) 83695203

E-mail: ctmri@vip.163.com

定 价

每期16元, 全年192元

国内统一连续出版物号

ISSN 1672-5131

CN 44-1592/R

版权中国CT和MRI杂志社所有

除非特别声明, 本刊刊出的所有文章不代表中国CT和MRI杂志社和本刊编委会的观点
本刊如有印装质量问题, 请向中国CT和MRI杂志社出版发行部调换

特别提示

本刊为中华放射学会磁共振学组专业期刊

论 著

MRI评估脑萎缩NL个体发生阿尔茨海默氏症的风险

..... 聂 中, 王 健 (1)

脑弥漫性轴索损伤的临床特征和MRI、CT诊断 (附47例分析)

..... 王建武, 冯学彬, 彭如臣 (4)

中短期鼻咽癌放疗随访中磁共振扩散加权成像的应用价值

..... 侯毅斌, 王忠富, 陈国硕等 (8)

对比分析MRI和CT技术对鼻咽癌T分期的影响

..... 李可珍, 林如山 (10)

鼻咽癌转移性淋巴结化放疗疗效应用DWI监测价值分析*

..... 郭志锐, 高明勇, 赵 海等 (12)

64排螺旋CT对症状性颈动脉狭窄的临床诊断价值研究*

..... 崔庆周, 郭宏强 (16)

多层螺旋CT和选择性冠状动脉造影诊断冠心病的随机对照研究*

..... 朱德强, 万志强, 刘继蓉 (19)

多排CT对小儿支气管内异物的诊断价值*

..... 冯锦兰 (22)

局灶性机化性肺炎临床诊断中螺旋CT的应用价值及与周围型肺癌的鉴别

..... 武建民 (25)

计算机辅助诊断定量分析表现为磨玻璃样结节的肺原位腺癌与非典型腺瘤样增生*

..... 矫 娜, 吴明祥, 龚静山等 (29)

CT联合MRI检查对X线初步诊断为肺癌患者的临床意义

..... 朱维俊, 田为中, 张红霞 (32)

3.0T MRI动态增强曲线半定量分型法对乳腺病变的诊断应用

..... 王文尚, 陆莹莹, 梁 波等 (35)

CT和MRI应用于乳腺肿瘤诊断的价值分析与特征表现

..... 潘 登 (38)

胆管错构瘤的CT、MRI表现

..... 冯廷越, 陈天忠, 唐建桥 (41)

肾集合管癌的多层螺旋CT诊断价值

..... 郑吟诗, 石风光, 李春荣等 (44)

腹部肾上腺外、脊柱副节瘤CT、MRI表现与病理对照分析

..... 张 军, 张 岳, 吴政光等 (47)

黄色肉芽肿性肾盂肾炎的影像学诊断与鉴别诊断

..... 李新民, 韩丹丹, 姚红霞 (51)

MR动态增强判断II期宫颈鳞癌复发的价值*

..... 郭吉敏, 朱志军, 张碧娟等 (54)

磁共振成像在先天性双角子宫畸形诊断中的价值

..... 李海梅, 丁宝枝, 桑春玉等 (58)

磁共振在诊治剖宫产子宫疤痕妊娠中的价值

..... 孟砺实, 严建春, 郑 君等 (62)

责任编辑 王成林 英文编辑 刘龙平 汪 兵 责任排版 林典芸 责任校对 邓丽娜

泌尿结石临床诊断应用不同剂量CT扫描效果观察*	黄锦炽 (65)
急性阑尾炎的多层螺旋CT诊断价值	周 智, 储毅威, 孟宝升 (68)
多层螺旋CT与腹部X线平片分组临床诊断老年肠梗阻的诊断价值	褚 鸢, 王宝爱, 坑 蓉 (71)
多层CT在诊断原发性急性肠系膜缺血中的价值	周倩静, 张 桃, 严伟弘等 (74)
螺旋CT在急性肠梗阻诊断中的应用	朱石柱, 吴俊峰, 尹振琪等 (77)
3. 0T磁共振LAVA-FLEX动态增强扫描序列对肛瘘诊断价值的研究	冷晓明, 盖荣荣, 姜胜攀等 (80)
髌骨外侧高压综合症的MRI表现与T1 ρ 序列对其诊断的意义	黄 灿, 刘振龙, 袁慧书 (84)
MRI早期动态增强斜率直方图评估骨肉瘤新辅助化疗疗效的初探*	孙美丽, 高振华, 胡晓书等 (88)
3. 0T磁共振不同成像技术对膝关节炎骨髓病变SNR和CNR对比分析*	董玉茹, 王 宏, 梁 莹等 (92)
CT与MRI诊断早期股骨头缺血坏死的多中心对比分析	侯新民, 吕仁发, 夏桂芳 (95)
磁共振对膝关节软骨损伤分级诊断的研究价值	苗宝娟, 刘广红, 娄晓宇 (98)
MRI多征象分析在膝关节前交叉韧带损伤诊断中的临床应用价值分析	廖 云, 孙仁权, 廖国栋 (101)
去金属伪影序列对胸腰椎体金属植入患者磁共振影像的影响	代自伦, 黄声丽 (104)
髂胫束及其膝关节附着处急性损伤的MRI表现*	丁爱兰, 丁长青, 王文生等 (108)
管电流自动补偿在双源CT下肢CTA降低辐射剂量的价值	薛水培, 万素珍, 沈比先等 (111)

短 篇

自发性肾动脉夹层并右肾梗塞一例	崔 凯, 张 圆, 曹 阳等 (115)
-----------------	----------------------

综 述

肺磨玻璃结节的CT分类及其与支气管-血管关系的研究进展	陈天忠, 覃文华 (117)
-----------------------------	----------------

消 息

更正说明	(46)
------	------