

中国科技核心期刊

中国科技论文统计源期刊

ISSN 1672-5131

中国学术期刊综合评价数据库来源期刊 《中国核心期刊数据库》收录期刊

CN44-1592/R

《中文生物医学期刊文献数据库》收录期刊 《中国生物医学期刊引文数据库》收录期刊

中国CT和MRI杂志[®]

ZHONGGUO CT HE MRI ZA ZHI

CHINESE JOURNAL OF CT AND MRI



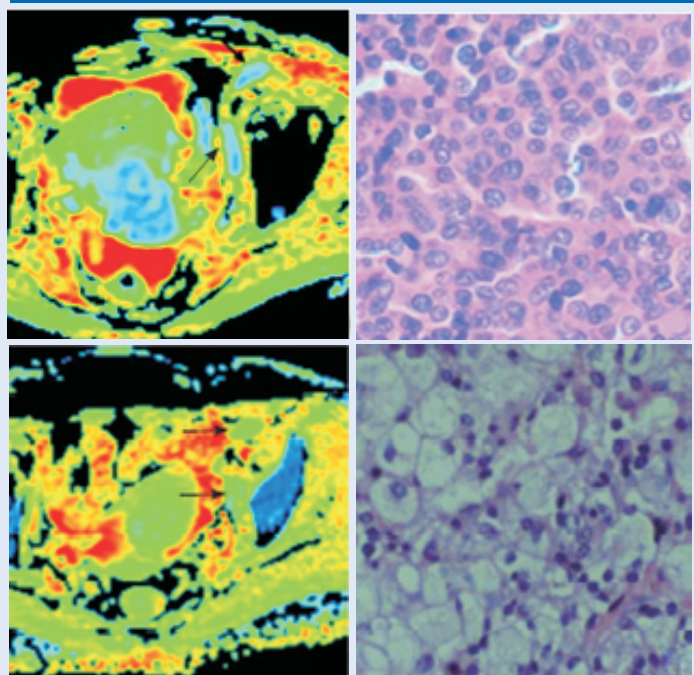

- 1 手术治疗退变性脊柱侧凸的CT影像学分析及近期疗效评价
- 3 应用PETCT确定靶点对CT引导下脊柱病变穿刺活检准确率影响分析
- 6 腰椎间盘突出症手术治疗的MRI影像学疗效评价
- 9 儿童内生软骨瘤影像学表现及其病理学特点探讨
- 13 骨原发性淋巴瘤的CT、MRI 表现及病理分析
- 17 长骨及扁骨内血管瘤的影像学特点探讨
- 22 软组织未分化多形性肉瘤的CT与MRI表现与组织病理学对照
- 26 MSCT临床应用于肌腱、韧带闭合性损伤的诊断价值分析与评价
- 29 螺旋CT二维重建及三维重建在骨关节病变中的诊断价值对比



ISSN 1672-5131



CHINESE JOURNAL OF CT AND MRI
SEPT 2015 VOL.13 第九期
总第七十一期

2015年9月1日

第13卷 第9期 (总第71期)

主 管

中华人民共和国教育部

主 办

北京大学深圳临床医学院

518036, 深圳市福田区莲花路1120号

北京大学第一医院

协 办

中华医学会放射学分会磁共振学组

深圳市医信文化投资有限公司

518028, 深圳市福田区上步中路1043号深勘大厦1809室

编 辑

中国CT和MRI杂志编辑委员会

518028, 深圳市福田区上步中路1043号深勘大厦1809室

顾 问

刘玉清 周康荣 祁 吉 蒋学祥

总编辑

王成林

副总编辑

郭启勇 李坤成 滕皋军 高 宏

贾文霄 卢光明 王霄英

社 长

王成林

副社长

周增希 何少锋

出 版

中国CT和MRI杂志社

518028, 深圳市福田区上步中路1043号深勘大厦1809室

电话: (0755) 83695203; 83695204; 13510331556

传真: (0755) 83695203

E-mail: ctmri@vip.163.com

广告代理

深圳医信文化投资有限公司

518028, 深圳市福田区上步中路1043号深勘大厦1809室

电话: (0755) 83695203; 83695204; 13510331556

传真: (0755) 83695203

广告经营许可证

440300200009

印 刷

深圳市裕华昌印刷有限公司

发 行

国内: 深圳报刊发行局

国外: 中国国际图书贸易总公司

(北京399信箱, 100044) 代号C8175

发行范围

国内外发行

订 购

全国各地邮电局

邮发代号: 46-276

邮 购

中国CT和MRI杂志社出版发行部

518028, 深圳市福田区上步中路1043号深勘大厦1809室

电话: (0755) 83695203; 83695204; 13510331556

传真: (0755) 83695203

E-mail: ctmri@vip.163.com

定 价

每期16元, 全年192元

国内统一连续出版物号

ISSN 1672-5131

CN 44-1592/R

版权中国CT和MRI杂志社所有

除非特别声明, 本刊刊出的所有文章不代表中国CT和MRI杂志社和本刊编委会的观点
本刊如有印装质量问题, 请向中国CT和MRI杂志社出版发行部调换

特别提示

本刊为中华放射学会磁共振学组专业期刊

论 著

手术治疗退变性脊柱侧凸的CT影像学分析及近期疗效评价

..... 谷晓川, 张修平, 罗贝尔等 (1)

应用PETCT确定靶点对CT引导下脊柱病变穿刺活检准确率影响分析*

..... 赵勤鹏, 张正平, 张海平等 (3)

腰椎间盘突出症手术治疗的MRI影像学疗效评价

..... 辛 欣, 刘新新 (6)

儿童内生软骨瘤影像学表现及其病理学特点探讨

..... 刘 菲, 史新乐, 赵小龙等 (9)

骨原发性淋巴瘤的CT、MRI 表现及病理分析

..... 郑红伟, 杨 瑞, 刘继伟等 (13)

长骨及扁骨内血管瘤的影像学特点探讨

..... 高晋军 (17)

软组织未分化多形性肉瘤的CT与MRI表现与组织病理学对照

..... 王建武, 冯学彬, 彭如臣 (22)

MSCT临床应用于肌腱、韧带闭合性损伤的诊断价值分析与评价

..... 徐德利, 林 浩, 陶海鹰 (26)

螺旋CT二维重建及三维重建在骨关节病变中的诊断价值对比*

..... 闫成功, 隋海晶 (29)

毛细胞粘液样型星形细胞瘤的影像学表现与临床病理学对照 (3例报道及文献复习)

..... 贾传海, 张宗军, 丁庆国等 (33)

磁敏感加权成像在出血性脑梗死中的诊断价值分析

..... 刘劲峰 (36)

CT脑灌注成像临床诊断急性脑梗死价值评价与平扫CT值差值的测量价值

..... 余 东 (39)

可逆性后部脑病综合征的CT及MRI诊断

..... 明小春, 王耀光, 李梅莲等 (42)

MRI在脑性瘫痪患儿临床中的应用价值及意义*

..... 王 佳, 周丽华, 蔡依稀 (45)

血管CTA成像技术在脑出血早期诊断及病因判断中的临床应用价值

..... 廖文彬 (48)

CTA、MRA在老年后循环缺血病因诊断中的对比分析

..... 严 震, 仇俊华 (51)

慢性阻塞性肺疾病的CT及MRI影像学的鉴定价值

..... 贺 煜 (54)

中央型肺鳞癌、小细胞肺癌CT征象与血清肿瘤标志物的关系及联合诊断的价值*

..... 努尔兰, 余莹莹, 韩文广等 (57)

尿病并发肺结核CT表现分析

..... 张 鑫, 林吉征, 李 峰等 (62)

责任编辑 王成林 英文编辑 刘龙平 张嘉瑜 责任排版 林典芸 责任校对 邓丽娜

胸段食管癌淋巴结转移的螺旋CT诊断价值	顾 勤 (65)
CT引导下植入 ¹²⁵ I放射粒子治疗纵隔淋巴结转移瘤的临床应用	左太阳, 张忠涛, 张 楠等 (68)
早期乳腺癌MRI弥散加权成像与Ki-67表达的相关性研究*	罗云辉, 王艳萍, 李淑明等 (72)
研究MRI在诊断小乳腺癌的临床价值	黄继康 (75)
轻度脂肪肝的MRI化学移位影像学研究	杨 宇, 周智慧, 李 平 (78)
磁共振弥散加权成像对慢性乙型肝炎肝纤维化程度和炎症活动度的评价	宋黎涛 (81)
64层螺旋CT对肝癌及肝脏局灶性结节增生的鉴别效果	黄 莹, 李嘉家, 黄艺峰等 (84)
肝细胞腺瘤的MRI诊断价值	郭文伟, 马洪宇, 顾志强 (87)
胰腺实性假乳头状瘤的CT表现	钟 熹, 汤日杰, 李建生等 (90)
子宫内膜癌的CT与MRI诊断价值研究	曾 茗, 张海燕, 宋 鹏 (93)
MR不同序列在子宫内膜癌盆腔淋巴结中的检出准确性、特异度对比	梁瑞金, 江桂华, 张玉忠等 (96)
胃间质瘤的CT诊断及危险度的分析	韦永春 (99)
64层螺旋CT对消化道穿孔部位的诊断价值	张旭辉, 陈晓荣, 张珊珊 (103)
MR动态增强扫描在上腹部疾病诊断的应用价值	张祖彦, 刘小如, 郭加权 (106)
呼吸训练对消化道恶性肿瘤MRI图像质量的影响	郝秀莉 (110)
MRI与常规超声诊断胎儿常见畸形的随机多中心对比分析	张少丹, 陈 薇 (113)
神经内分泌肿瘤的影像学诊断	江少凡, 刘元芬 (116)

短 篇

鼻腔鼻窦畸胎瘤肉瘤1例	瞿宜村, 付丽媛, 曾德华等 (118)
-------------	----------------------